



**FACULTAD DE MEDICINA – UNIVERSIDAD DE CONCEPCION**

---

## **PATOLOGIA GENERAL**

# **Casos clínico patológicos** **ALTERACIONES NO NEOPLASICAS** **DEL CRECIMIENTO CELULAR**

# CASO 1

- Mujer de 44 años, consulta por metrorragia.
- Relata ciclos menstruales irregulares los últimos meses.
- Ecografía muestra endometrio irregularmente engrosado.
- Se practica histerectomía. Se presenta aspecto macro y microscópico.



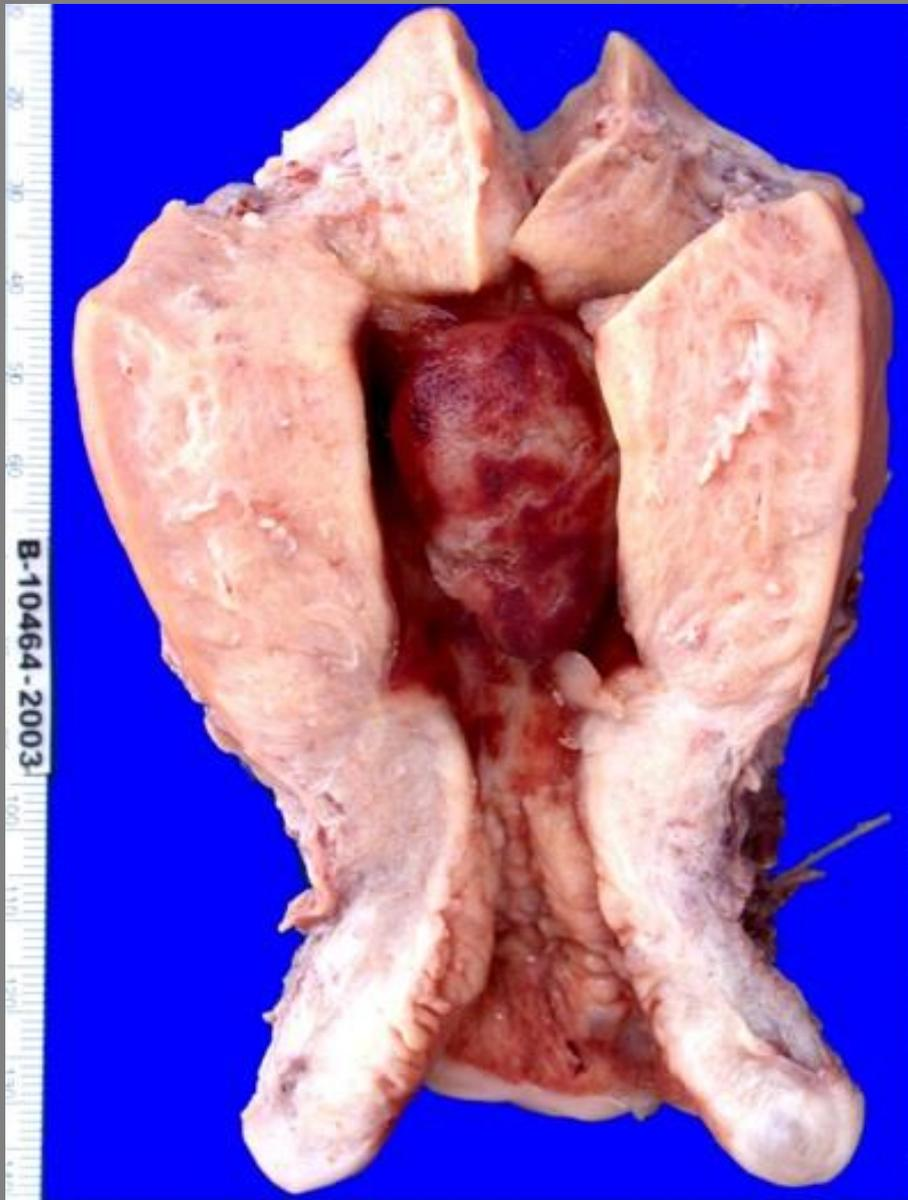

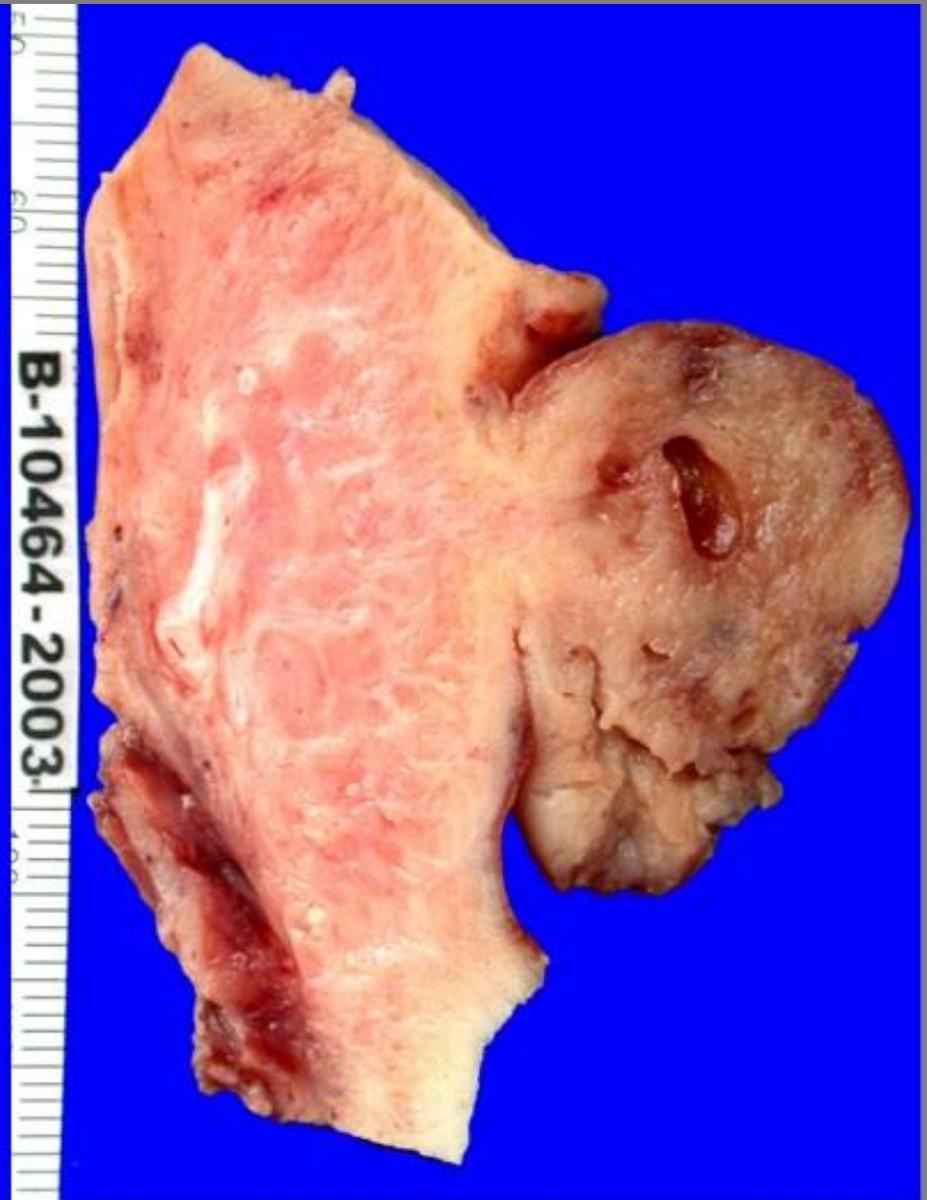

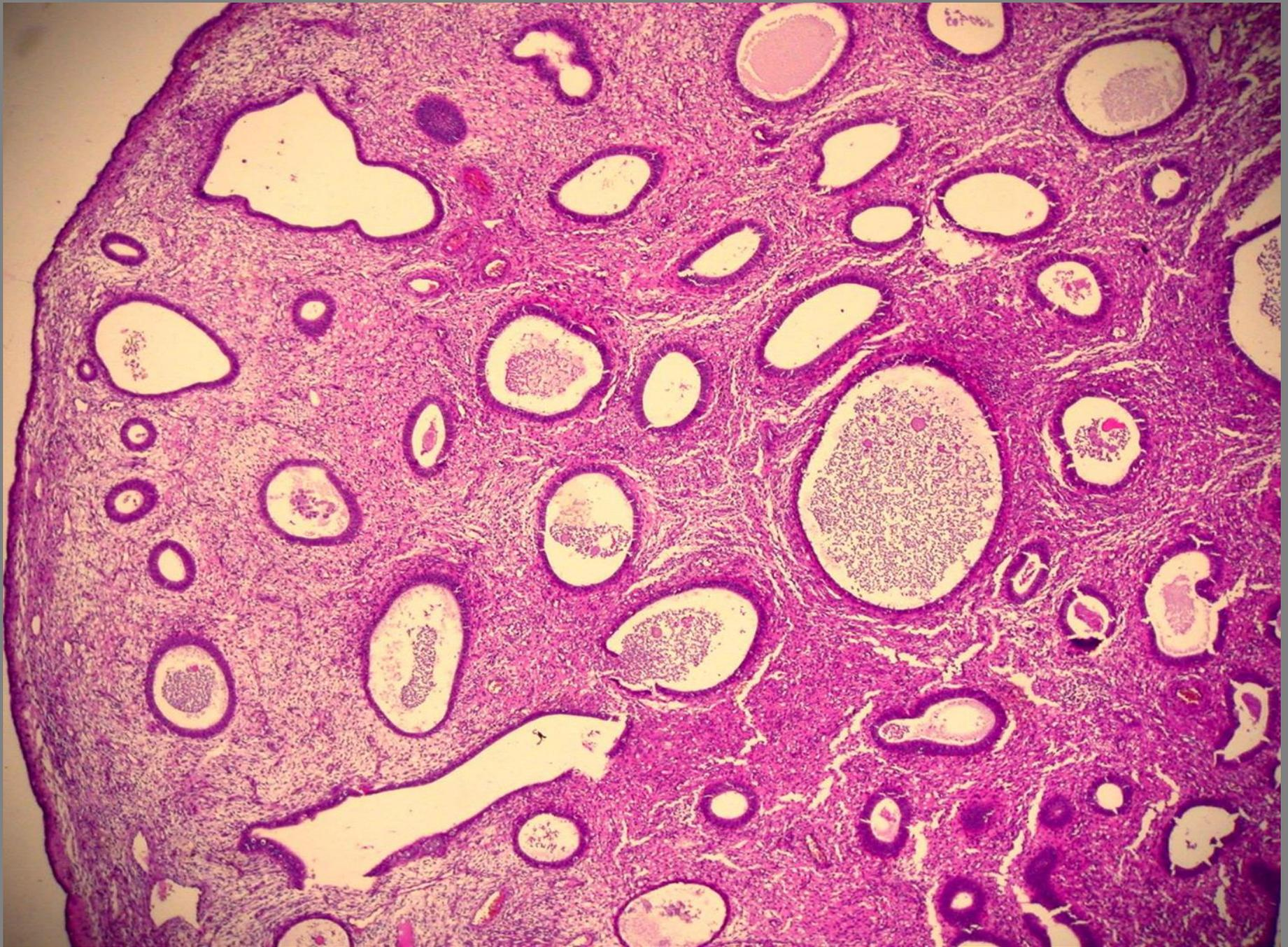

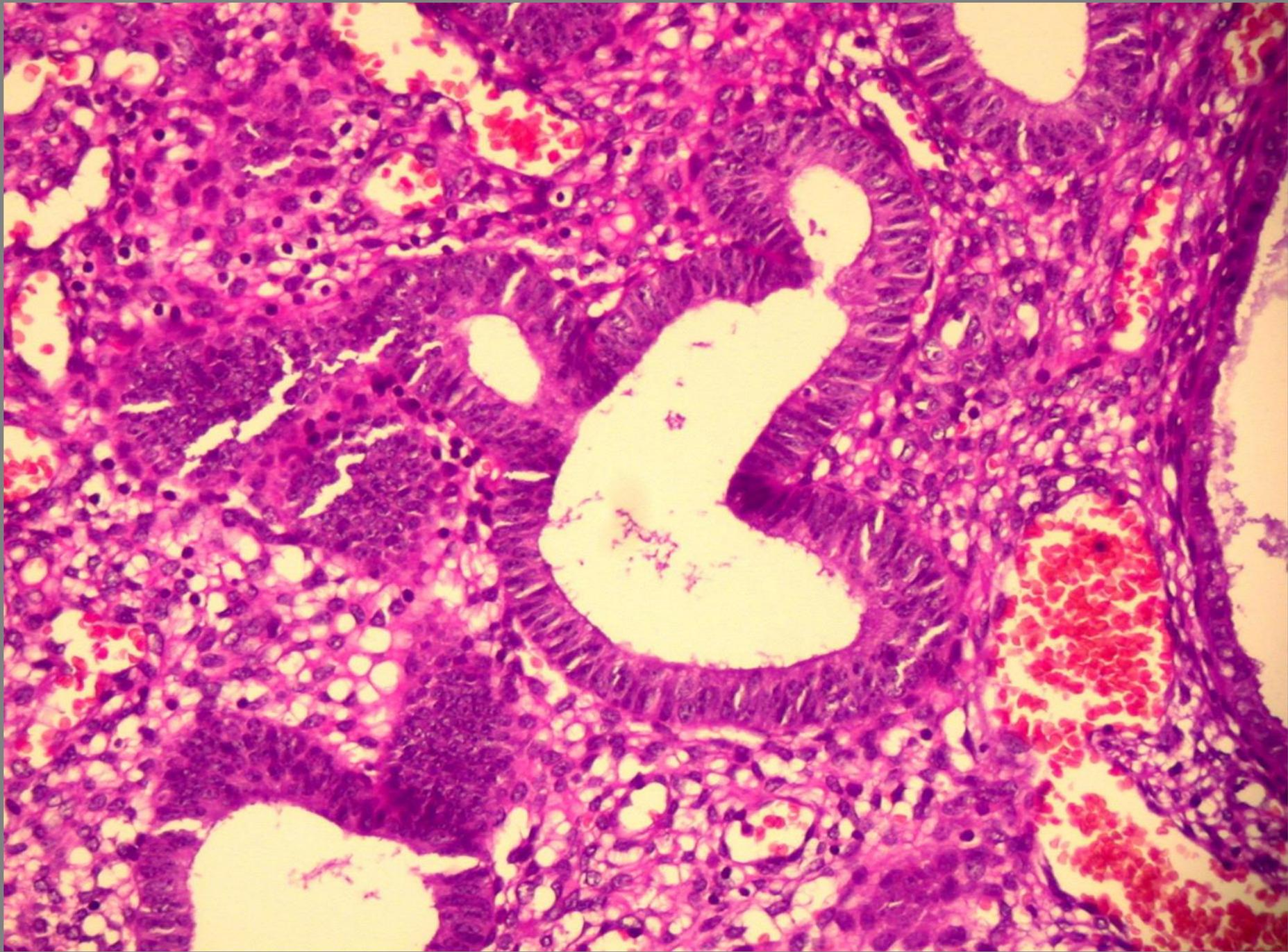

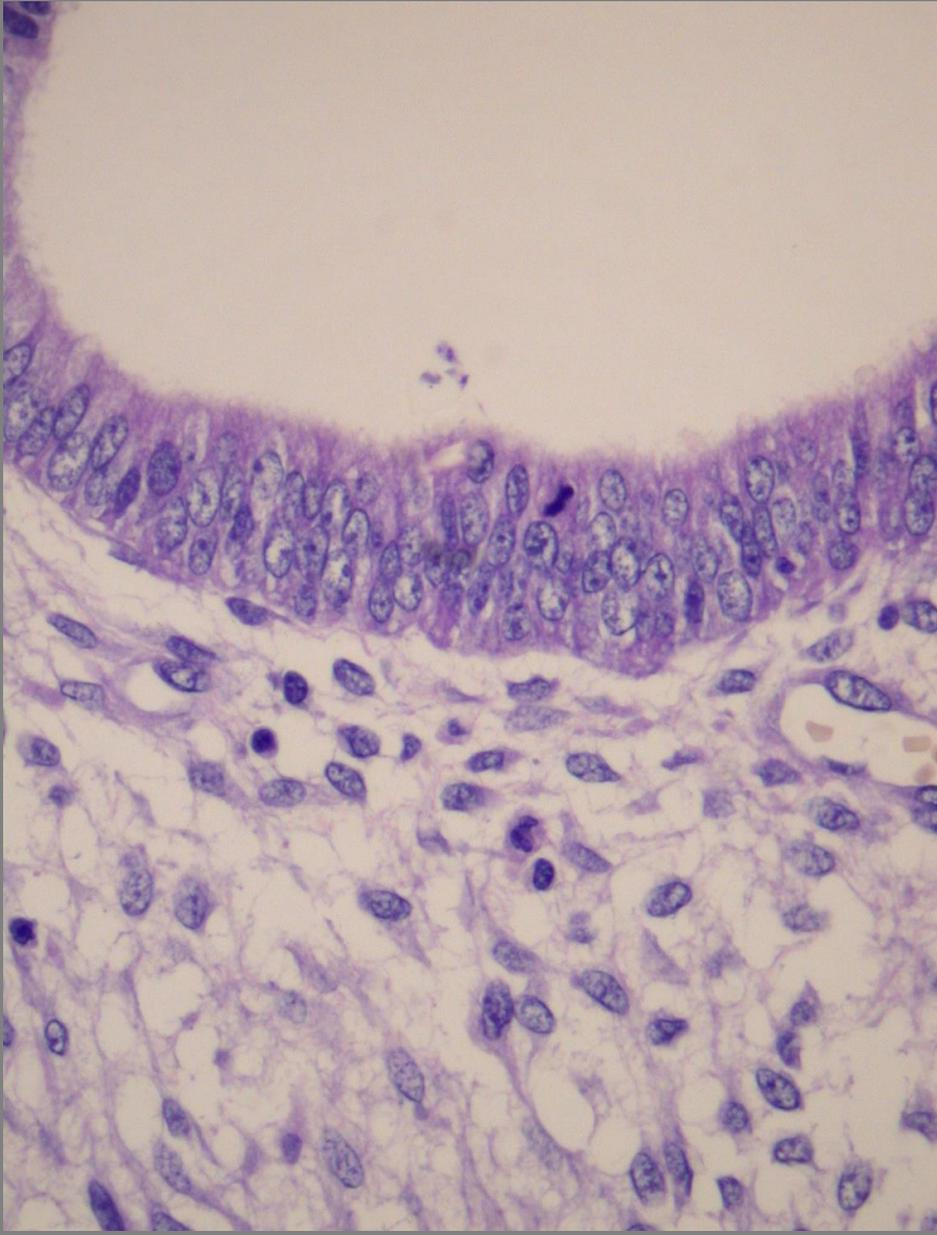

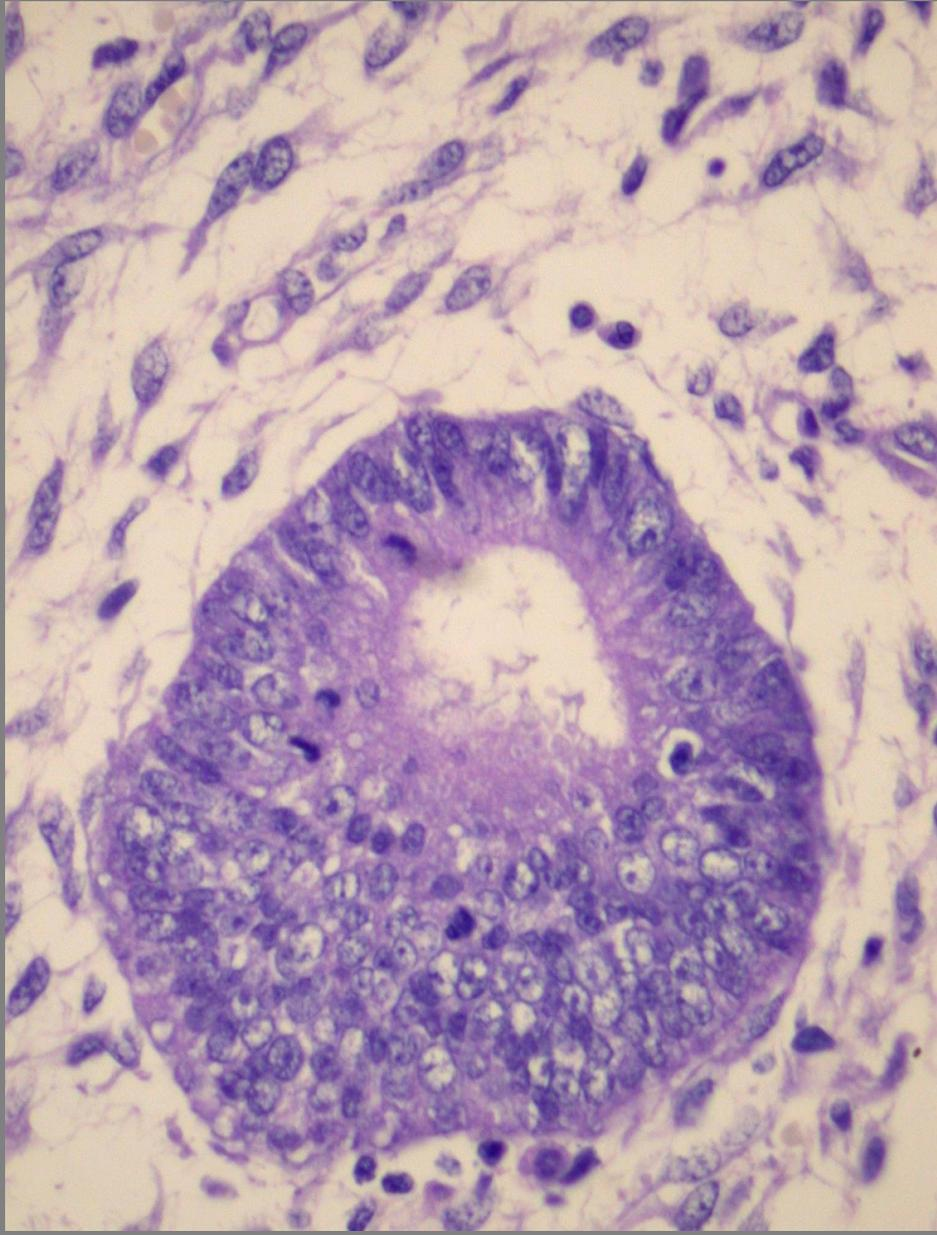

# CASO 2

- Mujer de 26 años con aumento de volumen en zona anterior de cuello, indoloro y progresivo.
- Se realiza punción citológica que es negativa para malignidad.
- Se reseca tejido tiroideo de 110 gramos.
- Se presenta imagen macroscópica de superficie y al corte e histología.

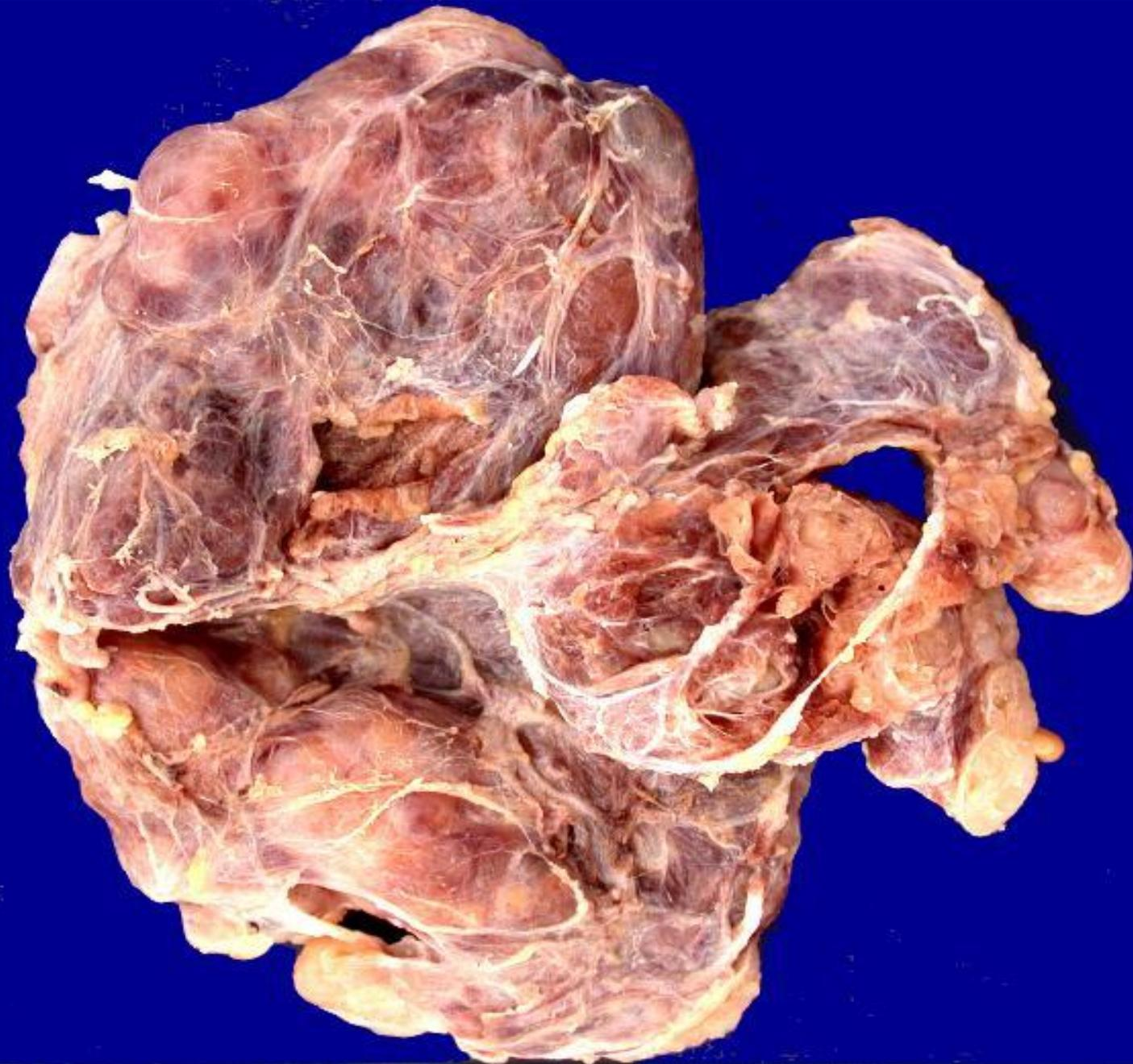

B-7869-2004



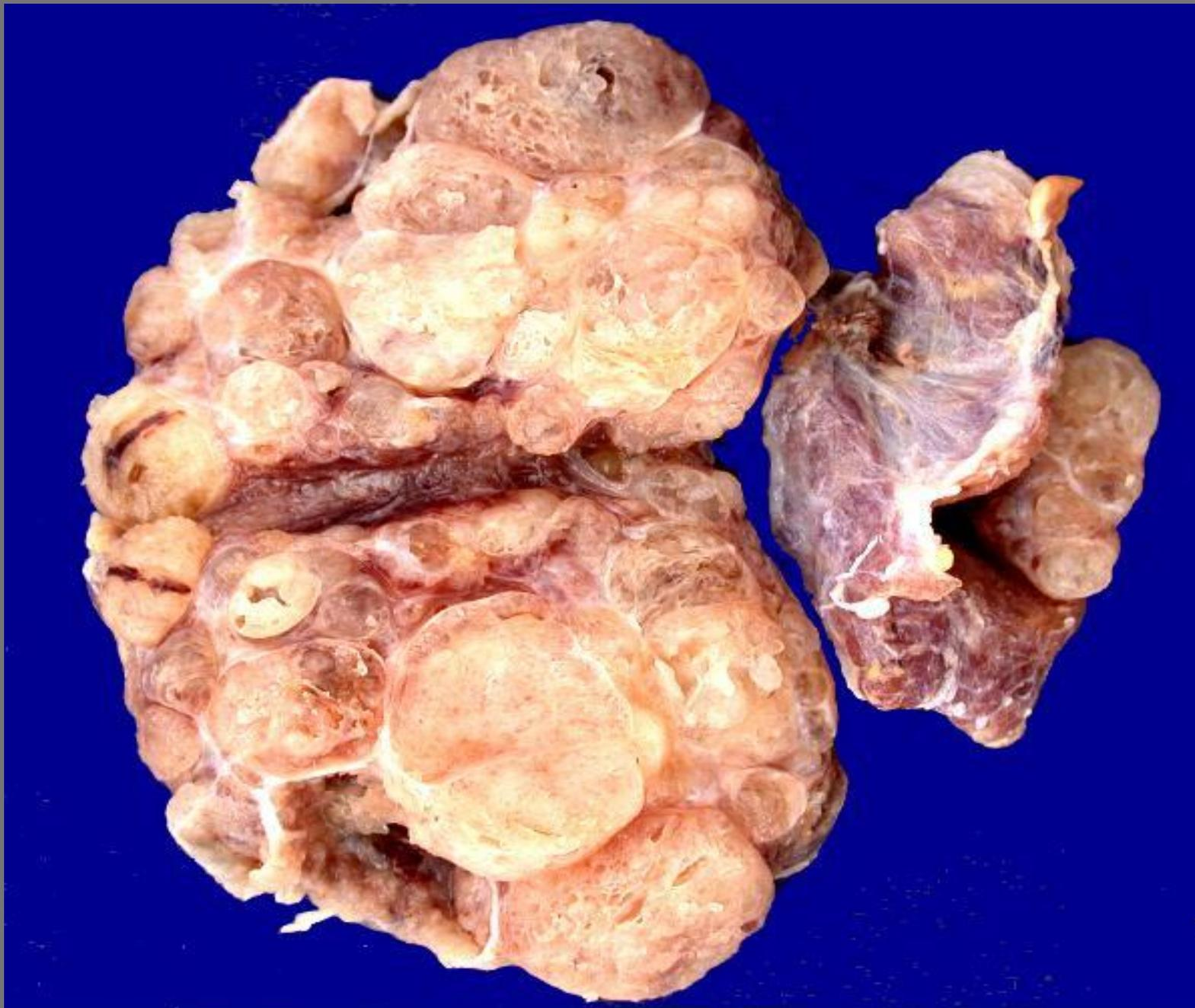

B-7869-2004



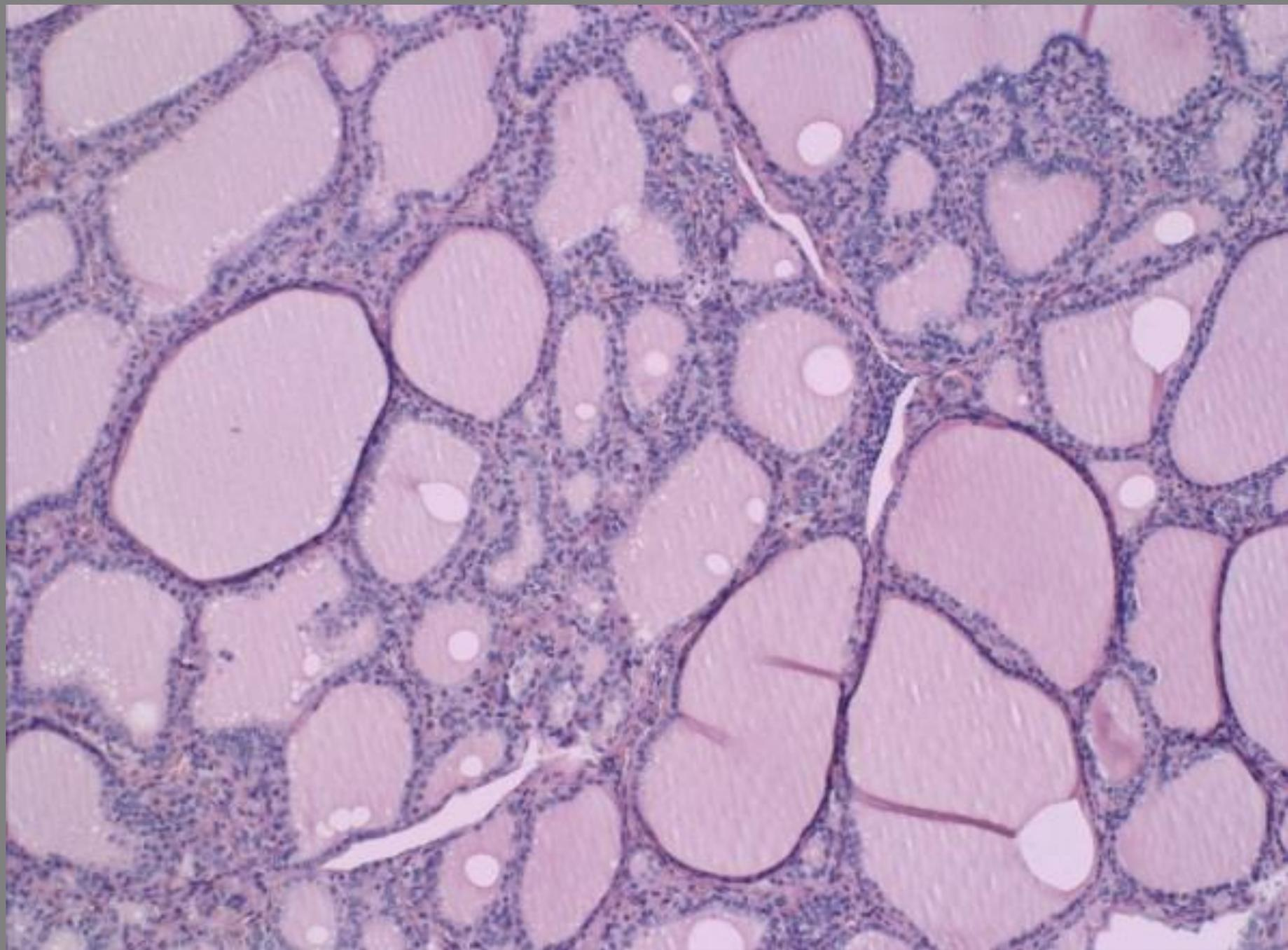

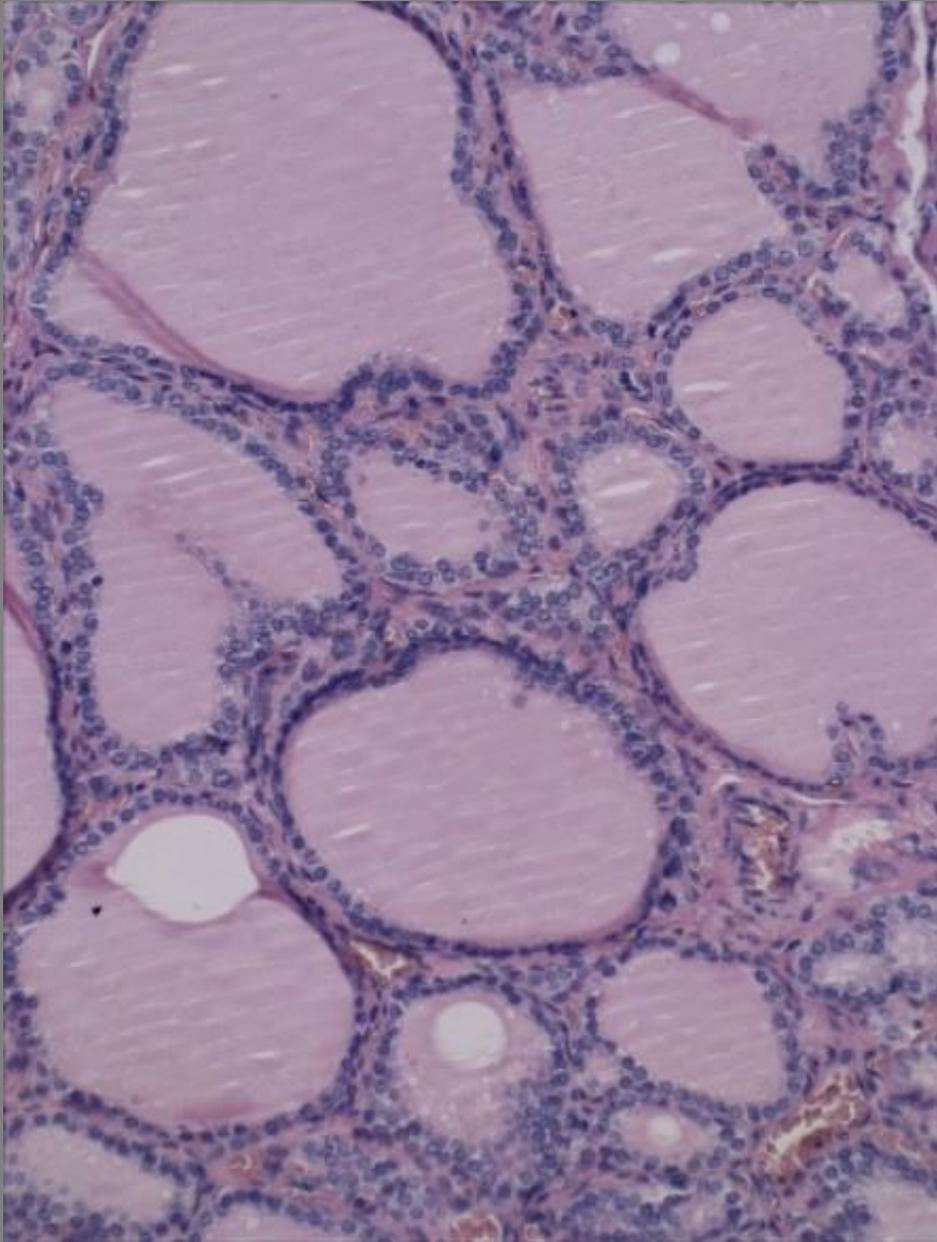

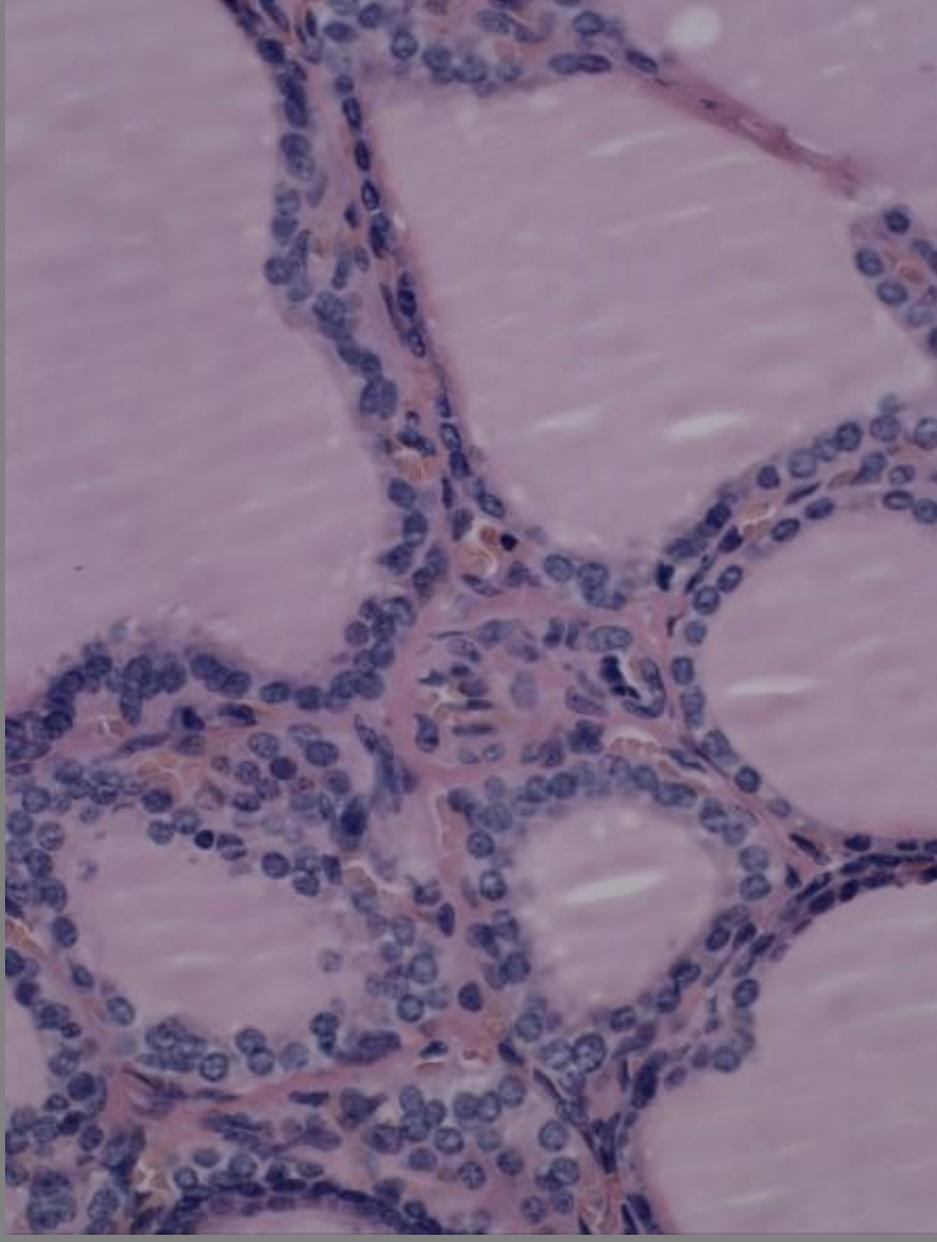

# CASO 3

- Hombre de 68 años consulta por dificultad urinaria, agravada con episodios de retención de orina, y frecuencia miccional aumentada.
- Examen físico muestra aumento de volumen prostático.
- Se realiza resección por vía suprapúbica de tejido prostático.
- Se presenta macroscopía e histología de próstata.



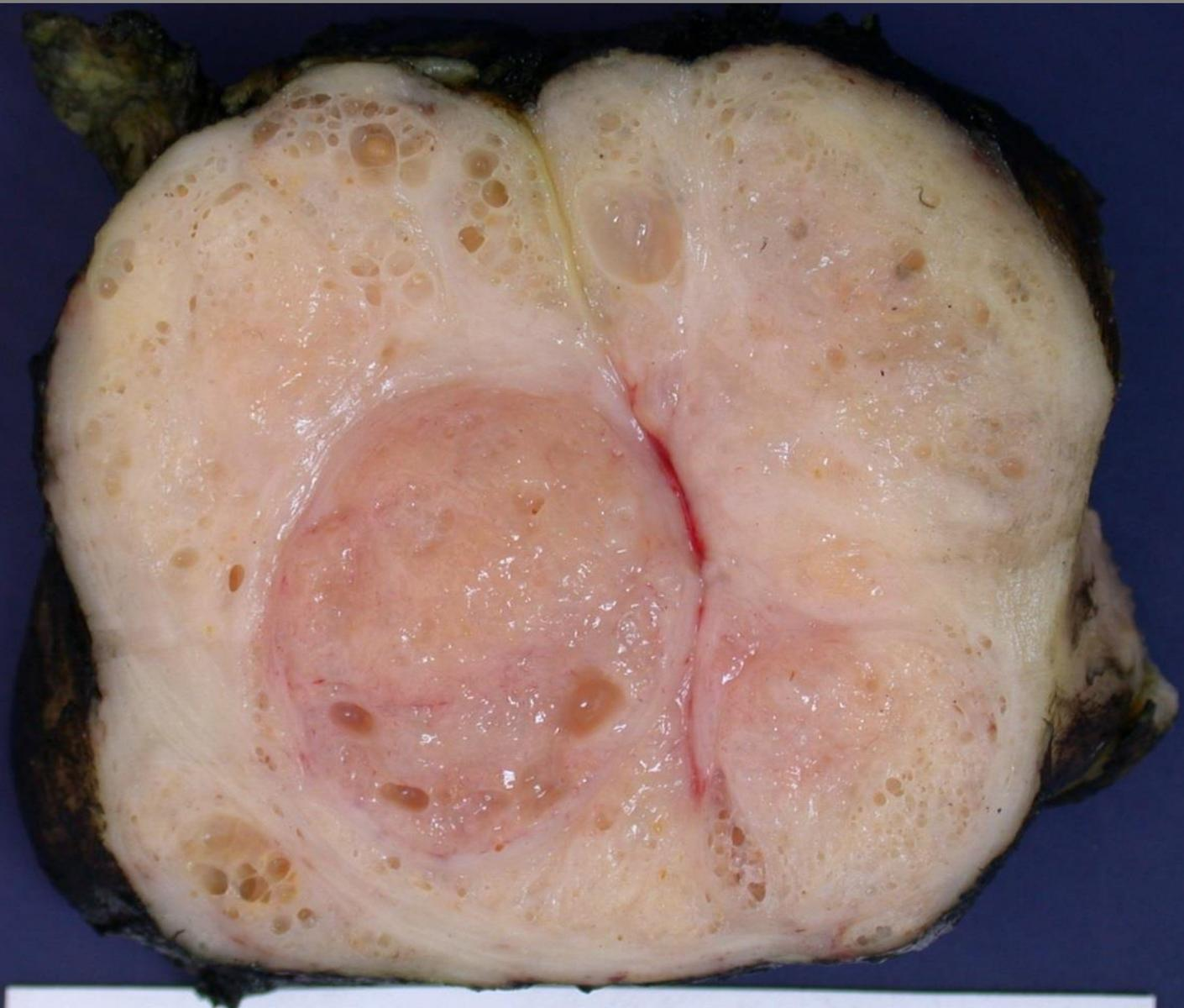

MM 1 B-13545-2003 4 5

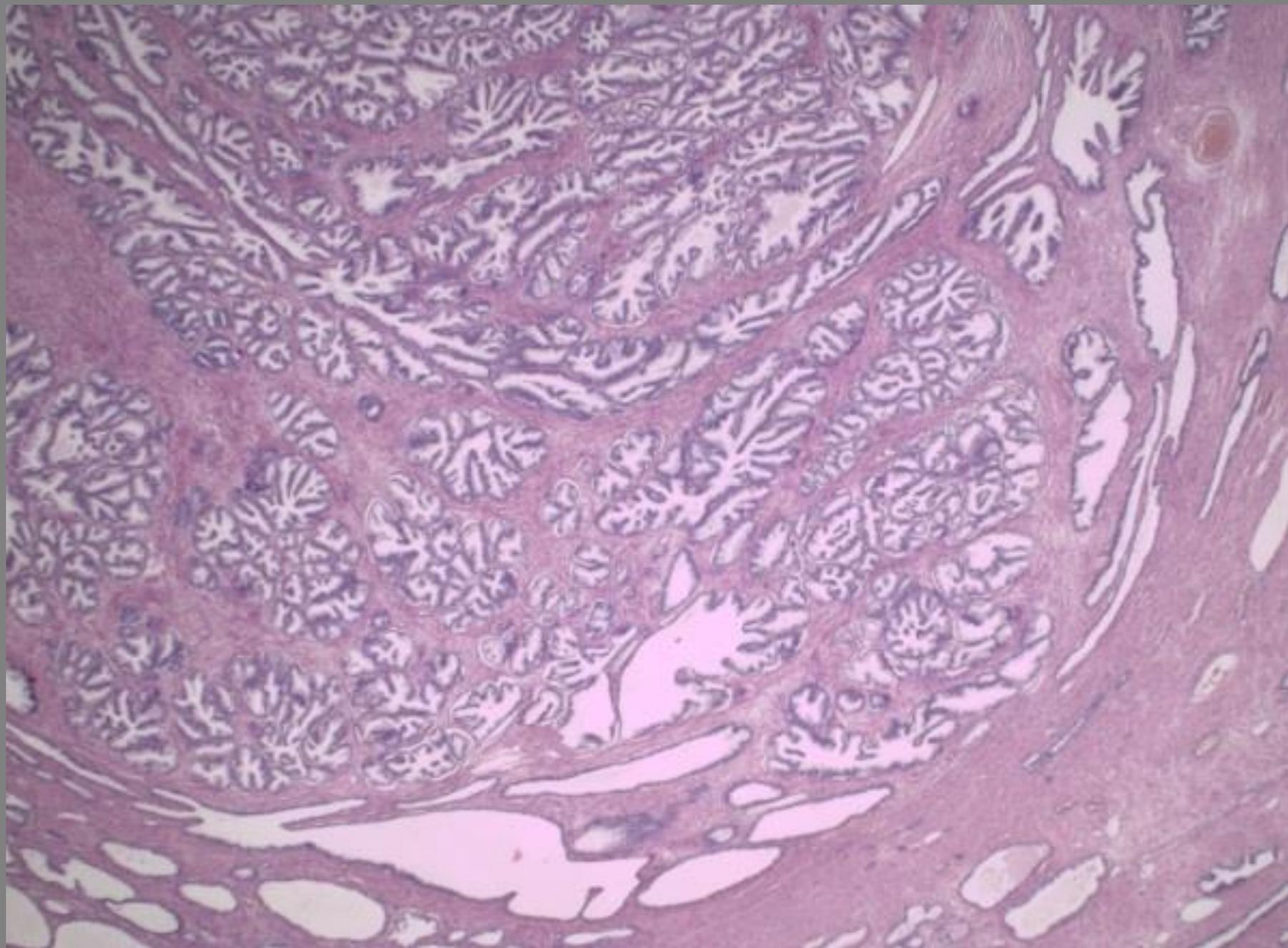

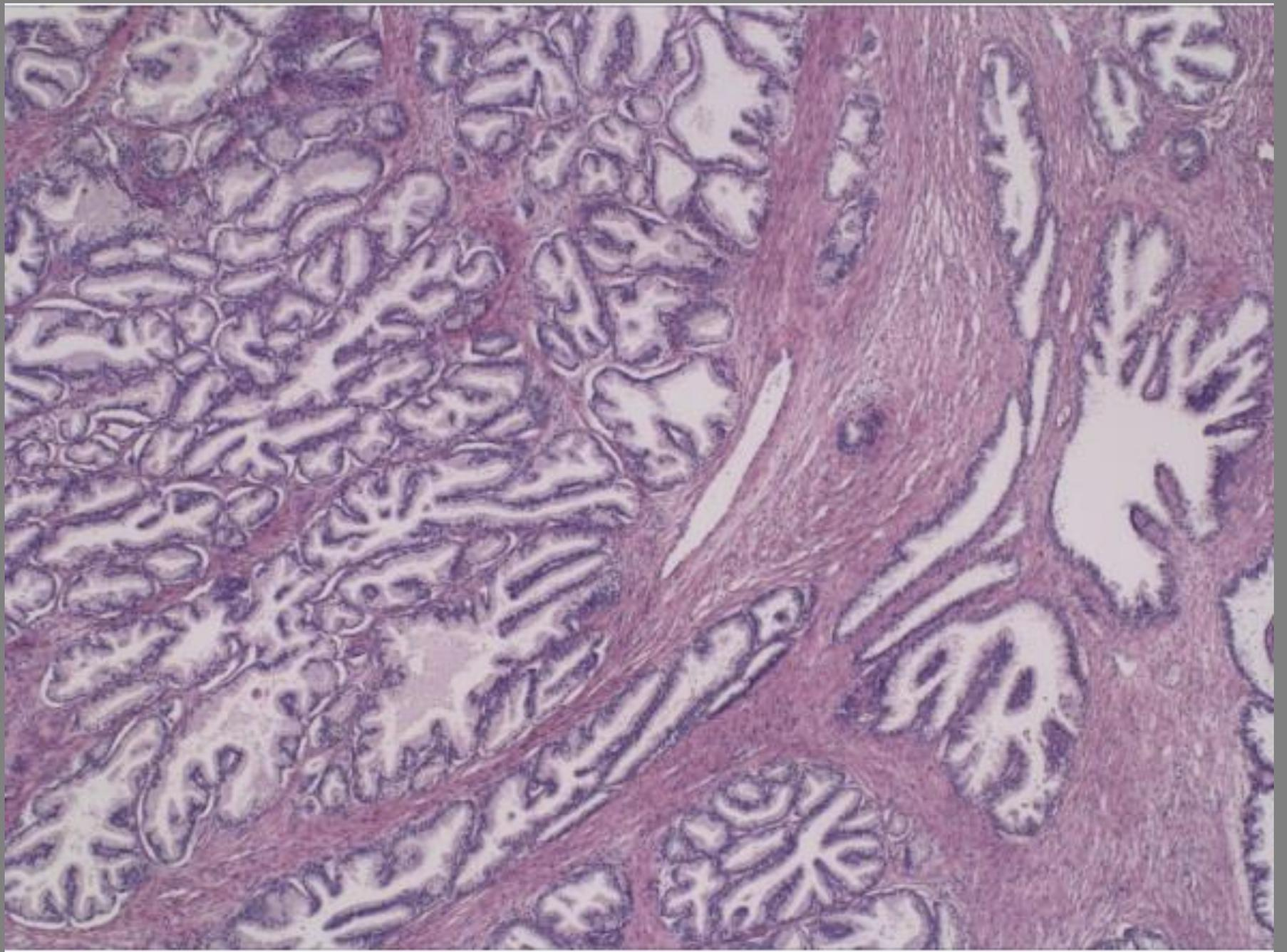

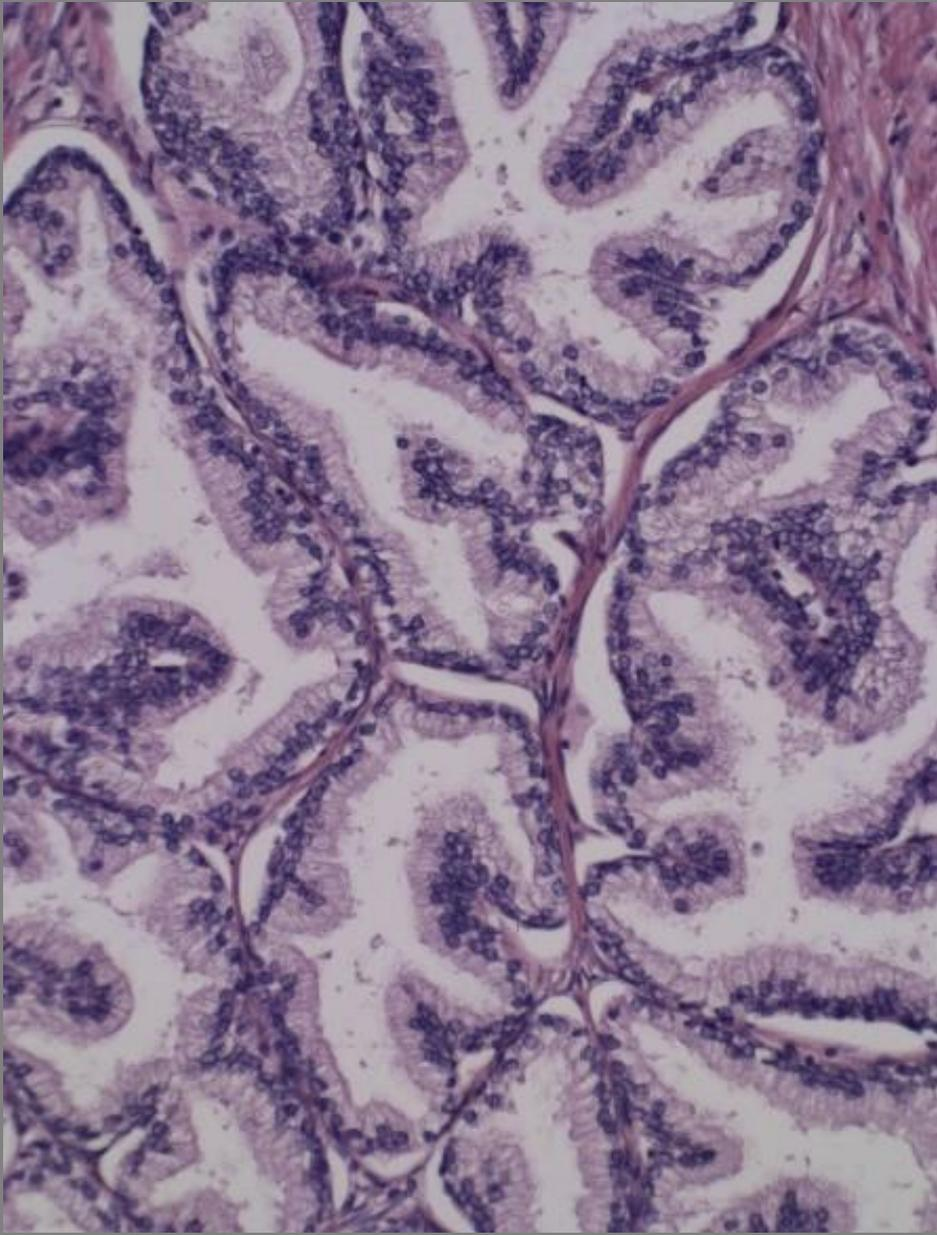

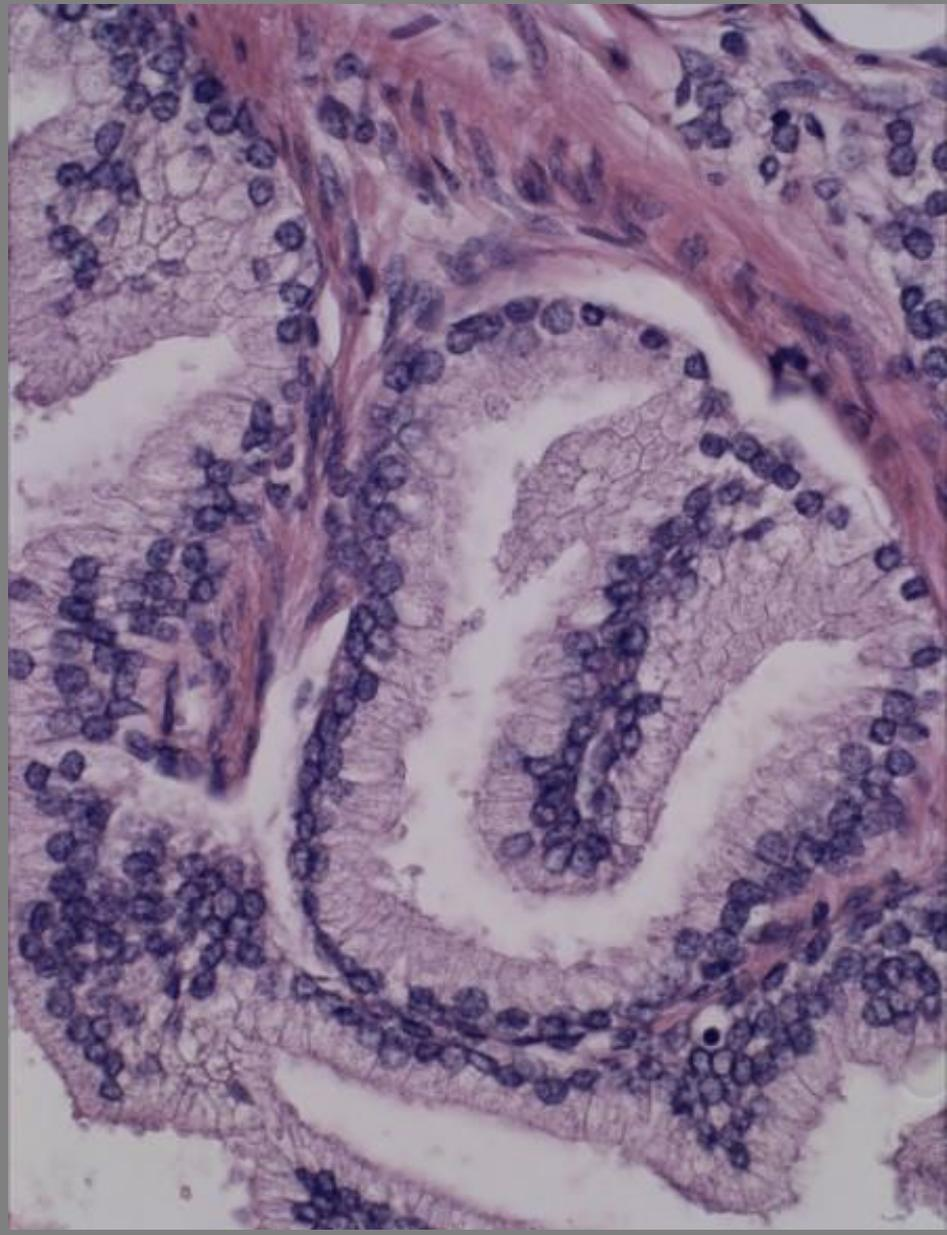

## CASO 4

- Paciente masculino de 67 años de edad.
- Tiene antecedentes de disnea por esfuerzo y episodios de dolor precordial.
- Al examen físico presenta taquipnea, taquicardia, edema de extremidades, soplo cardíaco sistólico.
- Rx tórax muestra edema pulmonar difuso.
- Fallece por insuficiencia cardíaca congestiva.







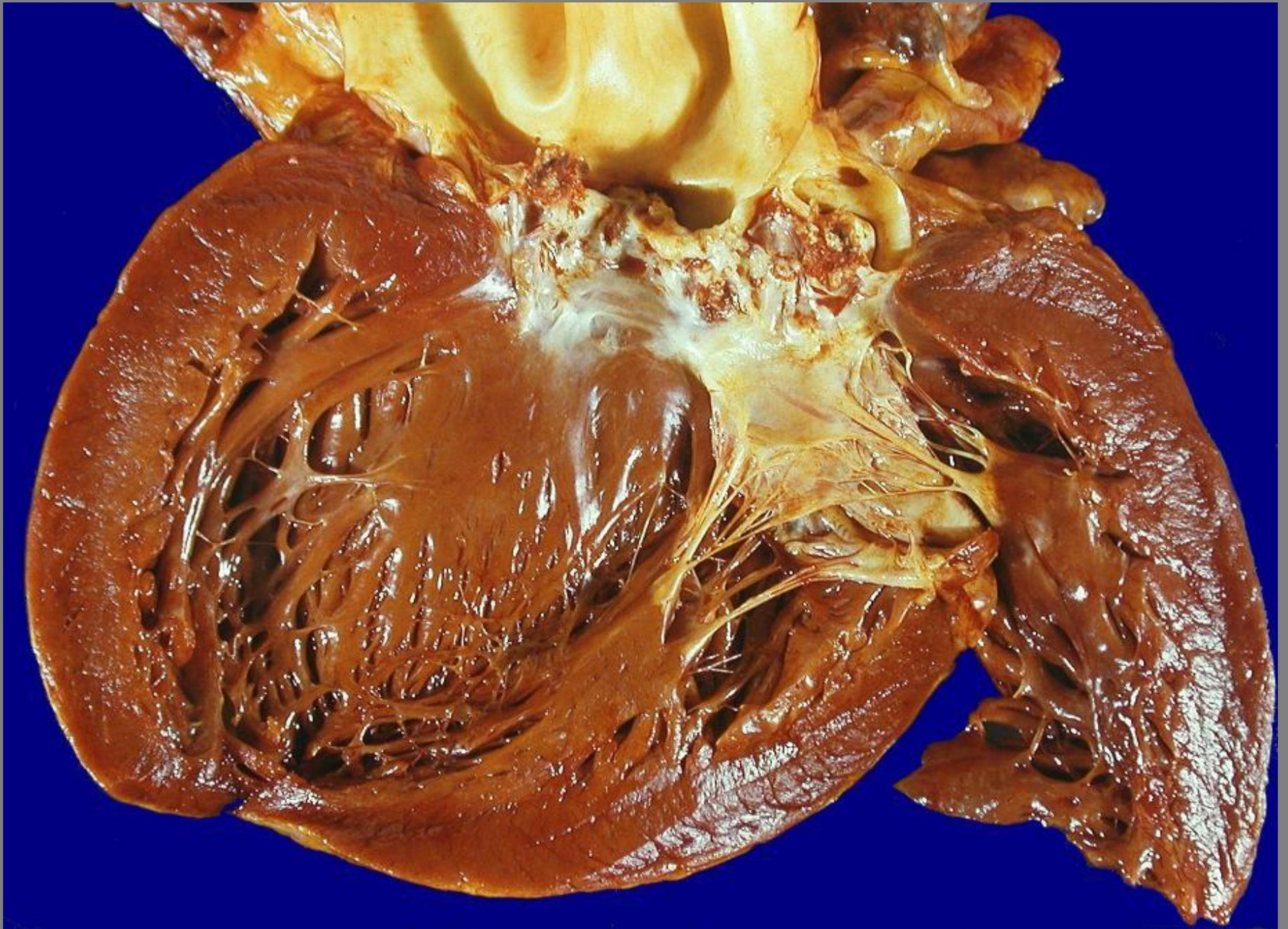

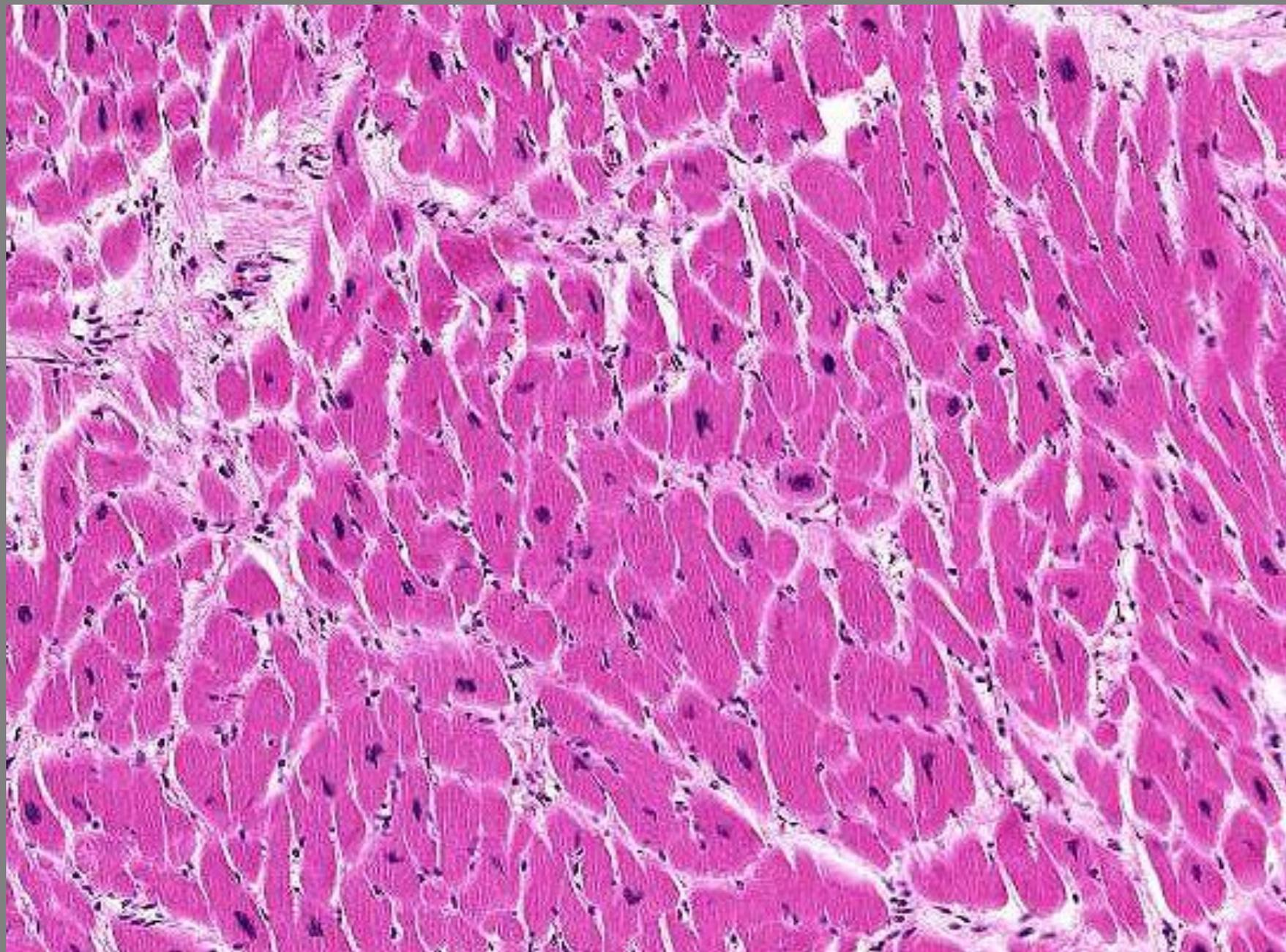

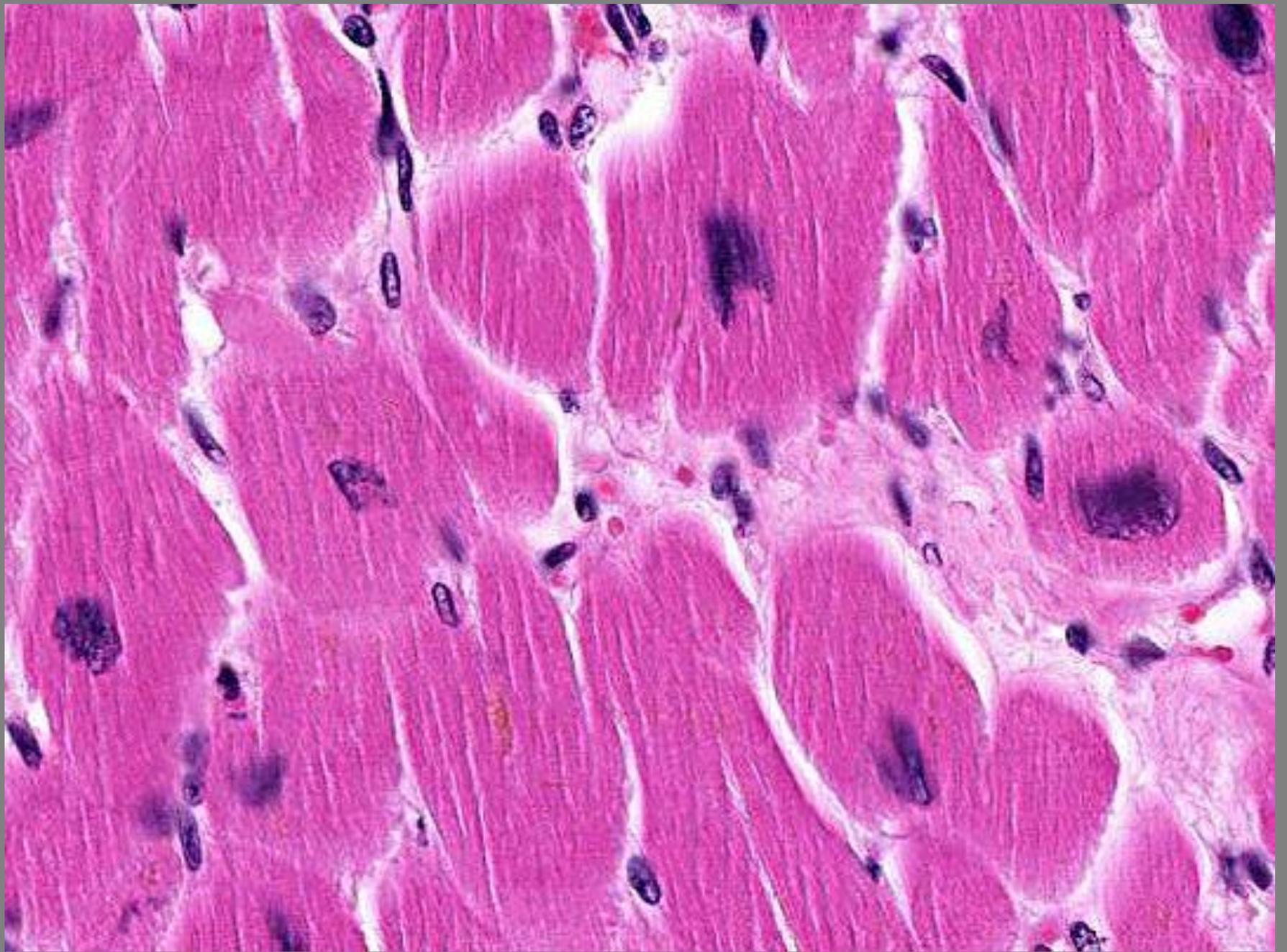

## CASO 5

- Mujer de 36 años, con dolores pelvianos y dismenorrea.
- Se diagnostica endometriosis, realizándose histerectomía completa más anexectomía.
- Se observa útero de pared engrosada con focos de adenomiosis, cérvix sin lesiones macroscópicas.
- Se presentan hallazgos del cérvix.

