



FACULTAD DE MEDICINA – UNIVERSIDAD DE CONCEPCION

ANATOMIA PATOLOGICA

Casos clínico patológicos PATOLOGIA DE GENITALES MASCULINOS

Caso 1

- Hombre de 68 años con aumento de volumen difuso del glande, de aproximadamente 3 años de evolución
- Examen físico demuestra aumento de volumen ganglionar inguinal bilateral



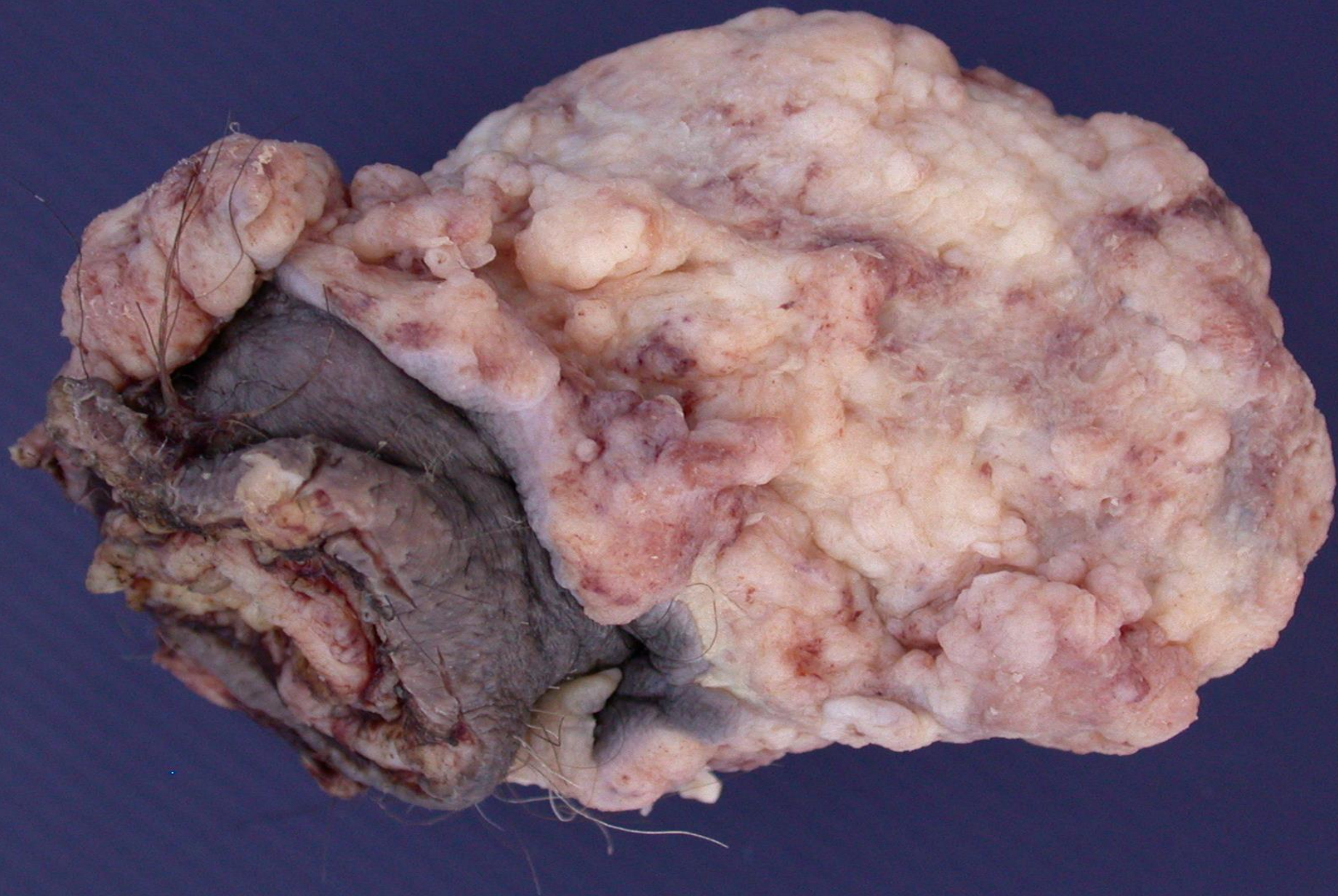

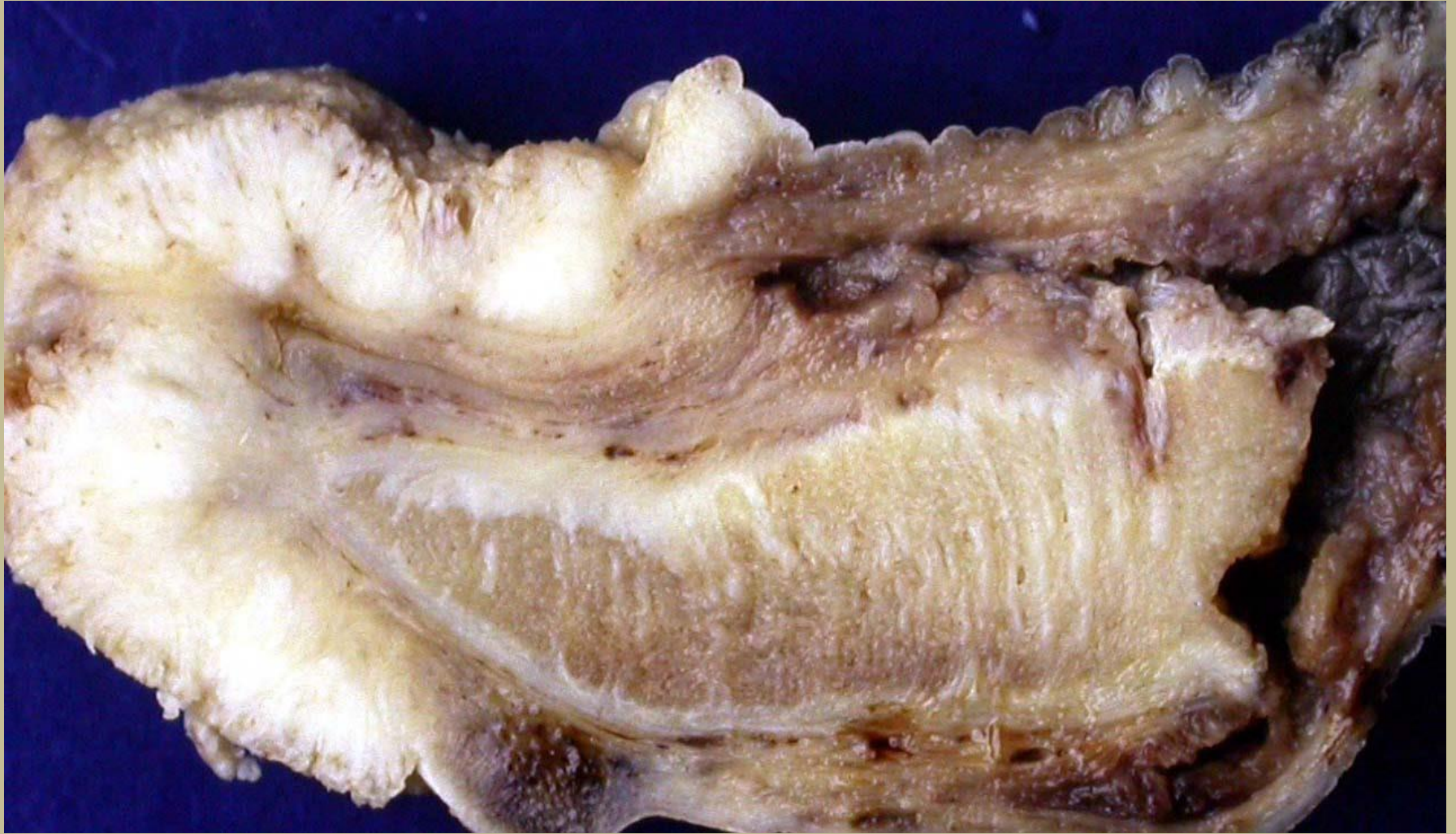

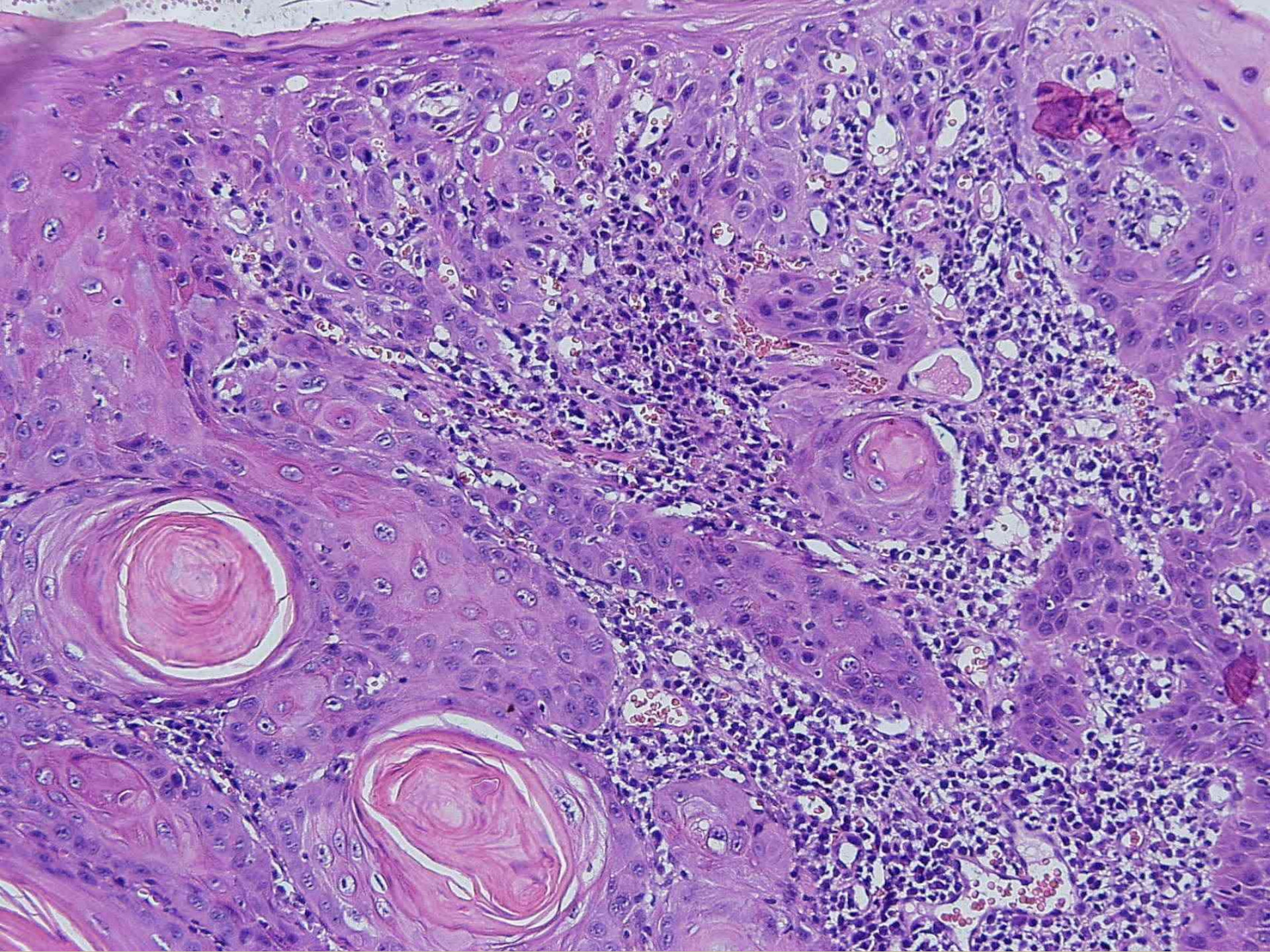

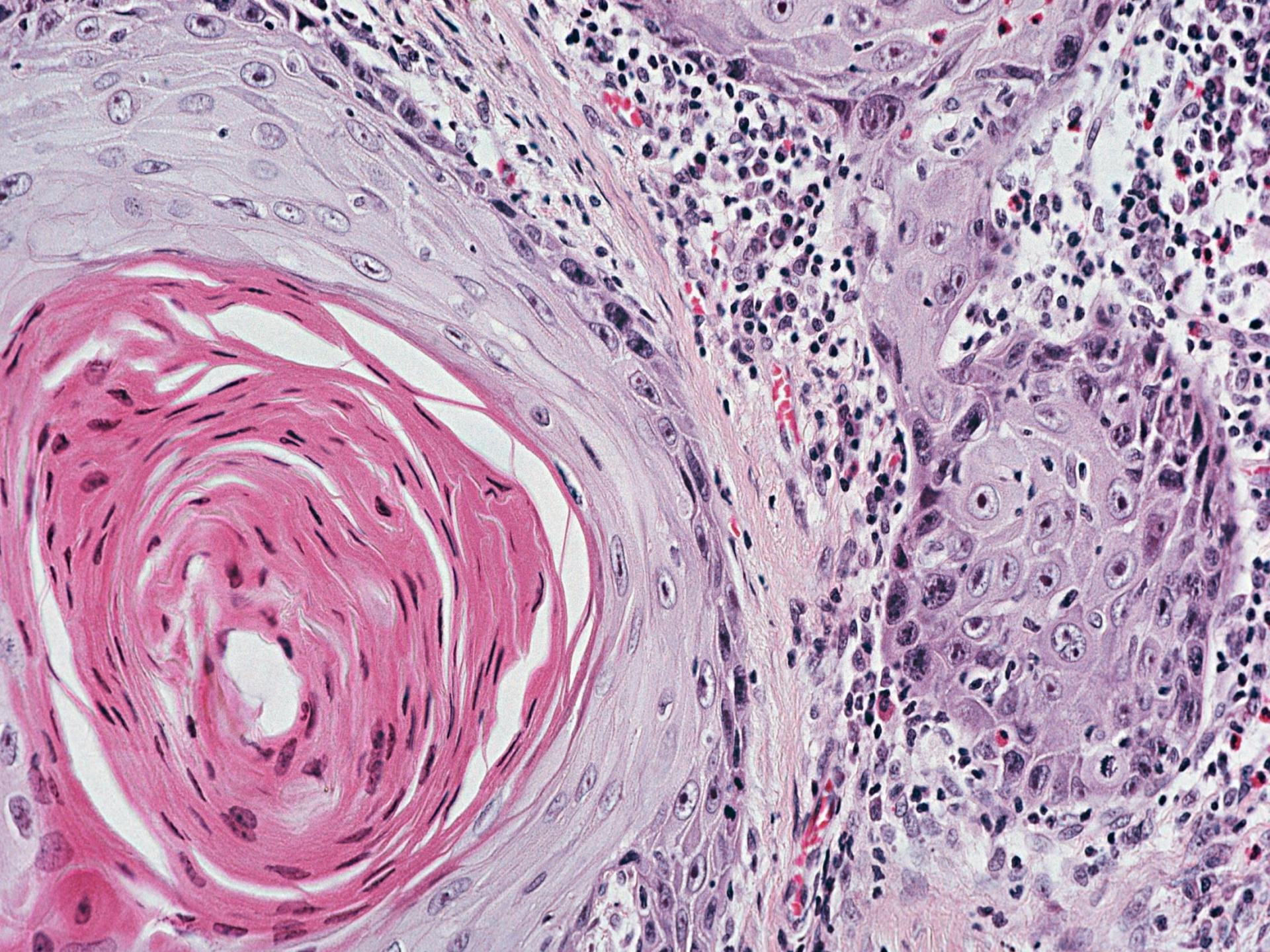

Caso 2

- Hombre de 35 años
- Aumento de volumen progresivo de testículo izquierdo, indoloro.
- Se realiza orquiectomía.

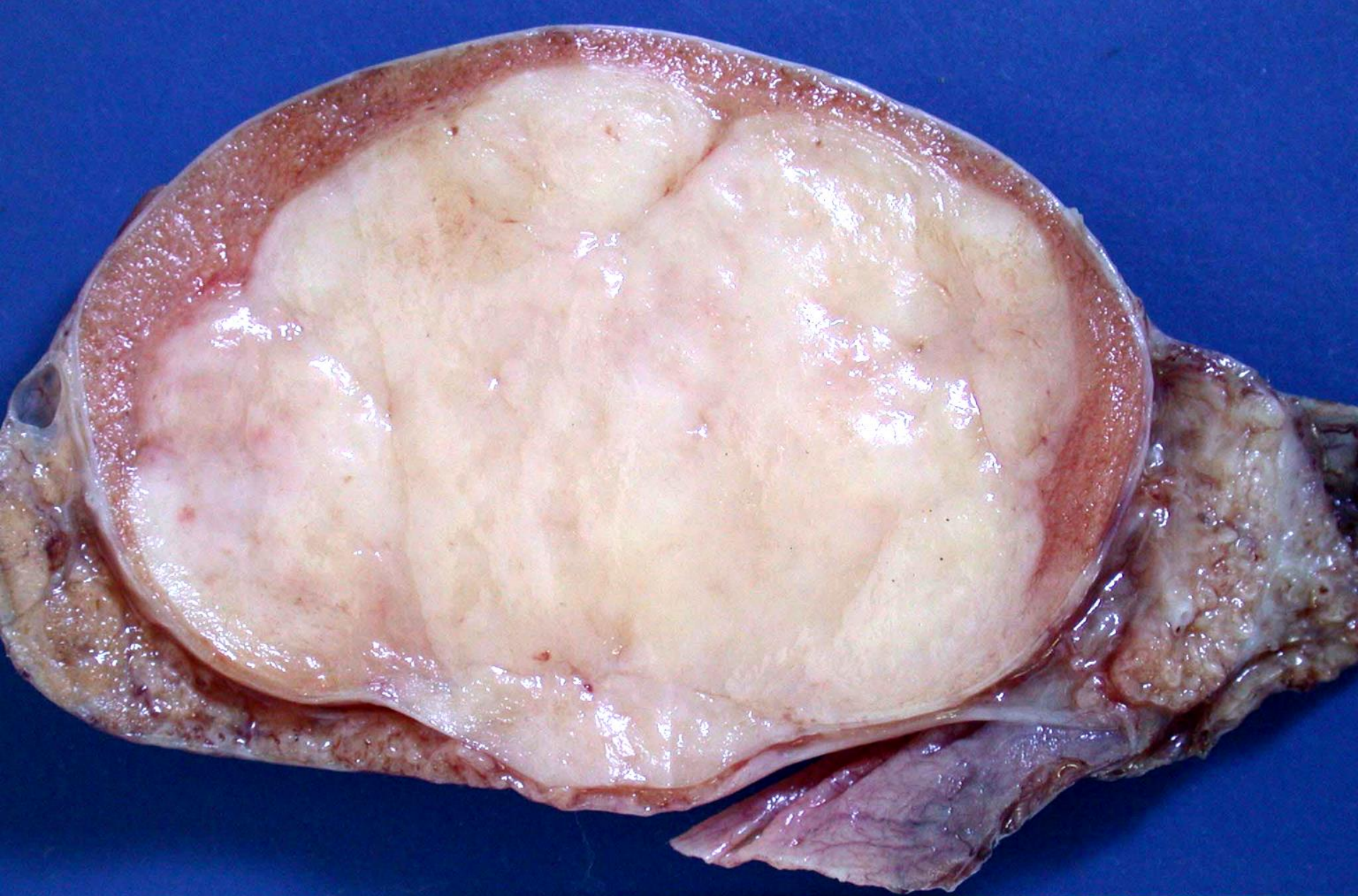

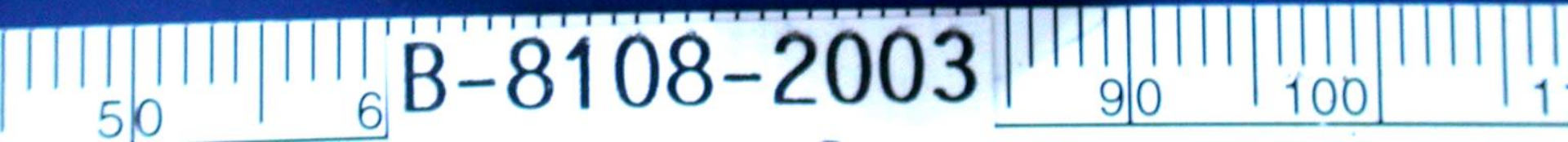

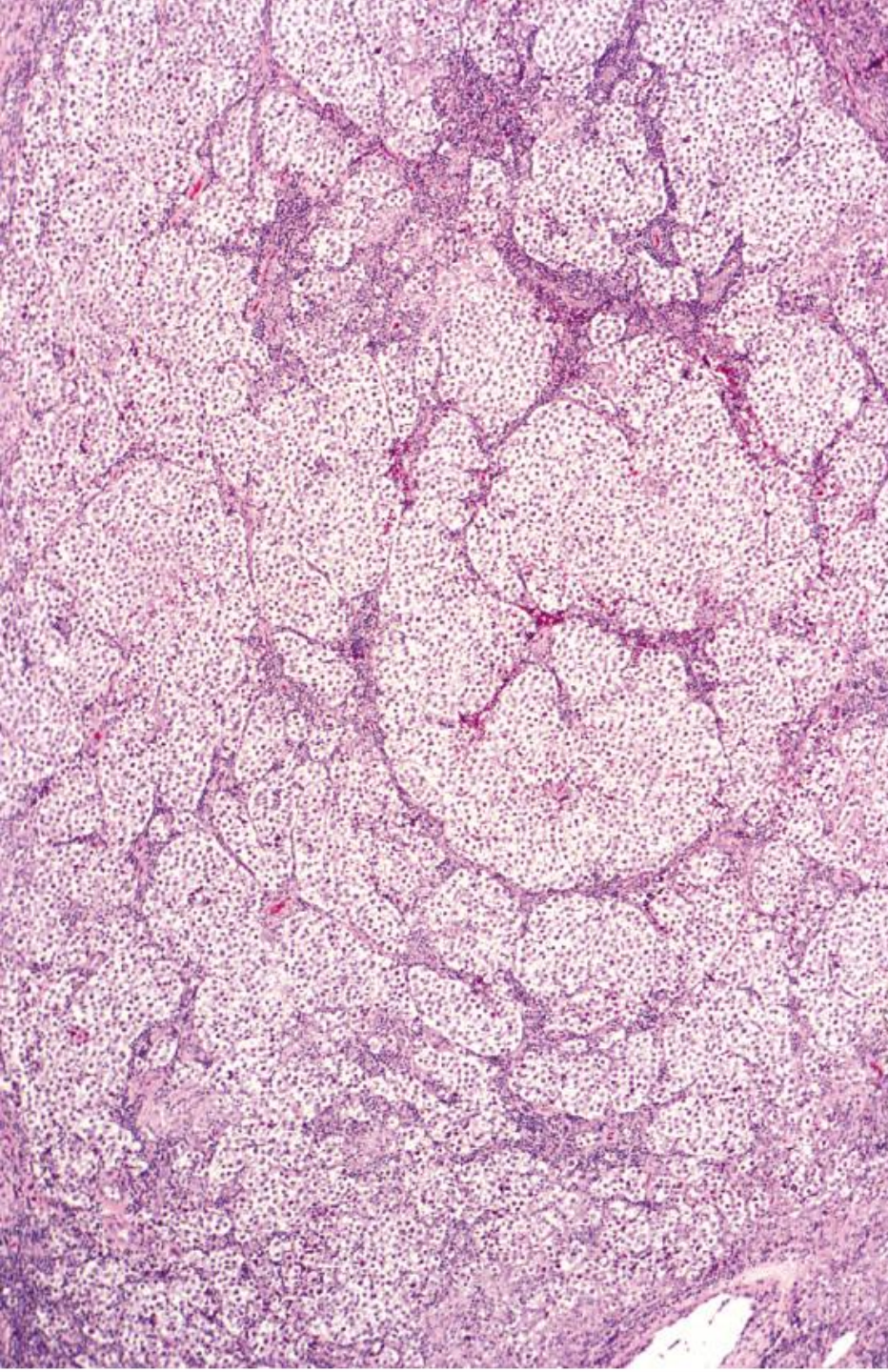

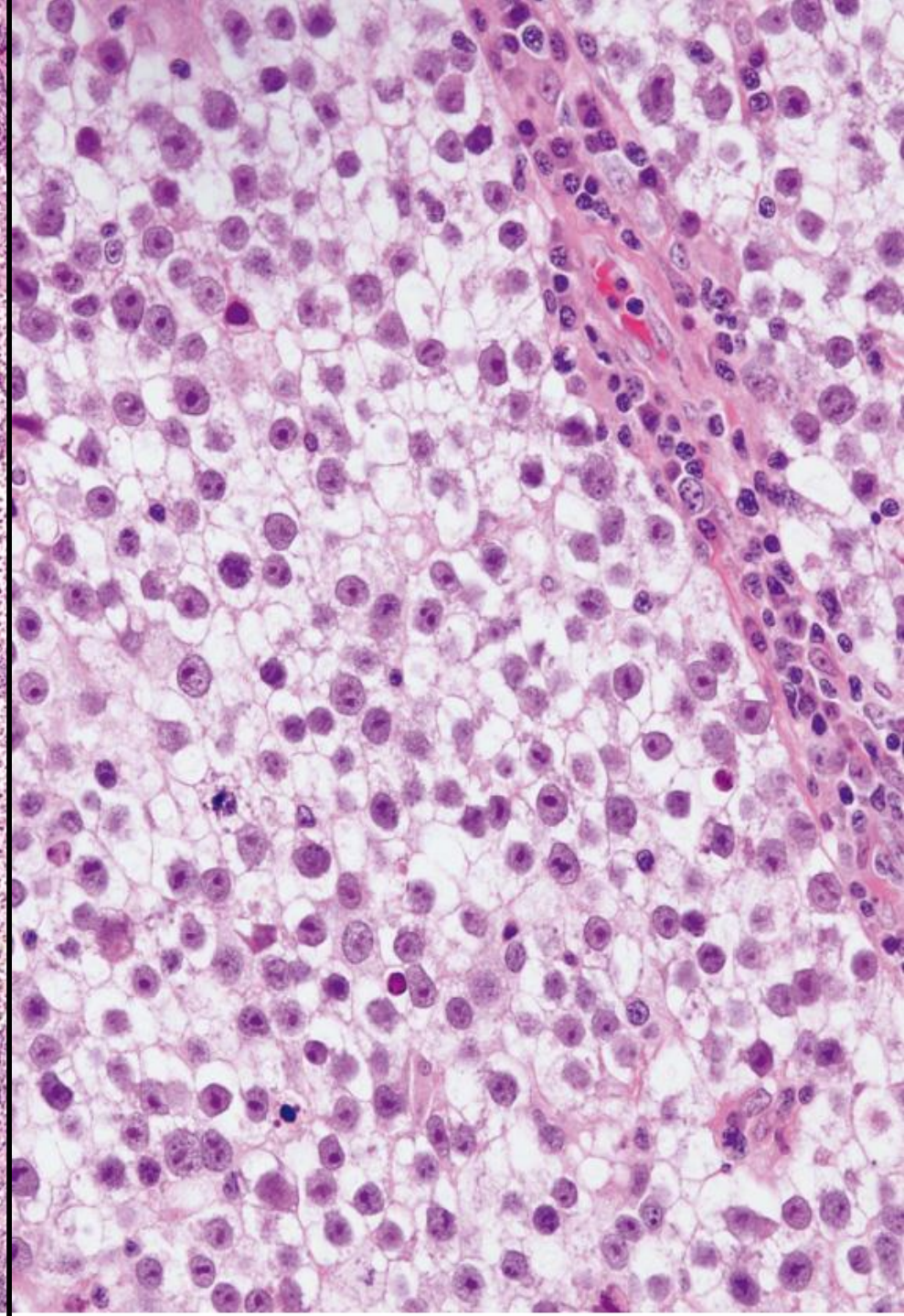

Caso 3

- Joven de 10 años
- Aumento de volumen de testículo derecho.
- Ecografía muestra lesión solido-quística, bien delimitada, bajo la albugínea.

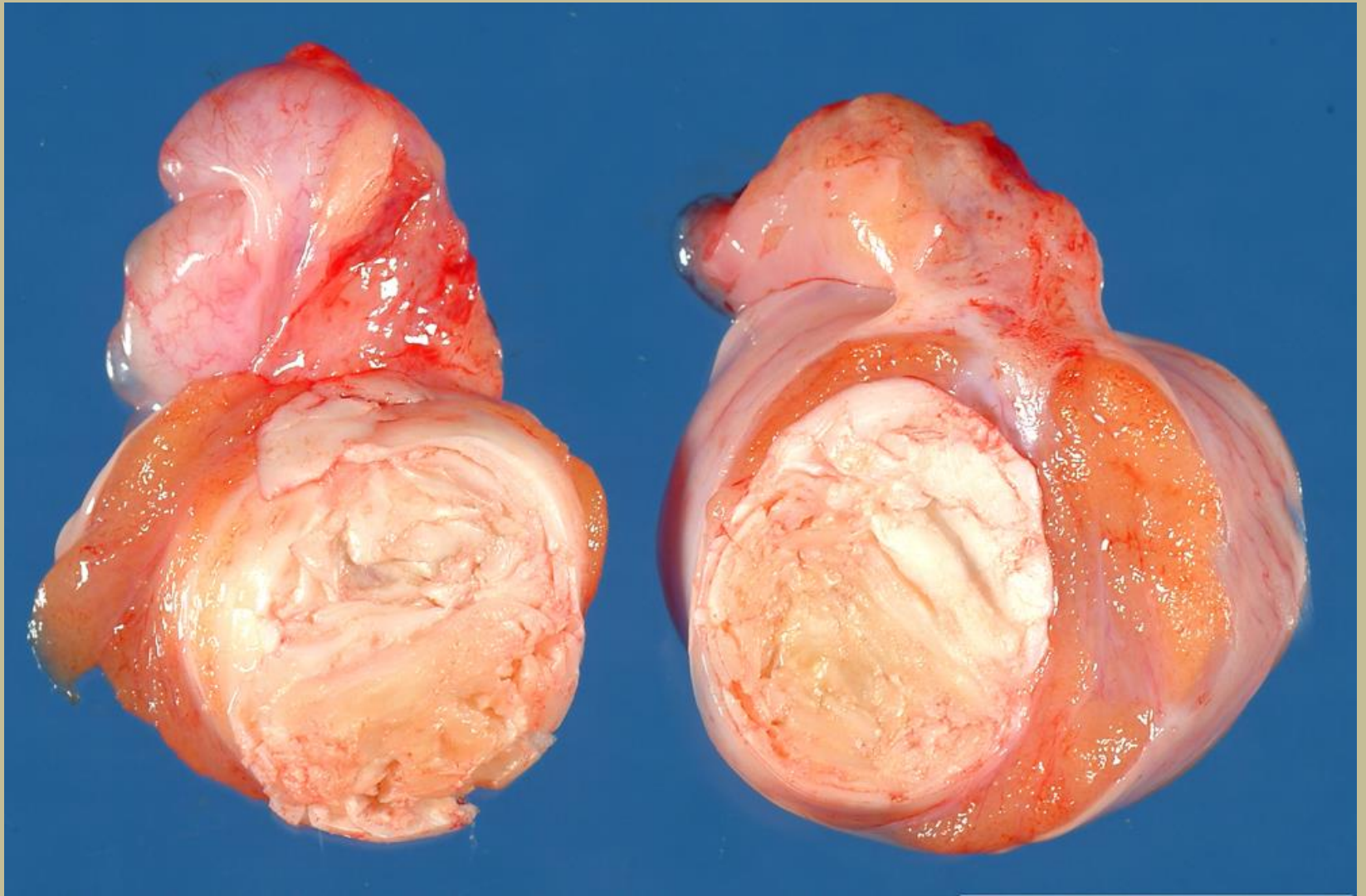

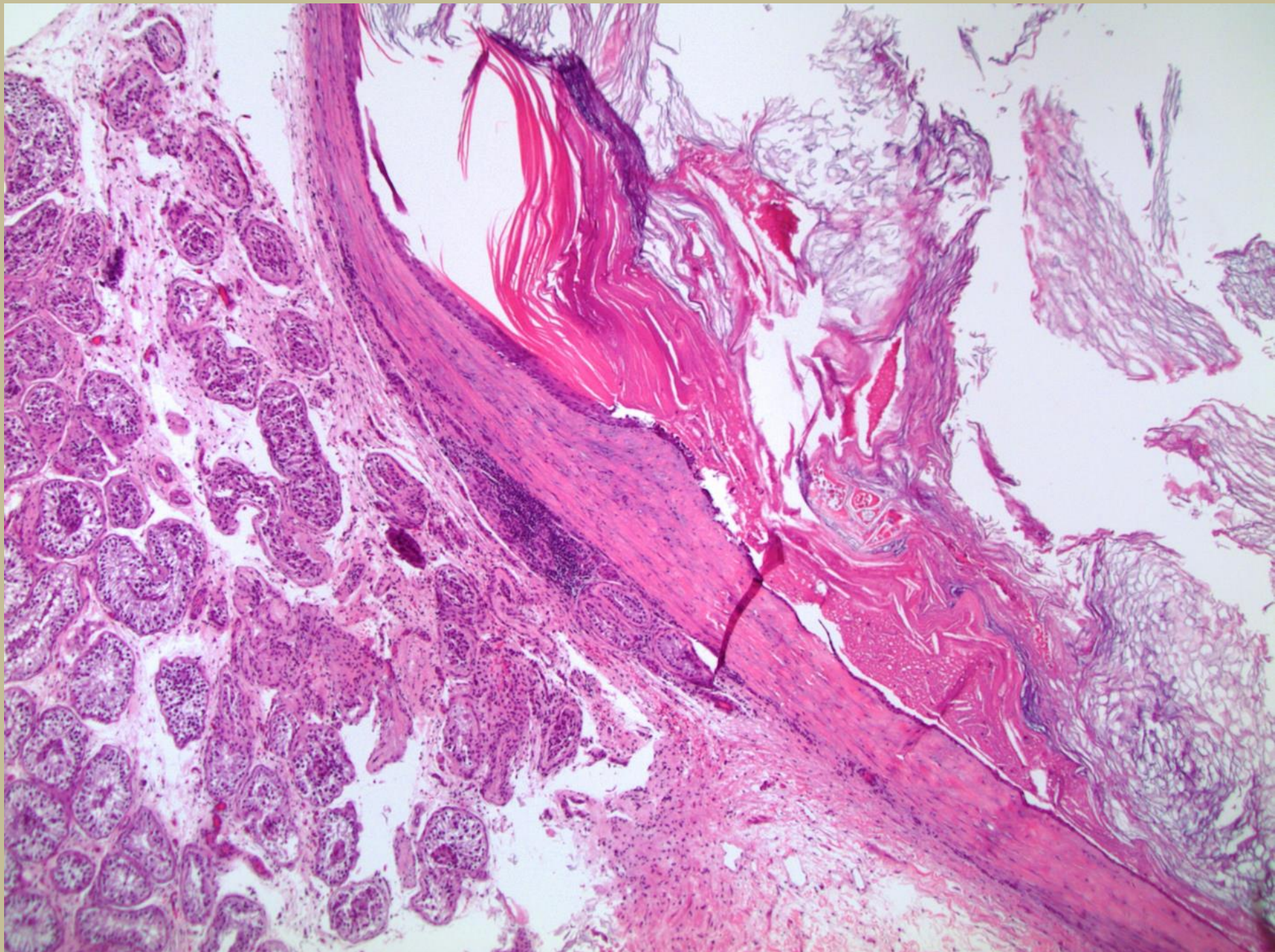

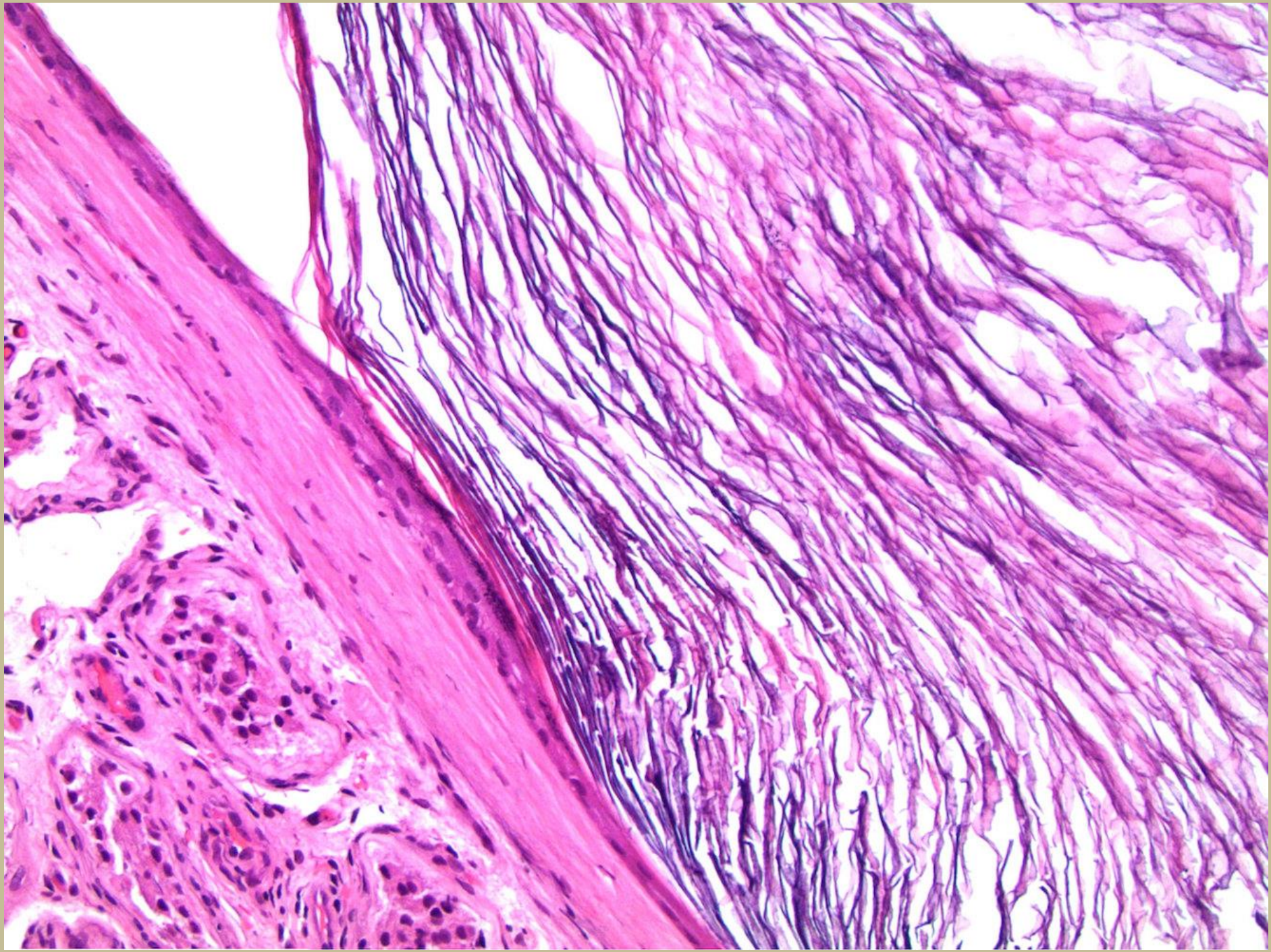

Caso 4

- Hombre de 61 años.
- Control rutinario urológico detecta APE elevado.
- Tacto rectal con próstata de tamaño levemente aumentado e indurada.
- Se realiza punción prostática.





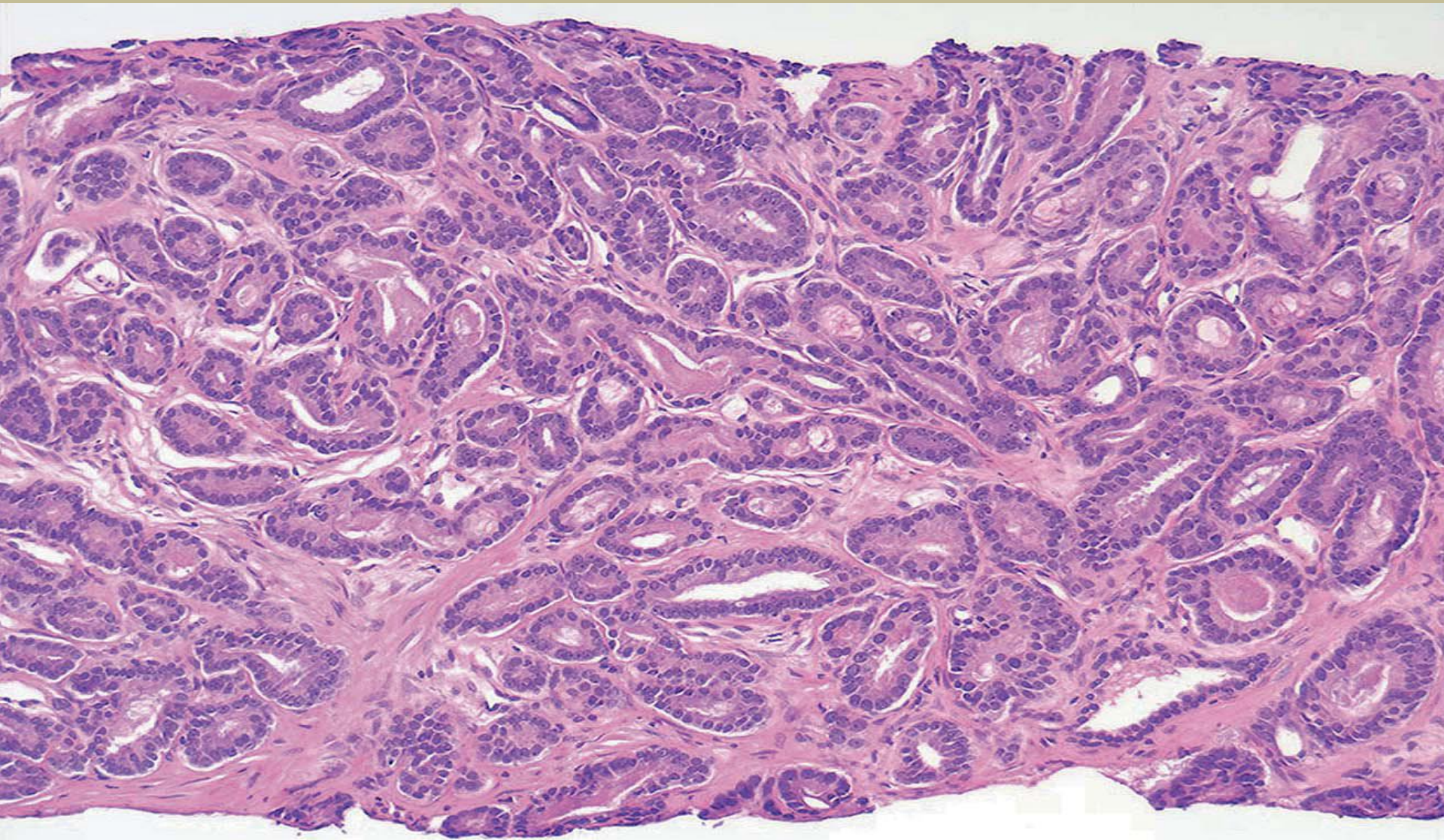

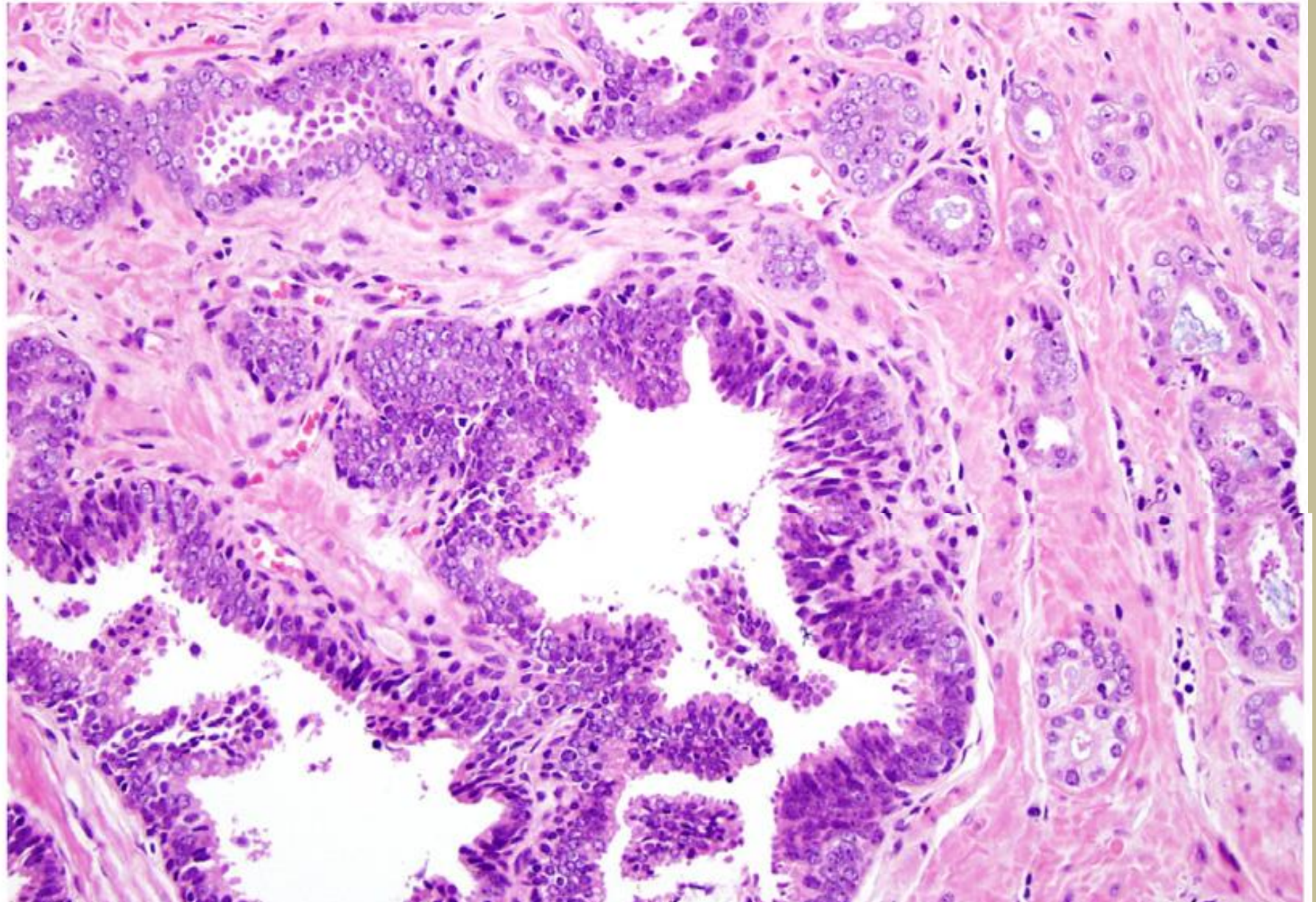

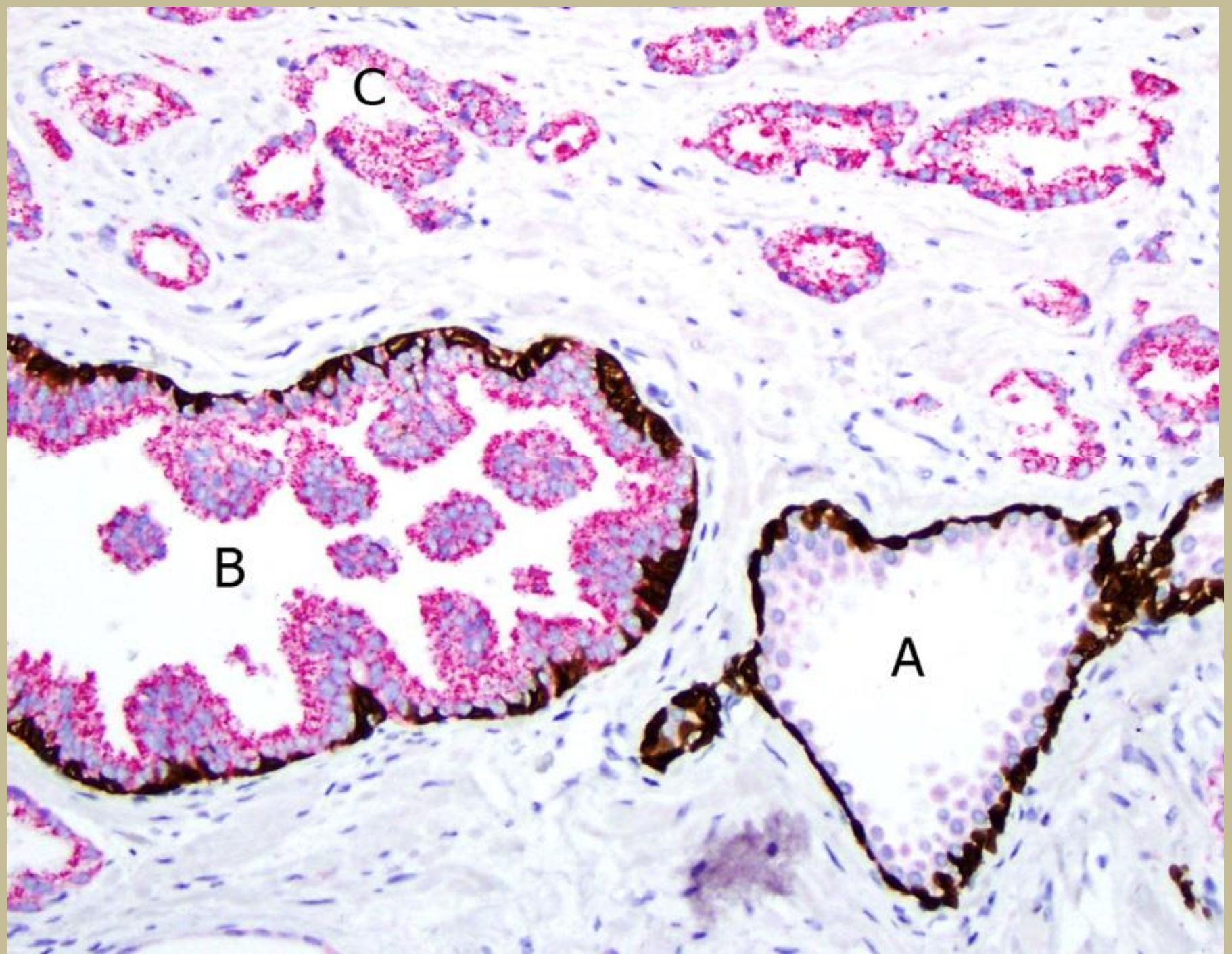

Caso 5

- Hombre de 67 años
- Signos de prostatismo por 1 año de evolución
- Se realiza prostatectomía parcial

T-133789





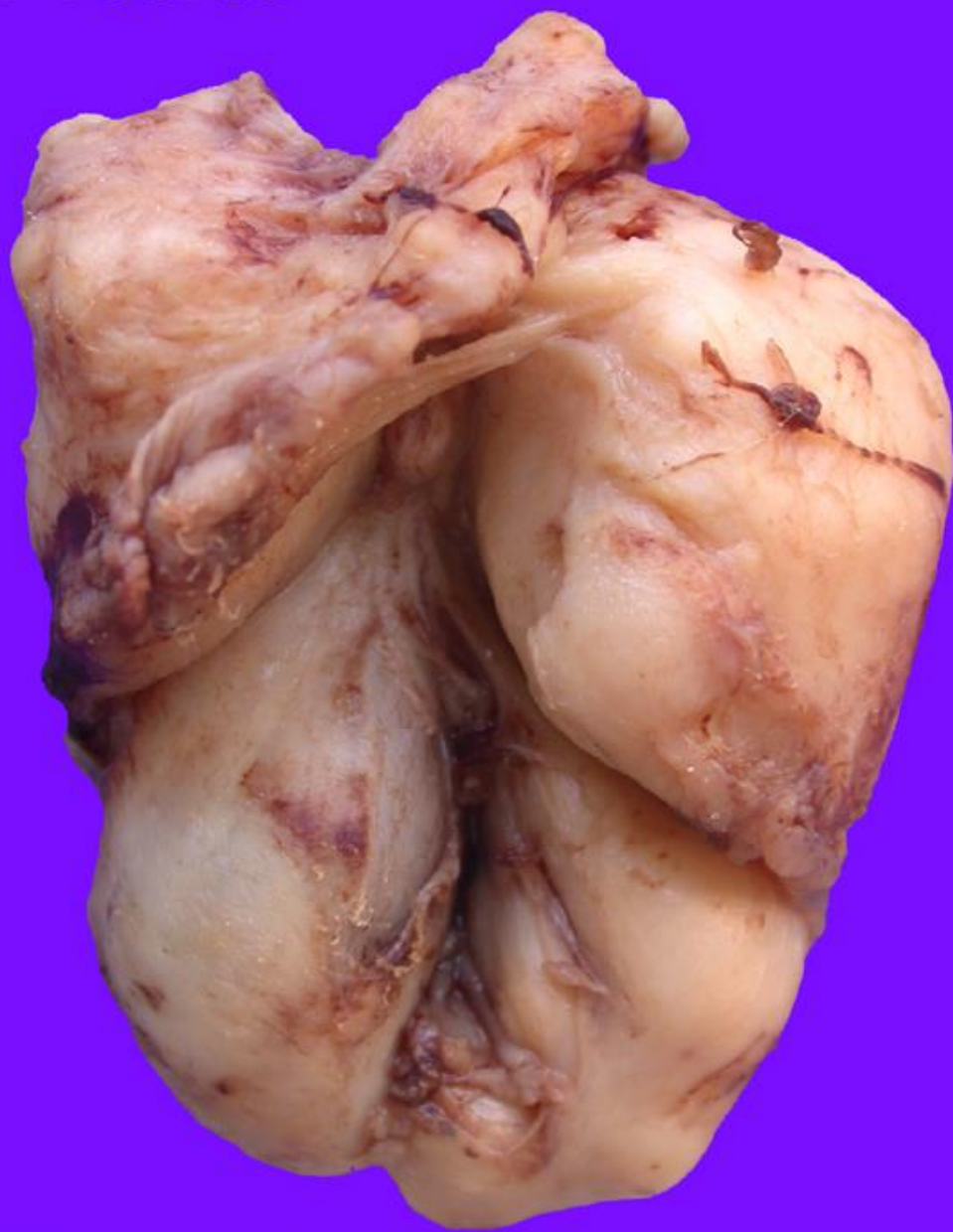

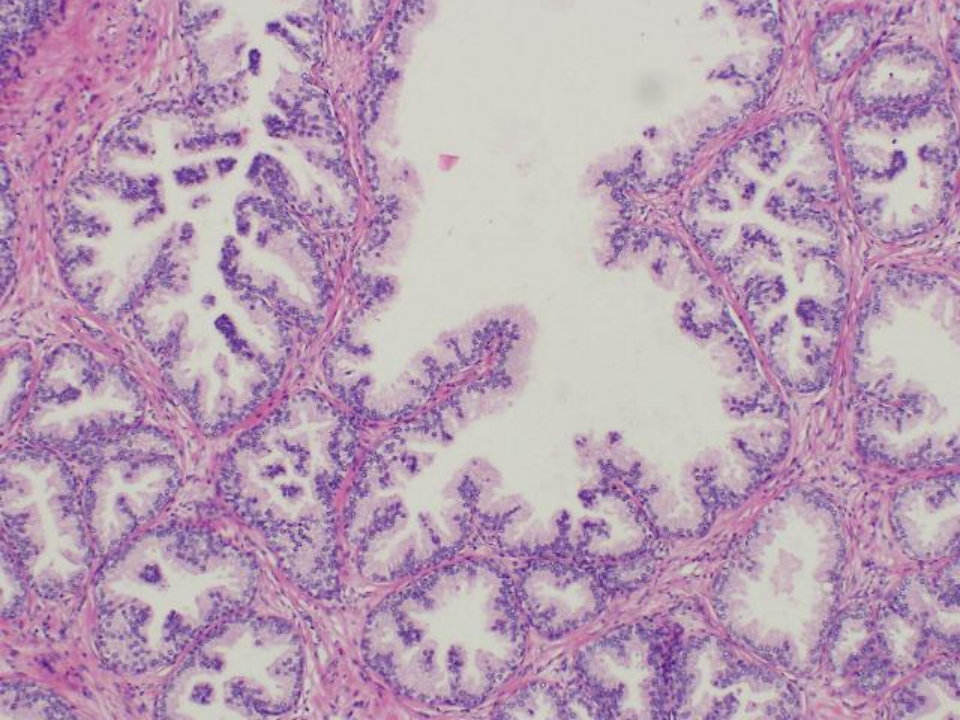

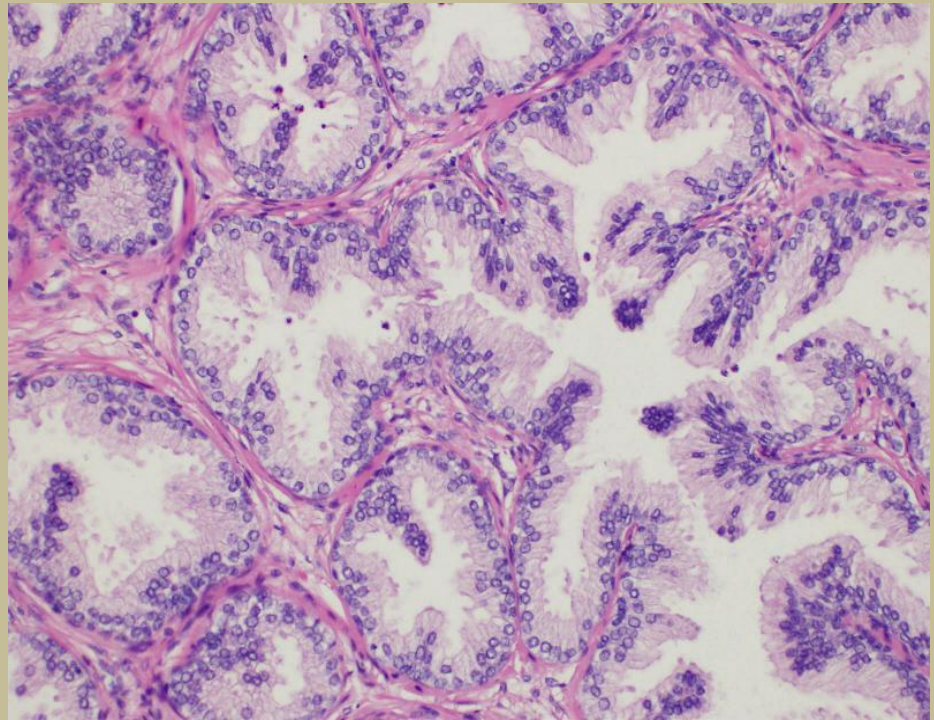

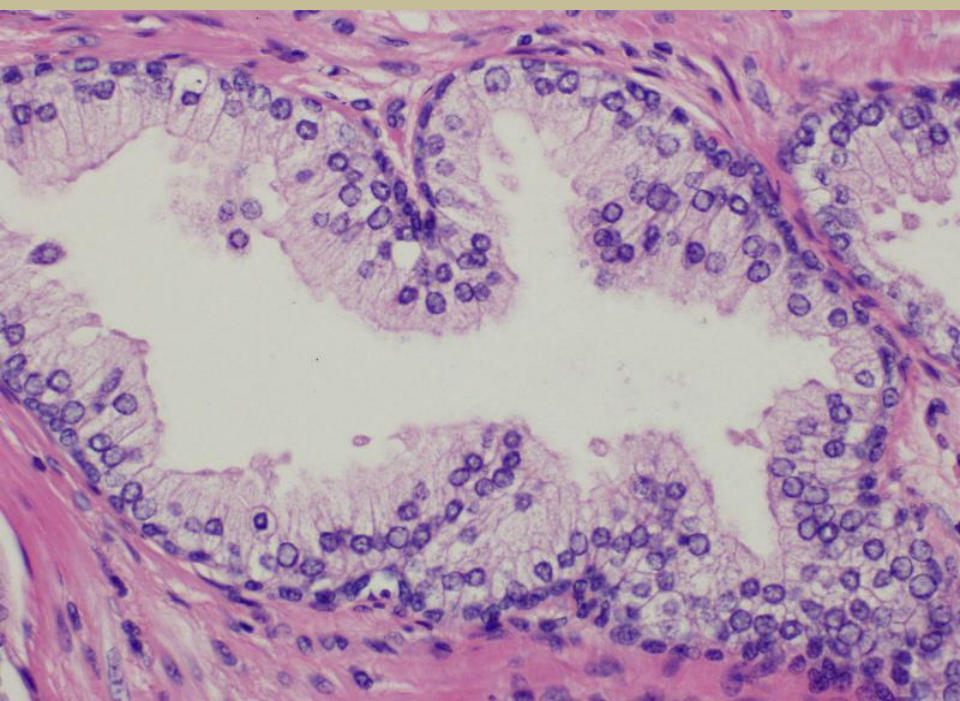

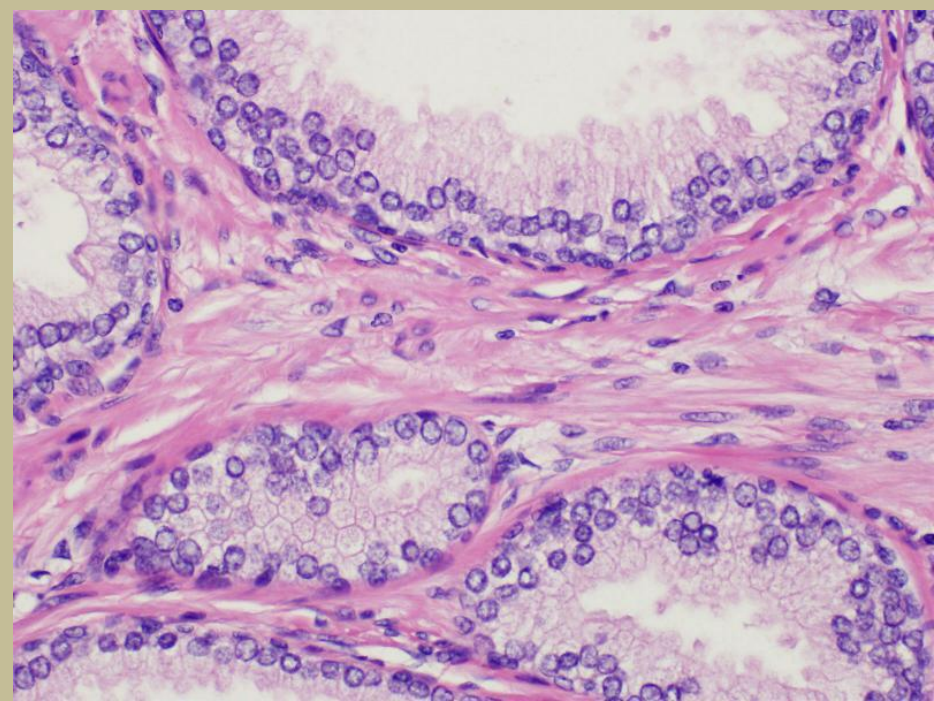

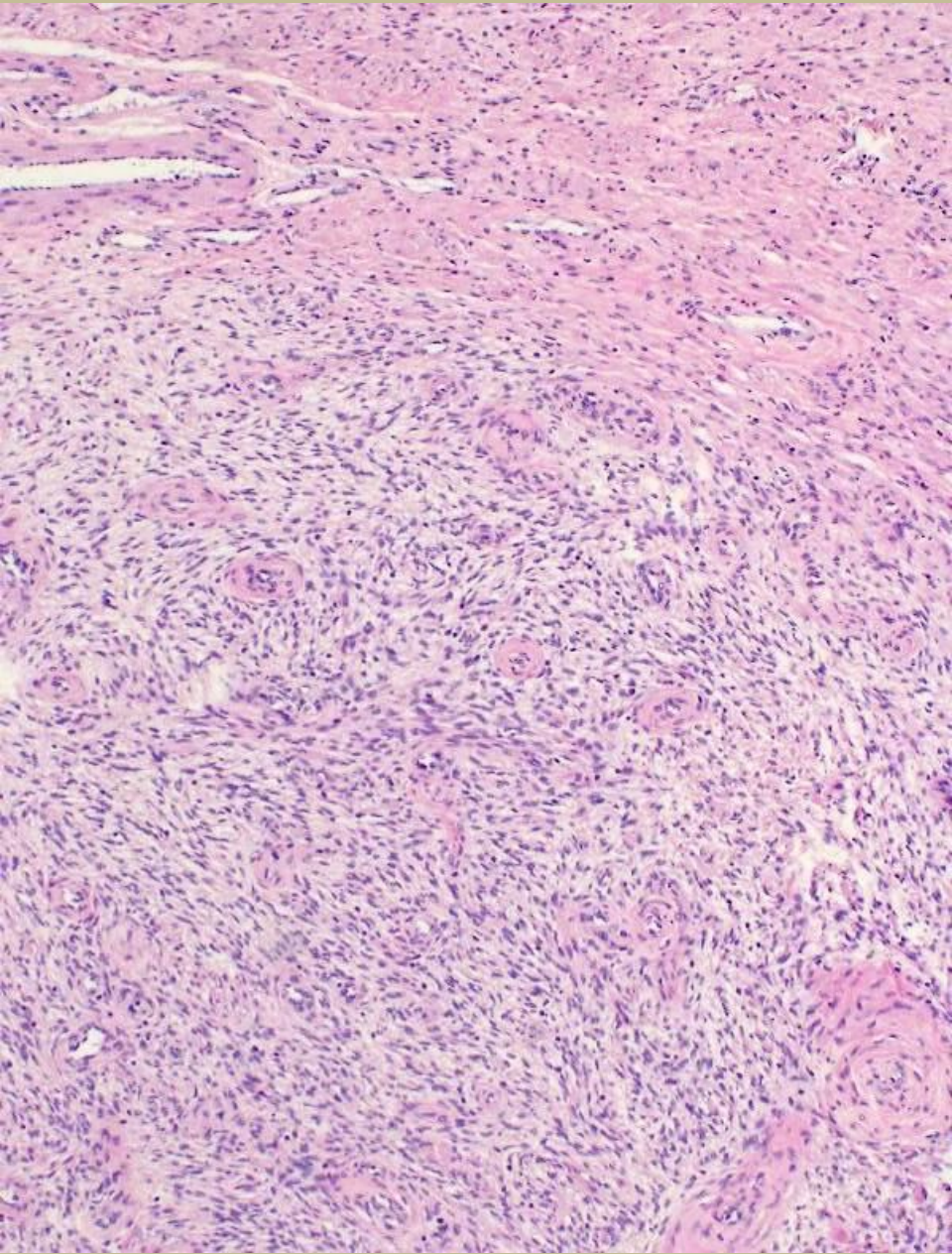

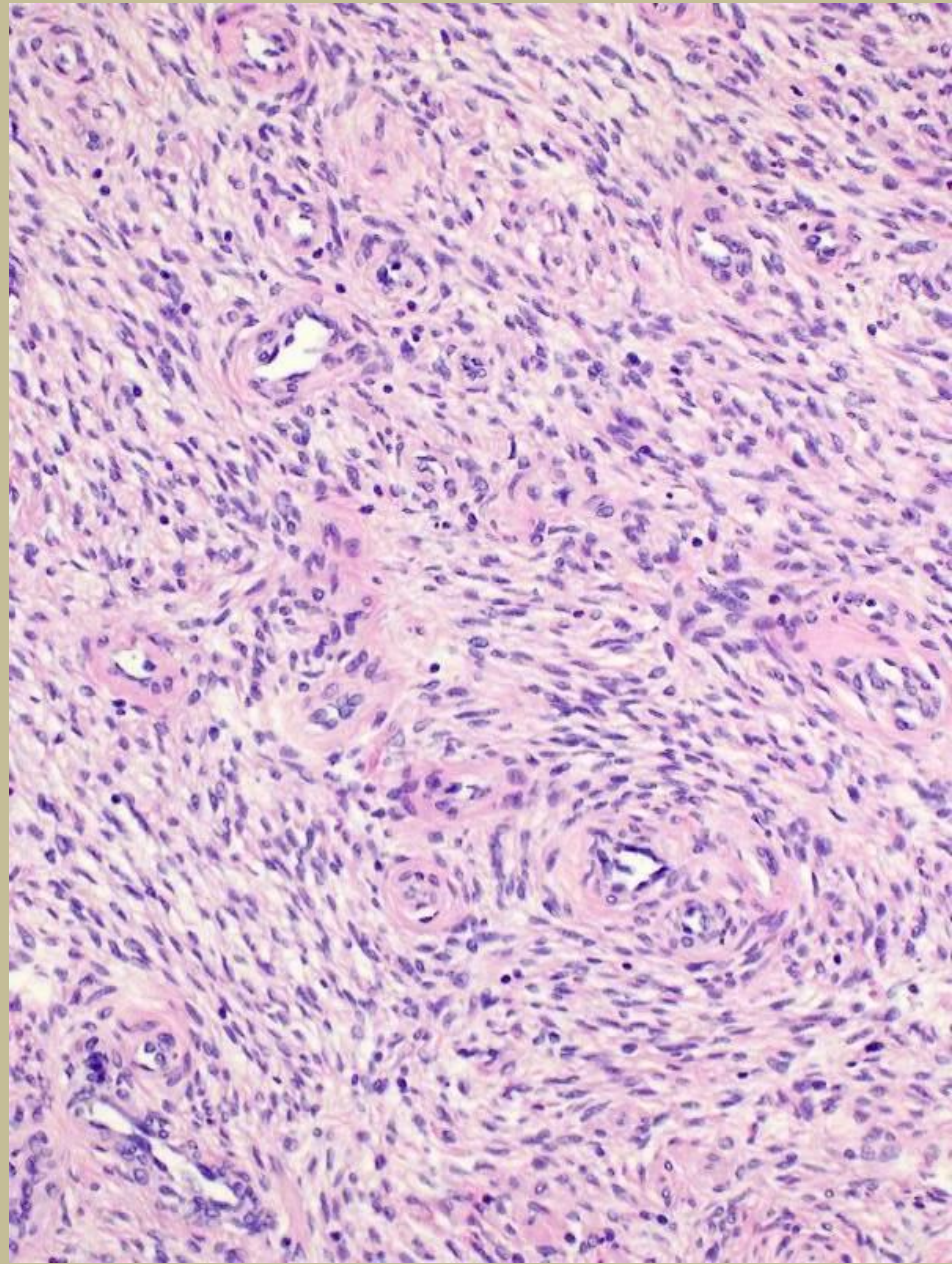

Caso 6

- Hombre de 40 años
- Múltiples lesiones blanquecinas polipoideas en el prepucio, que se resecan.



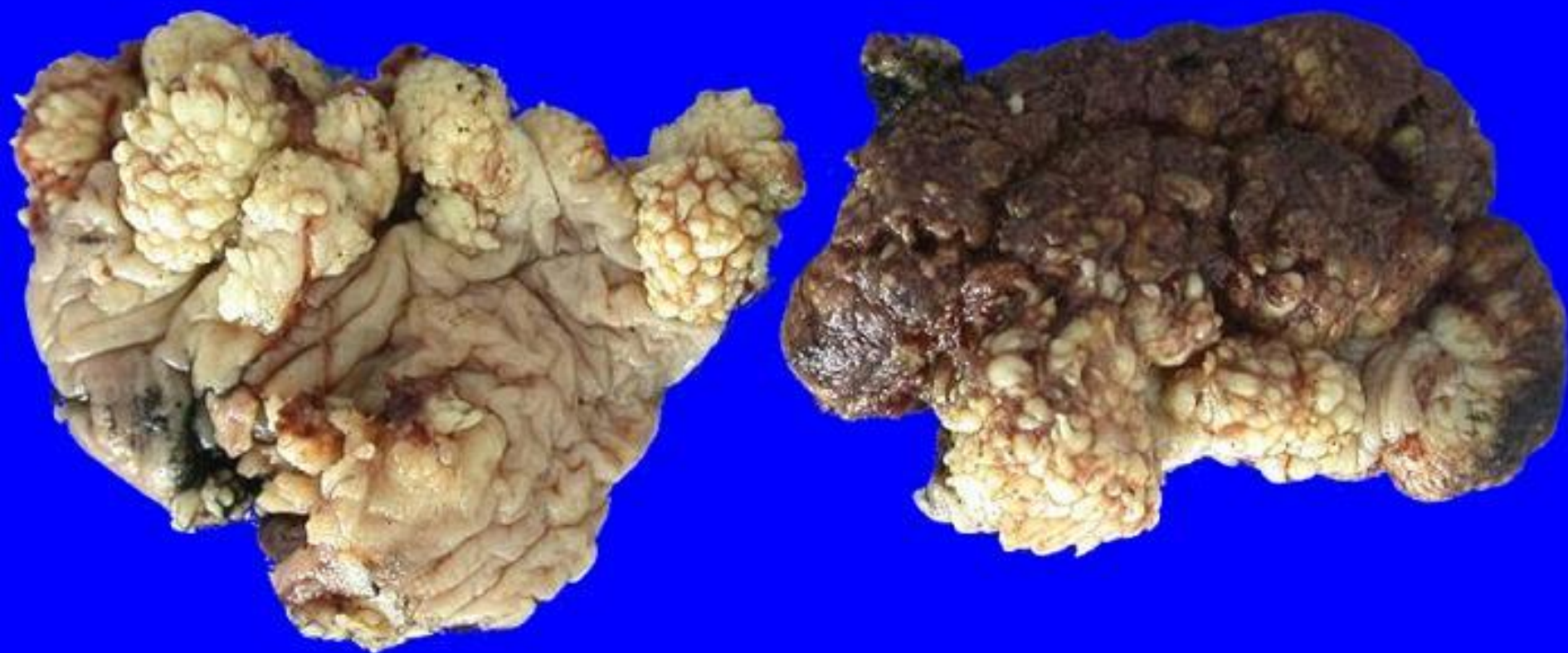

B-10350-2009





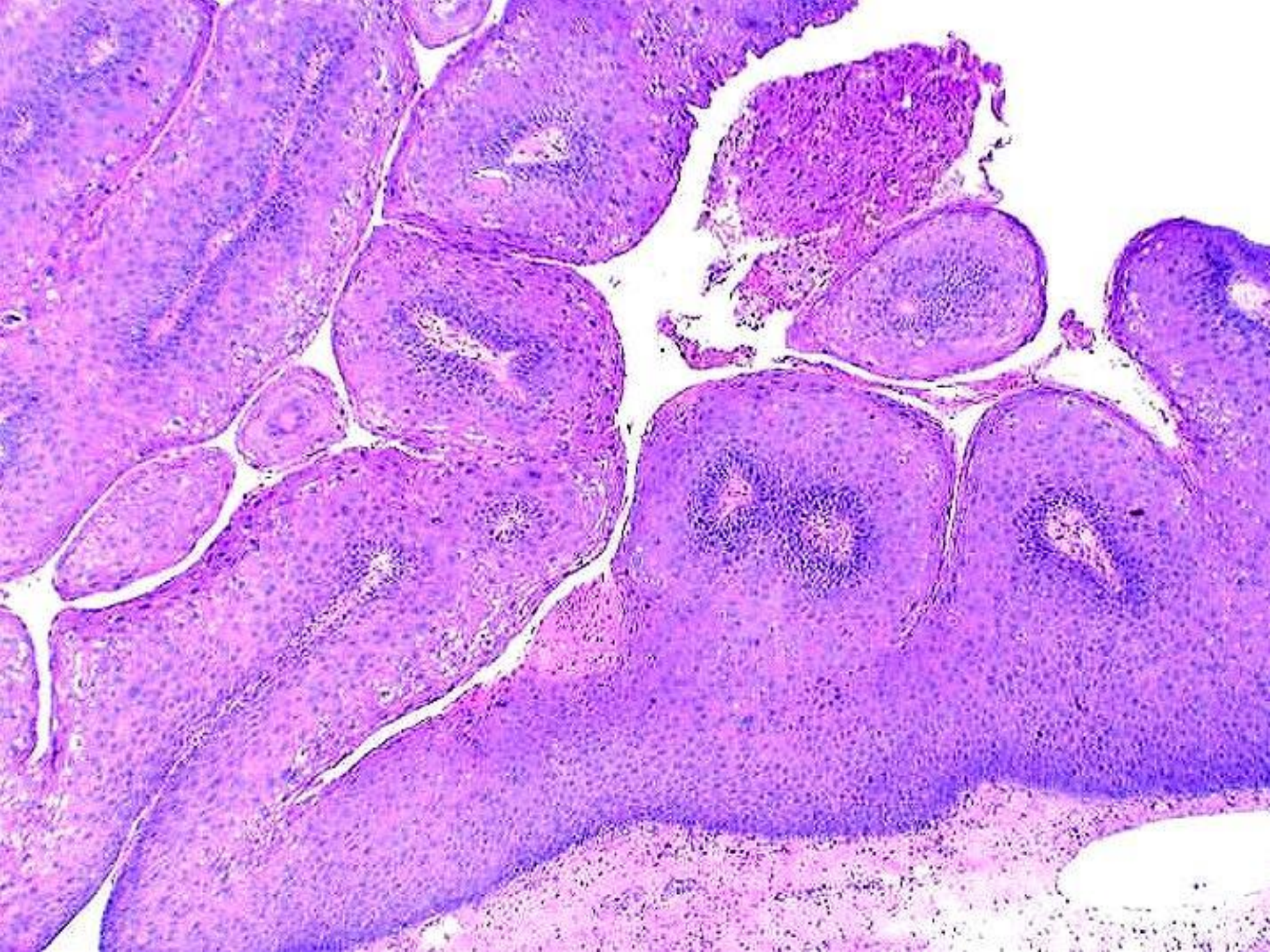

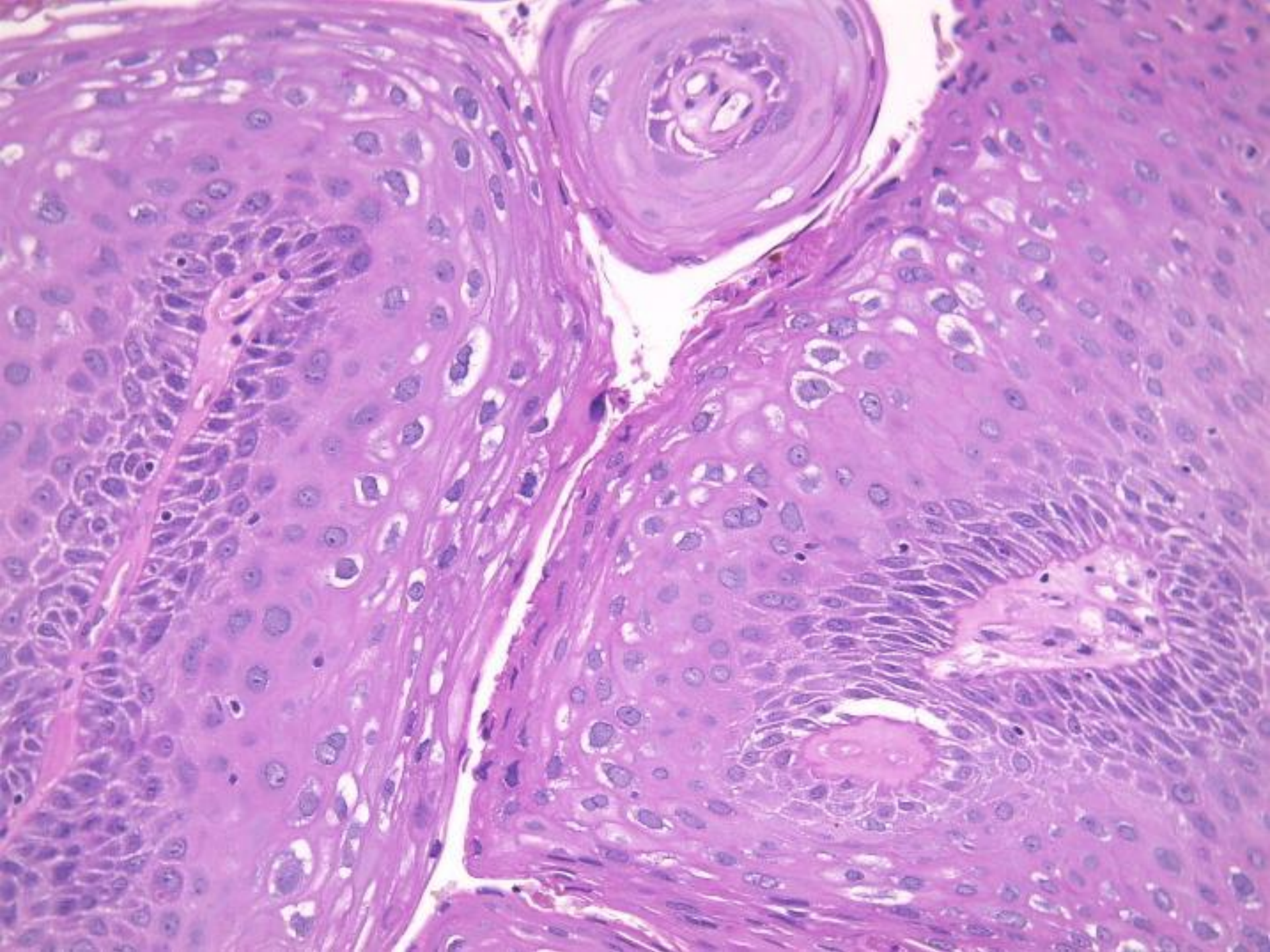

FIN