



FACULTAD DE MEDICINA – UNIVERSIDAD DE CONCEPCION



ANATOMIA PATOLOGICA

Casos clínico patológicos PATOLOGIA del APARATO DIGESTIVO ALTO

CASO N° 1

Paciente de sexo masculino.

48 años

**Consulta por pirosis, y reflujo en decúbito.
Se realiza endoscopía digestiva alta y
biopsia de esófago distal.**

Unión Gastroesofágica









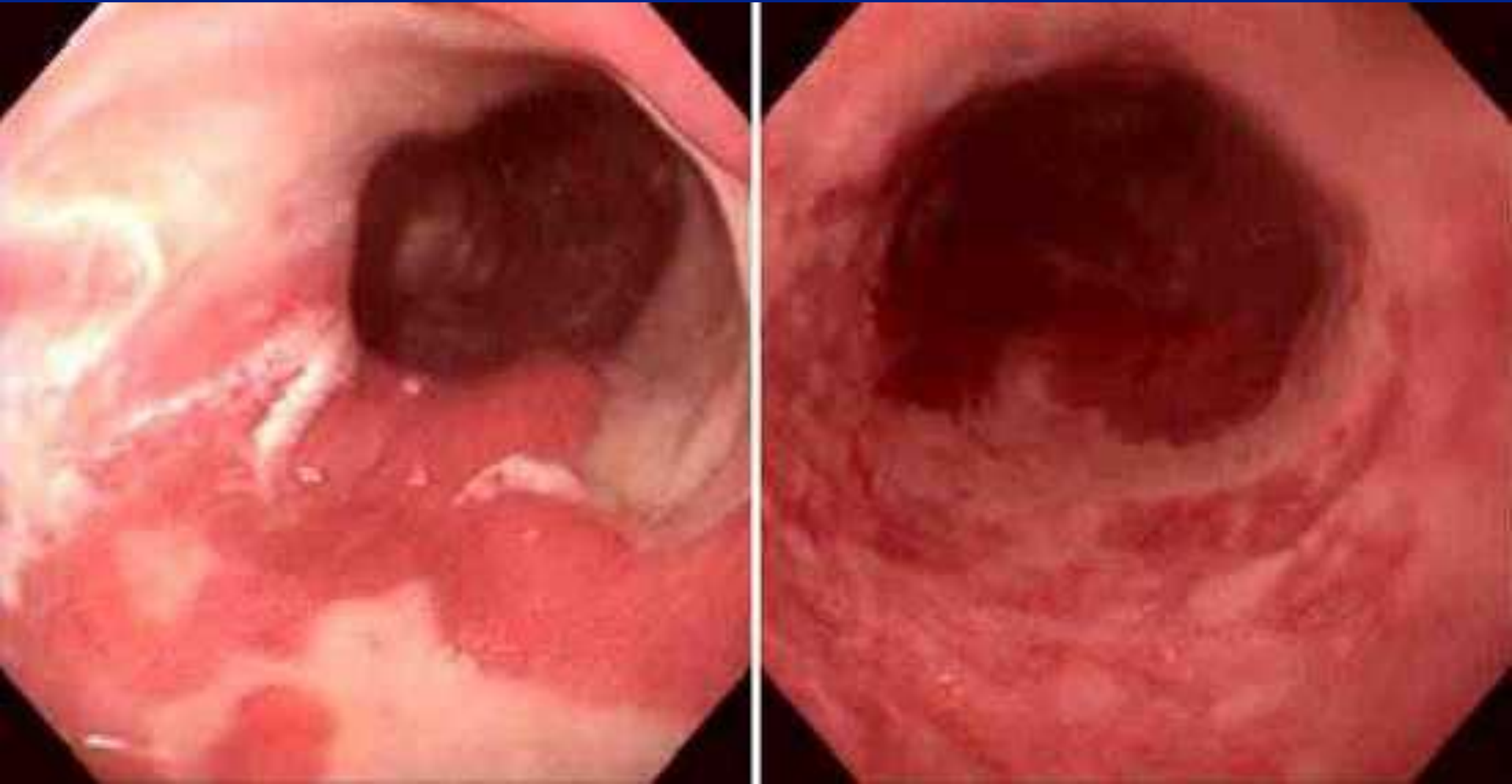

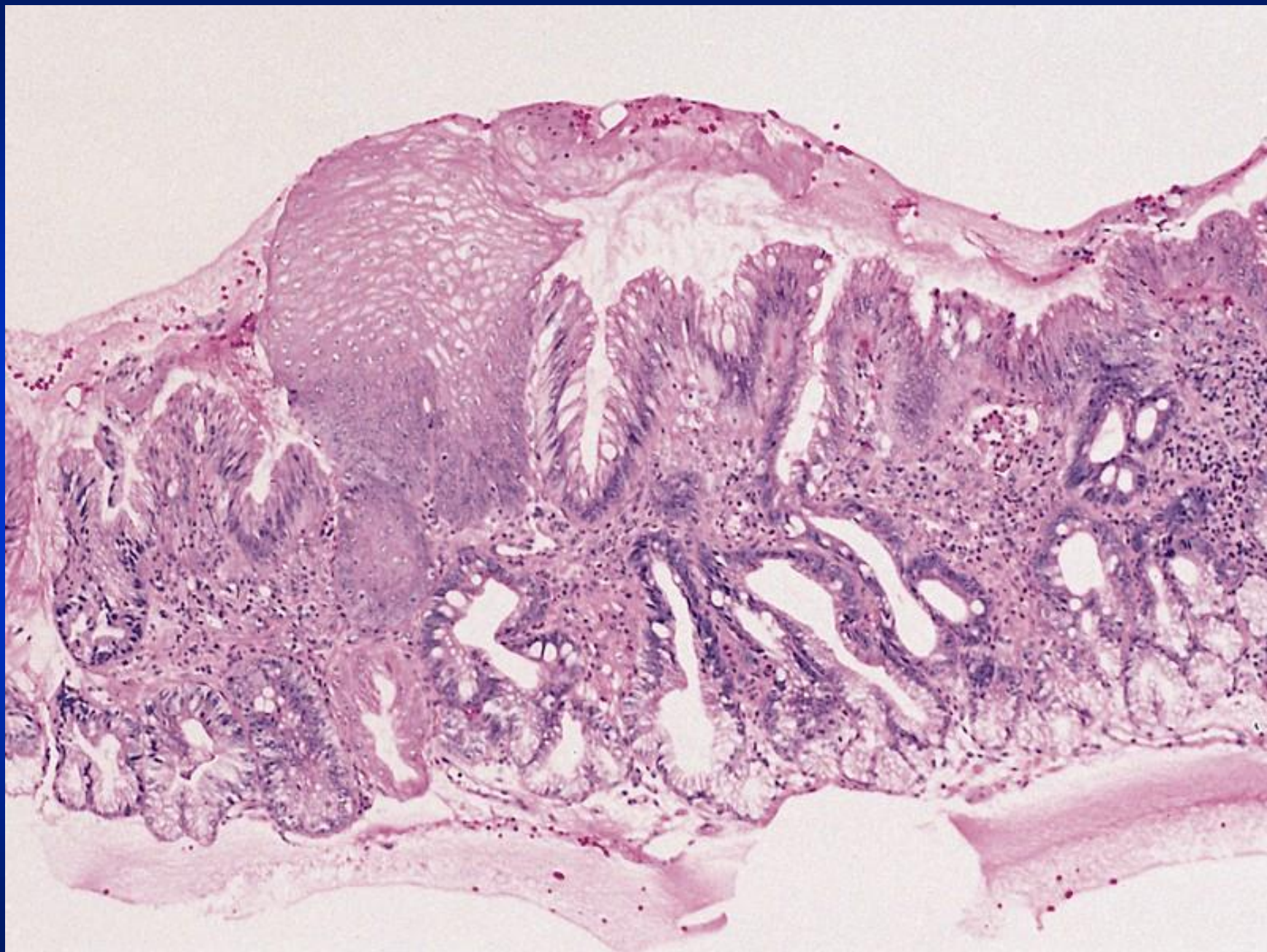

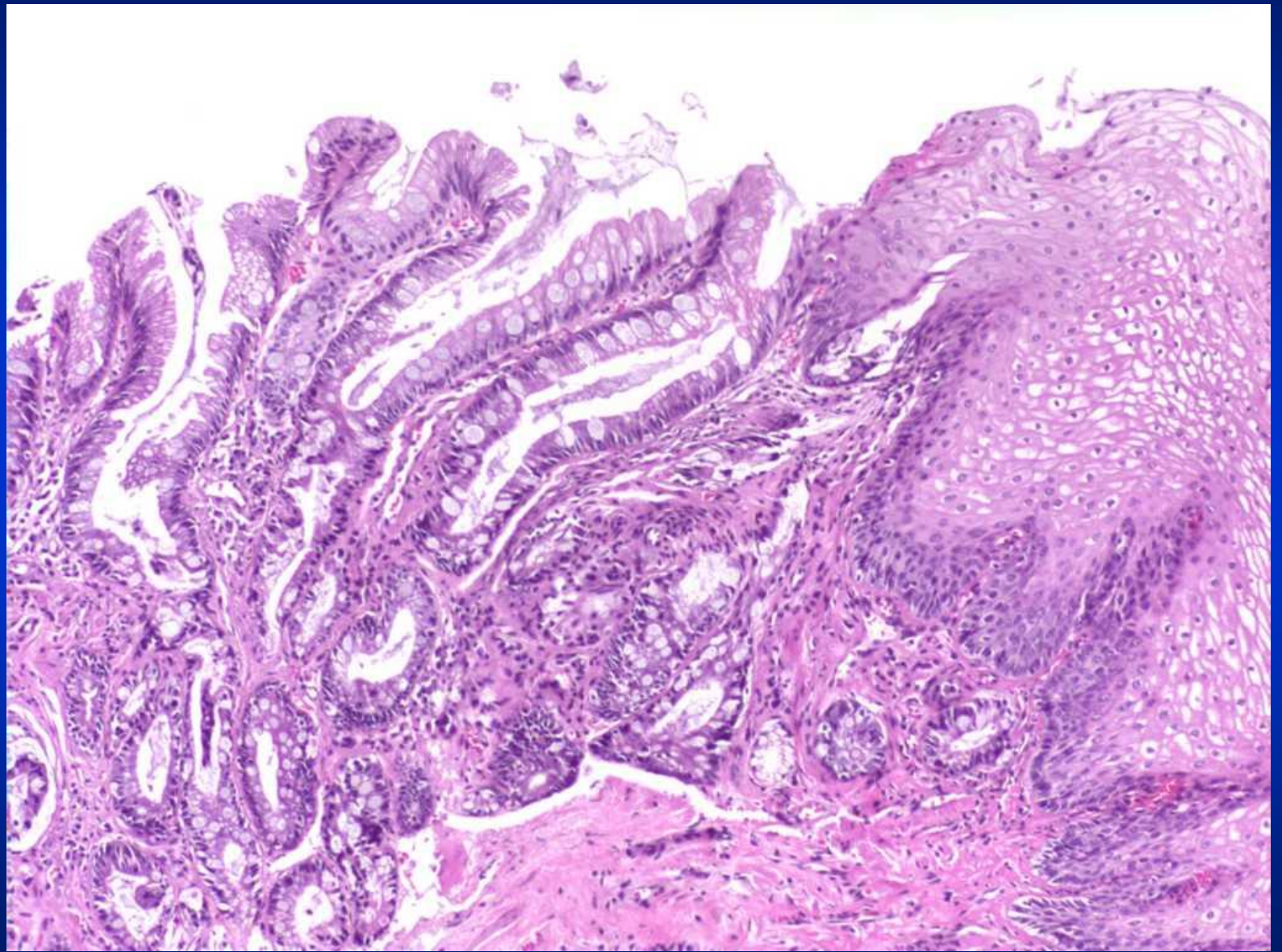

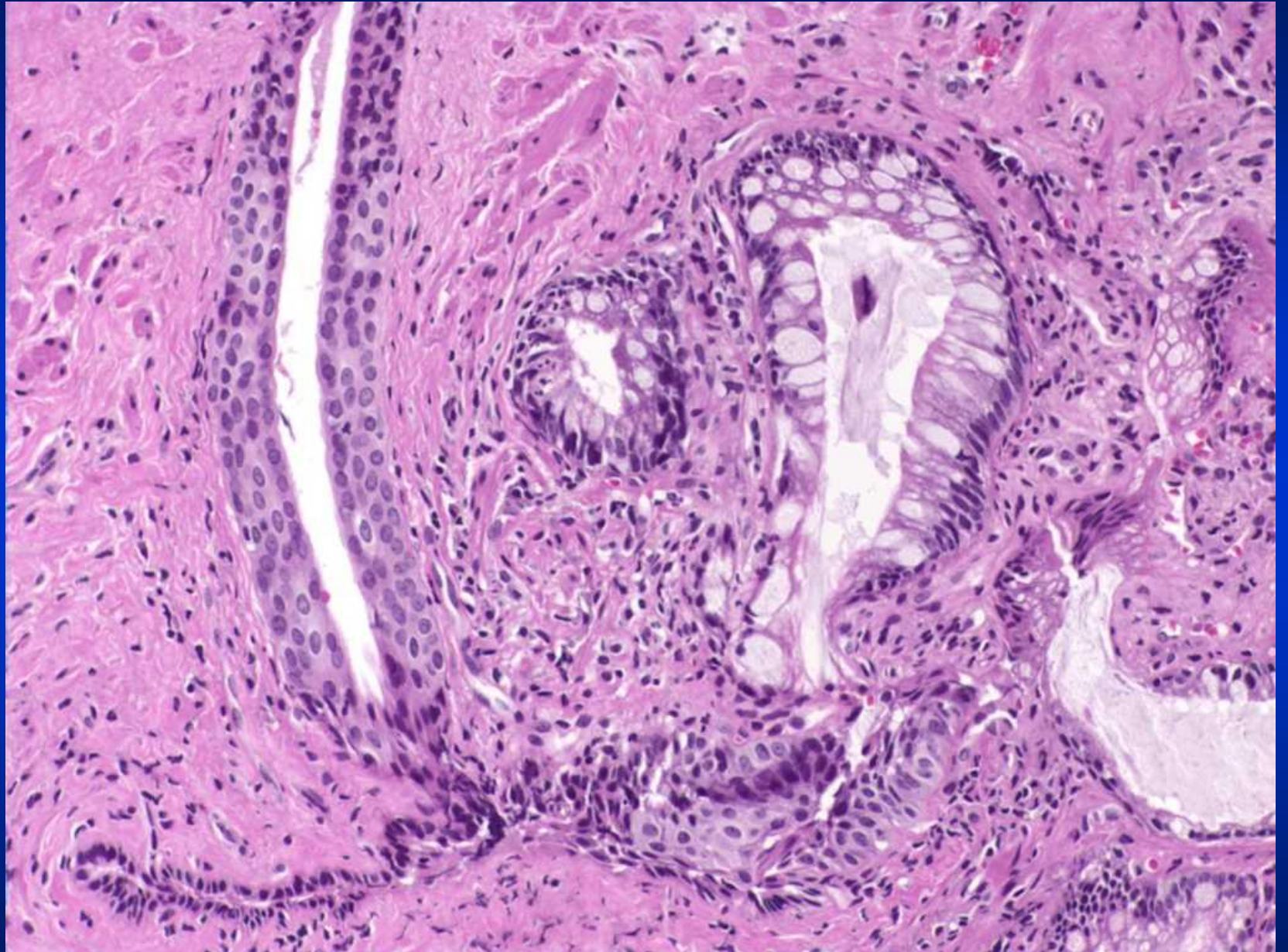

CASO N° 2

Hombre de 57 años.

Consulta por dolor epigástrico.

Se realiza endoscopía digestiva alta y biopsia de mucosa antral.

Test de ureasa (+).



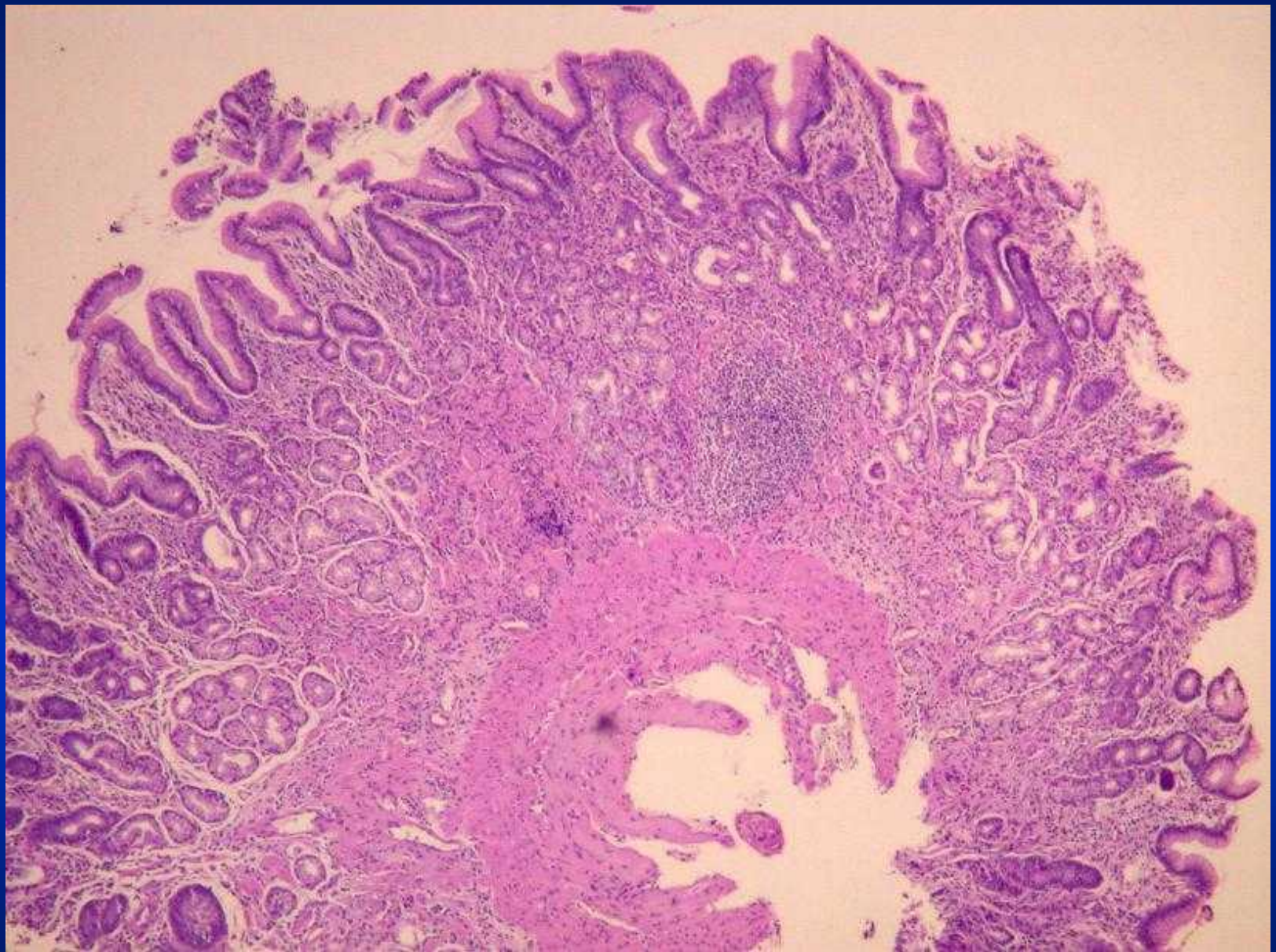

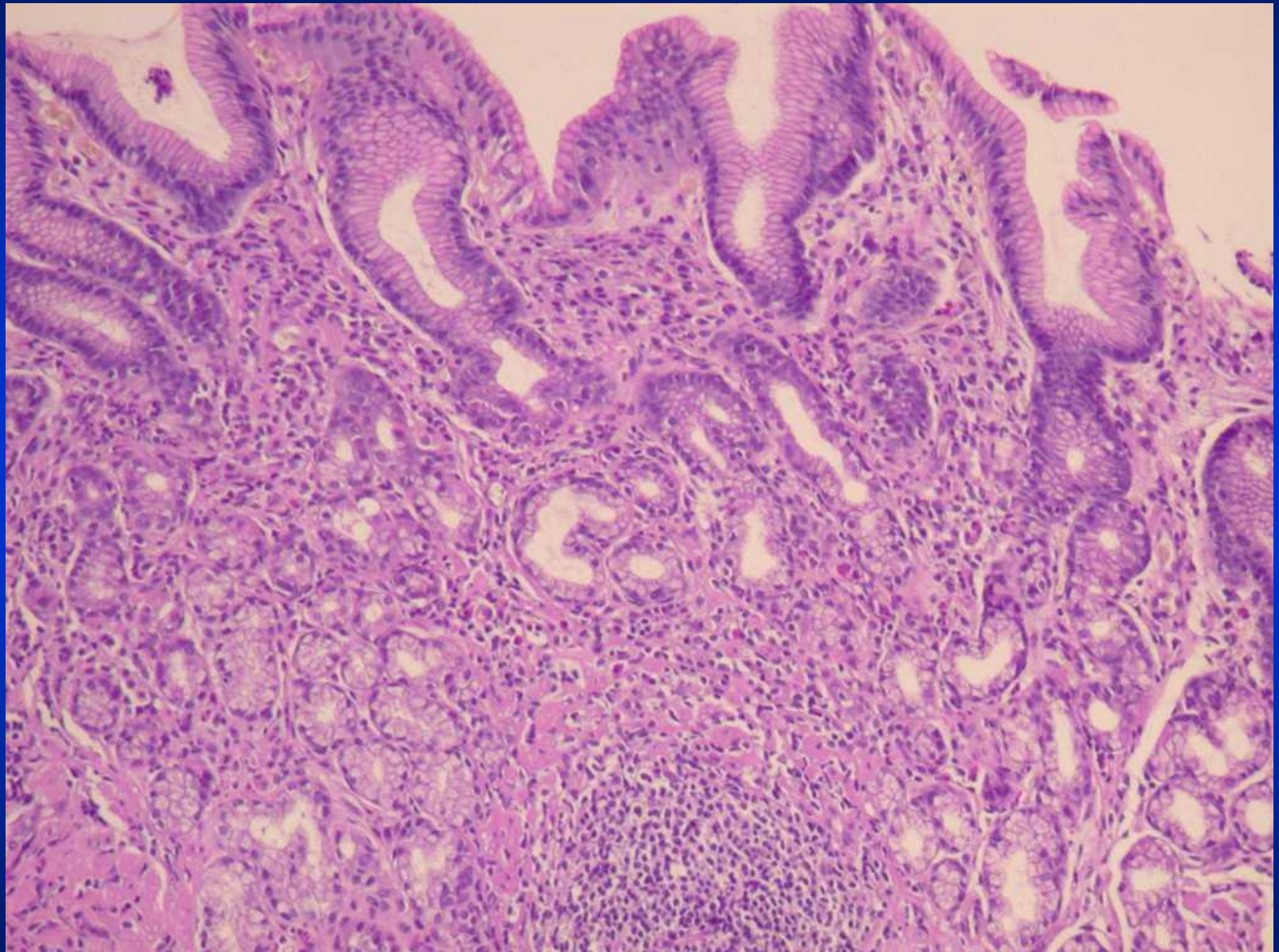

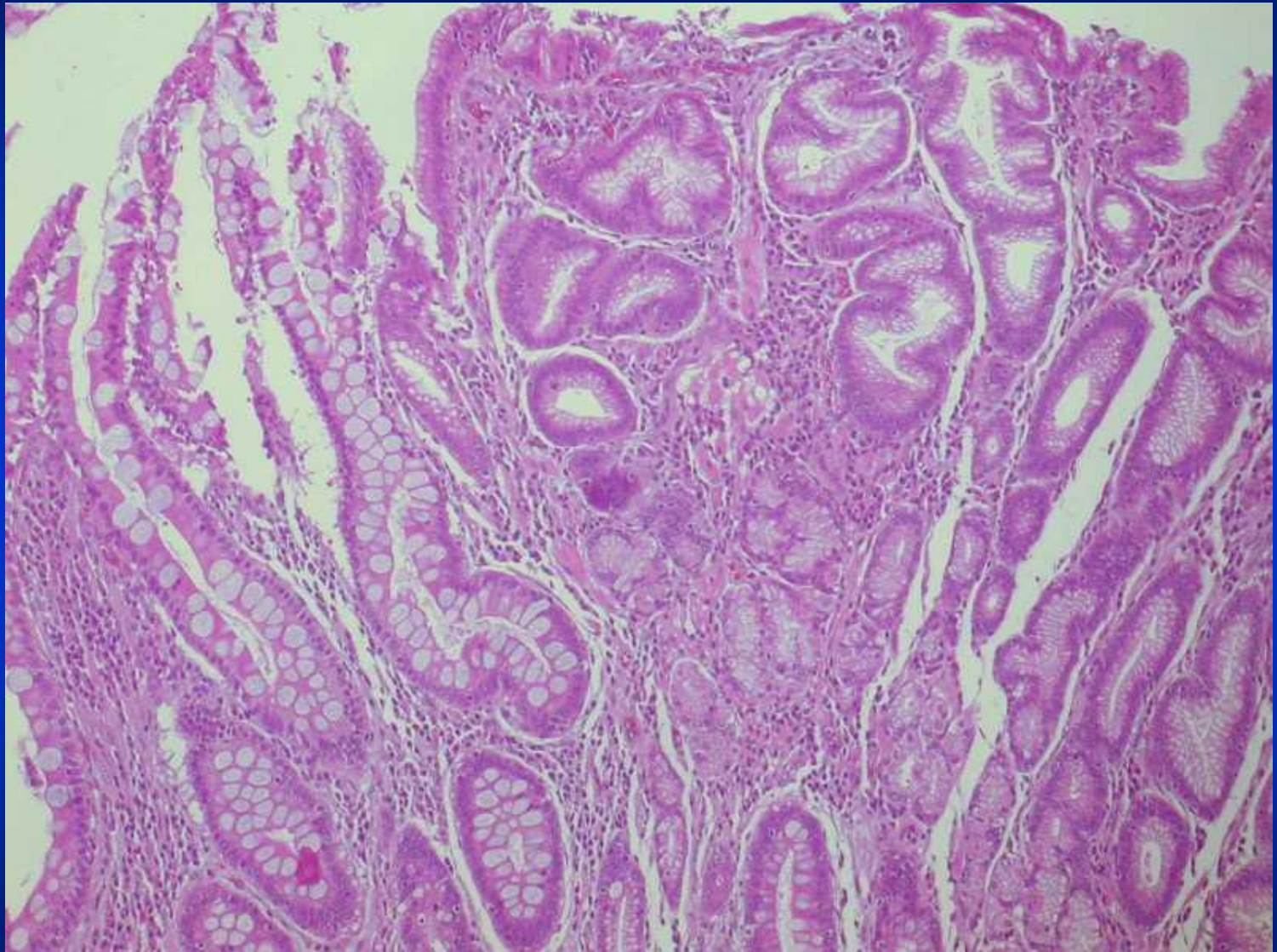

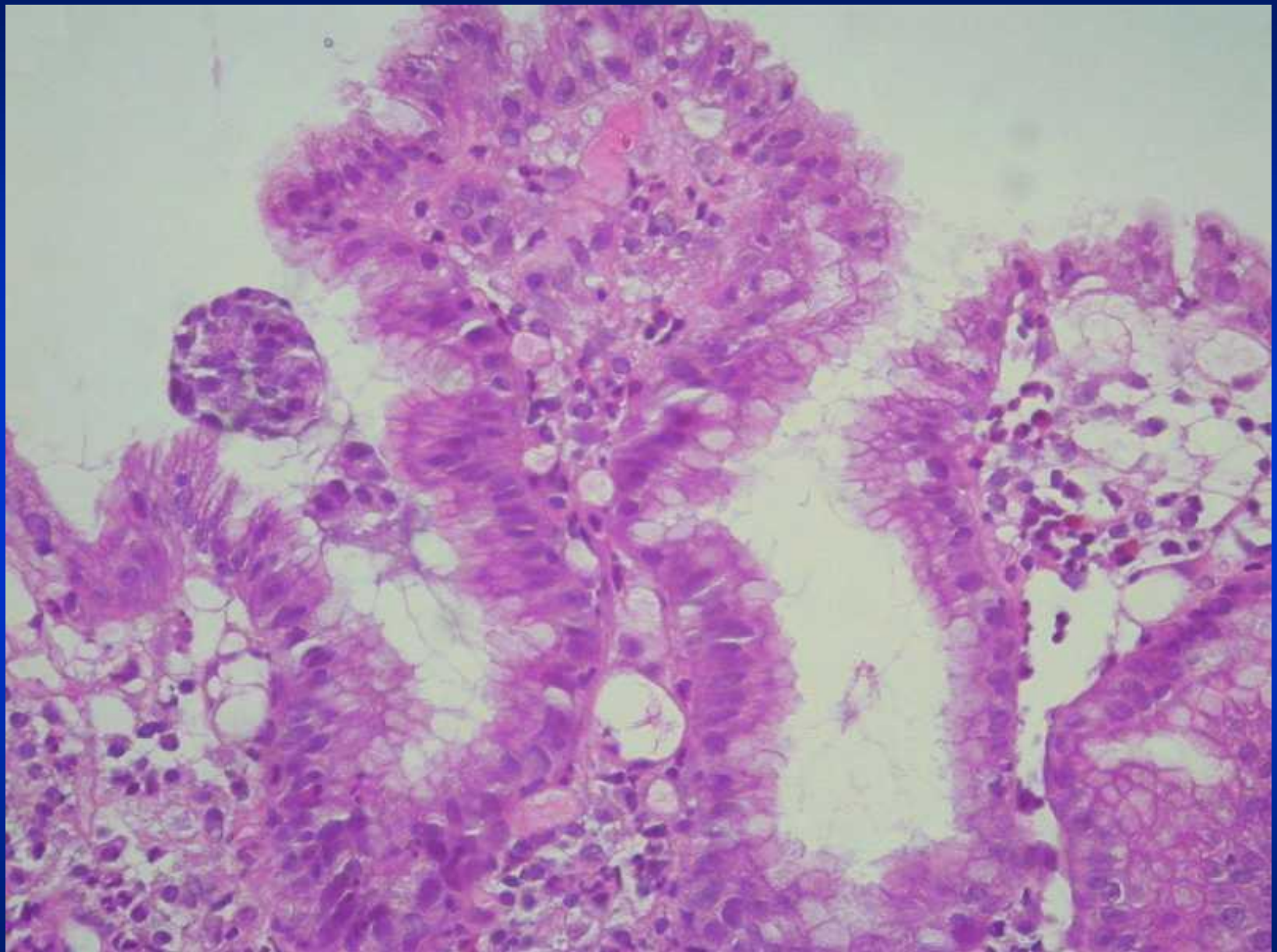

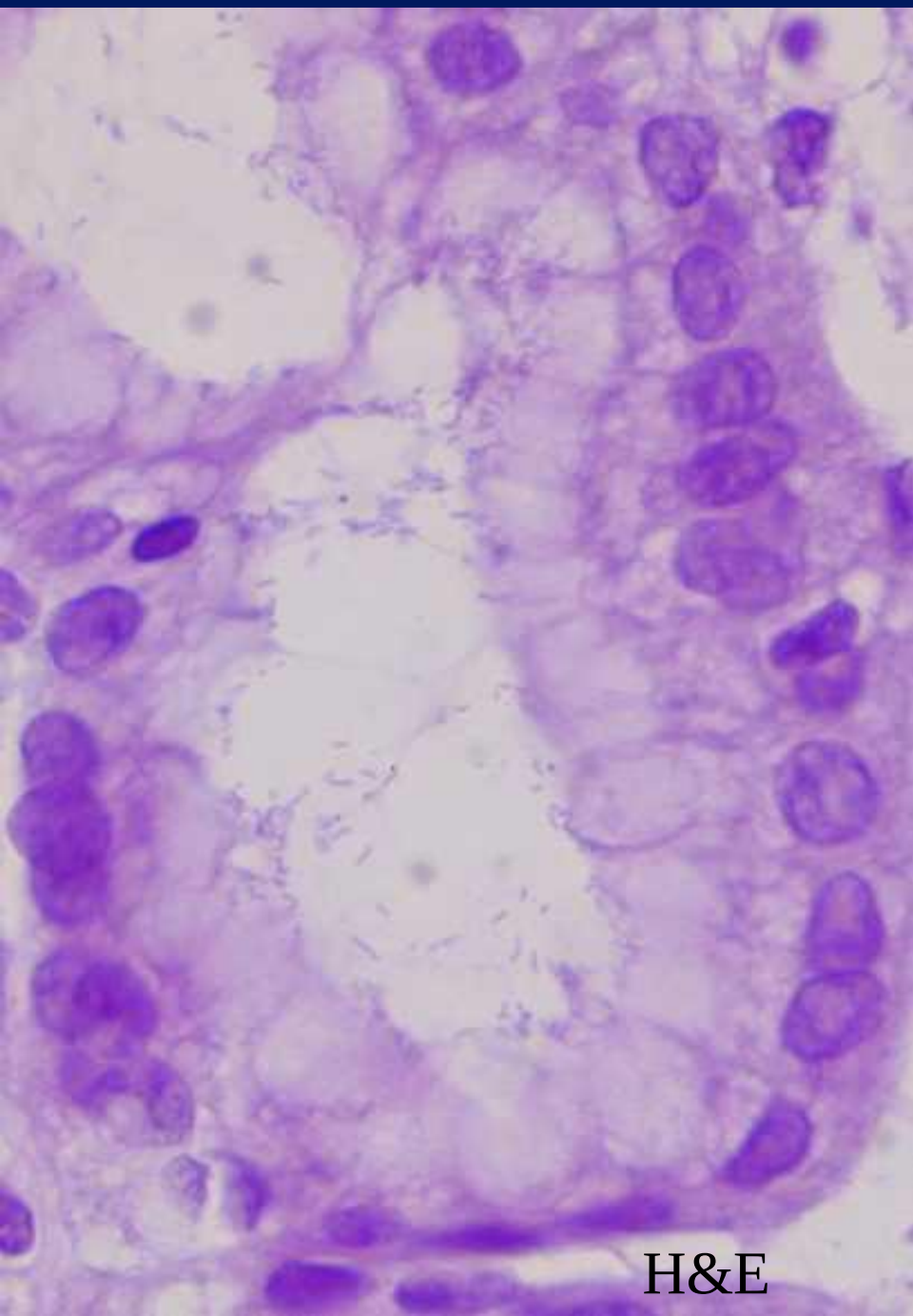

H&E



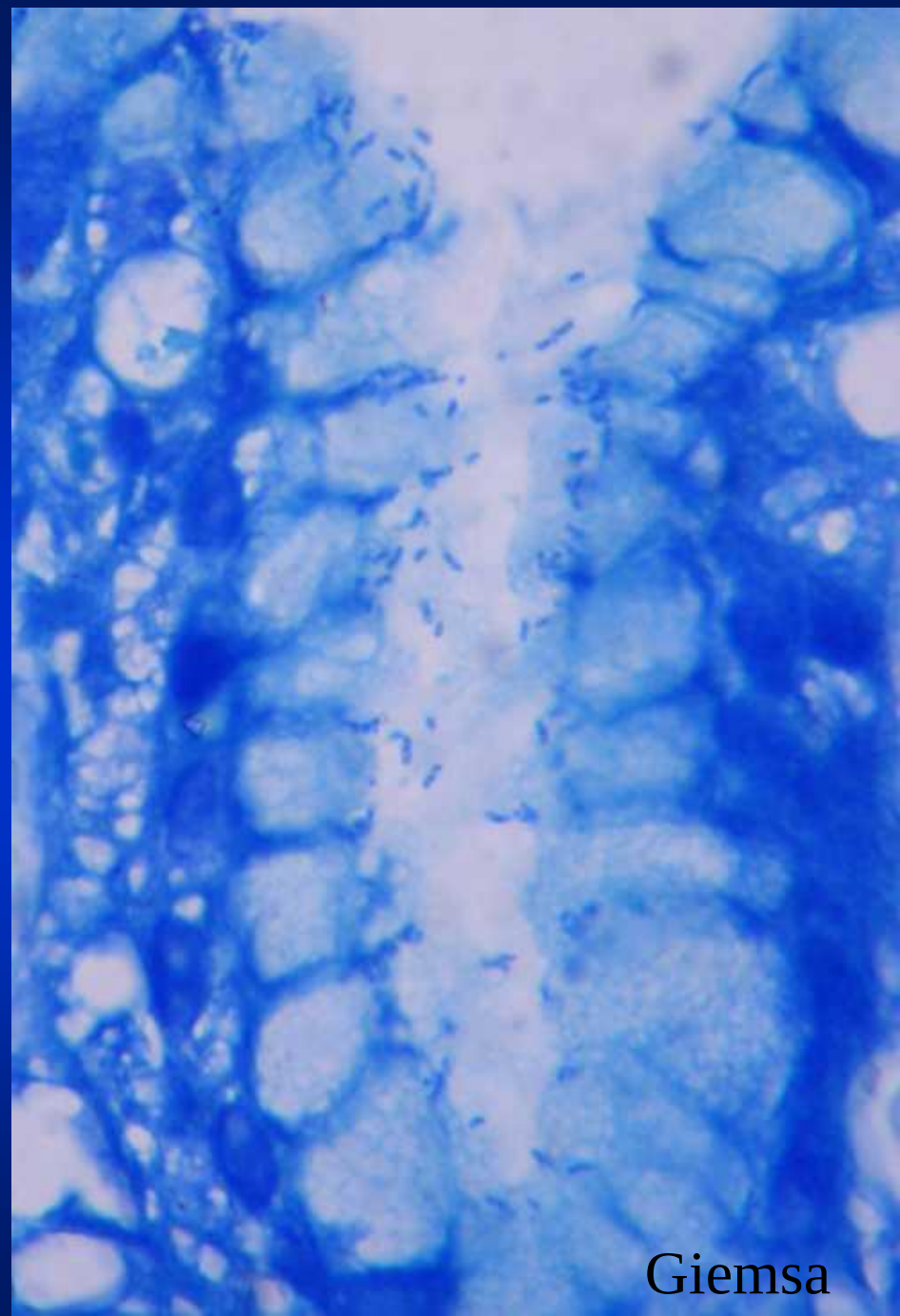

Giemsa

CASO N° 3

Sexo Masculino, 53 años.

Procedencia rural.

Antecedentes de etilismo crónico y desnutrición.

Fallece en insuficiencia respiratoria.

Se examinan hallazgos en el estómago.











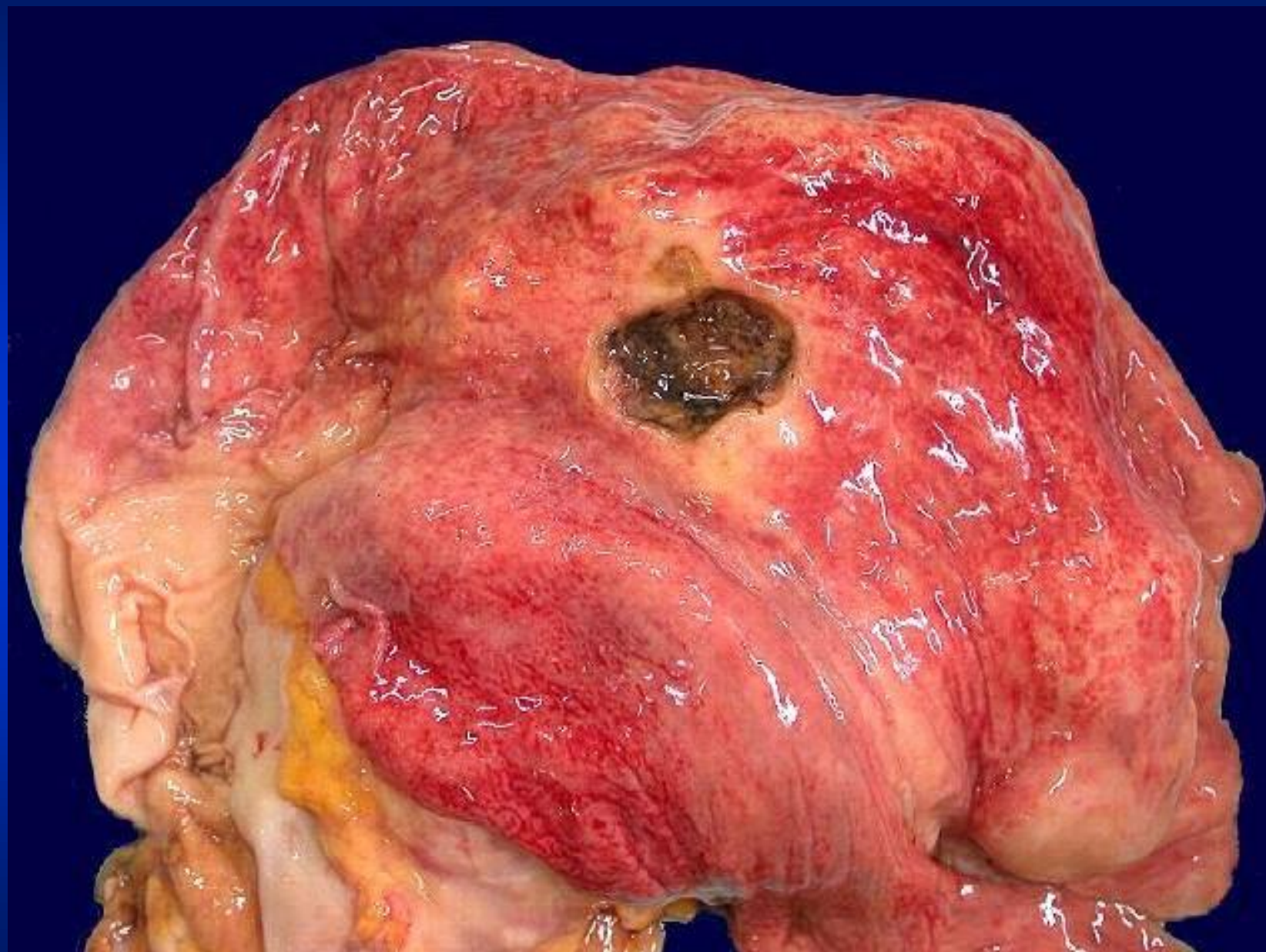

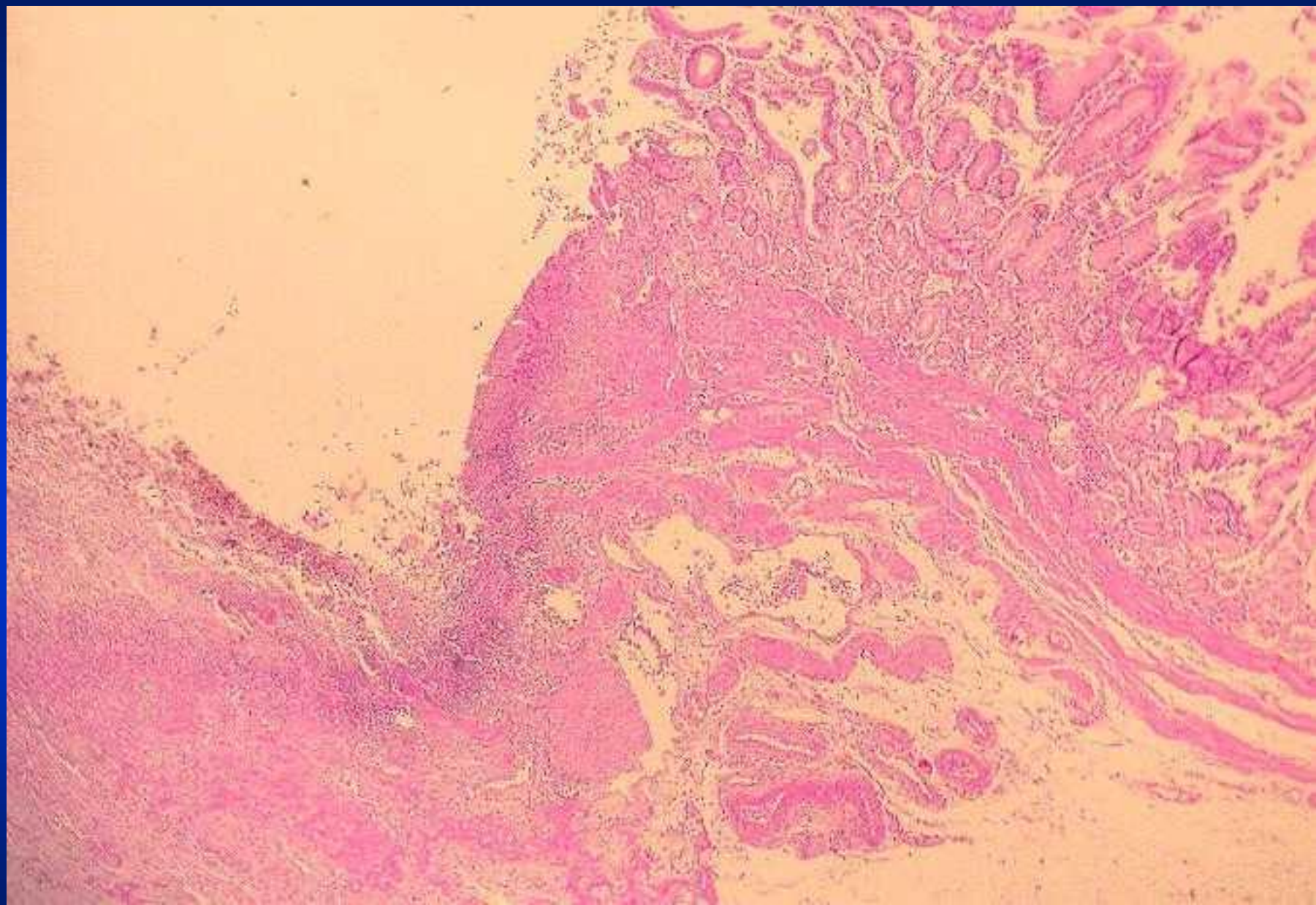

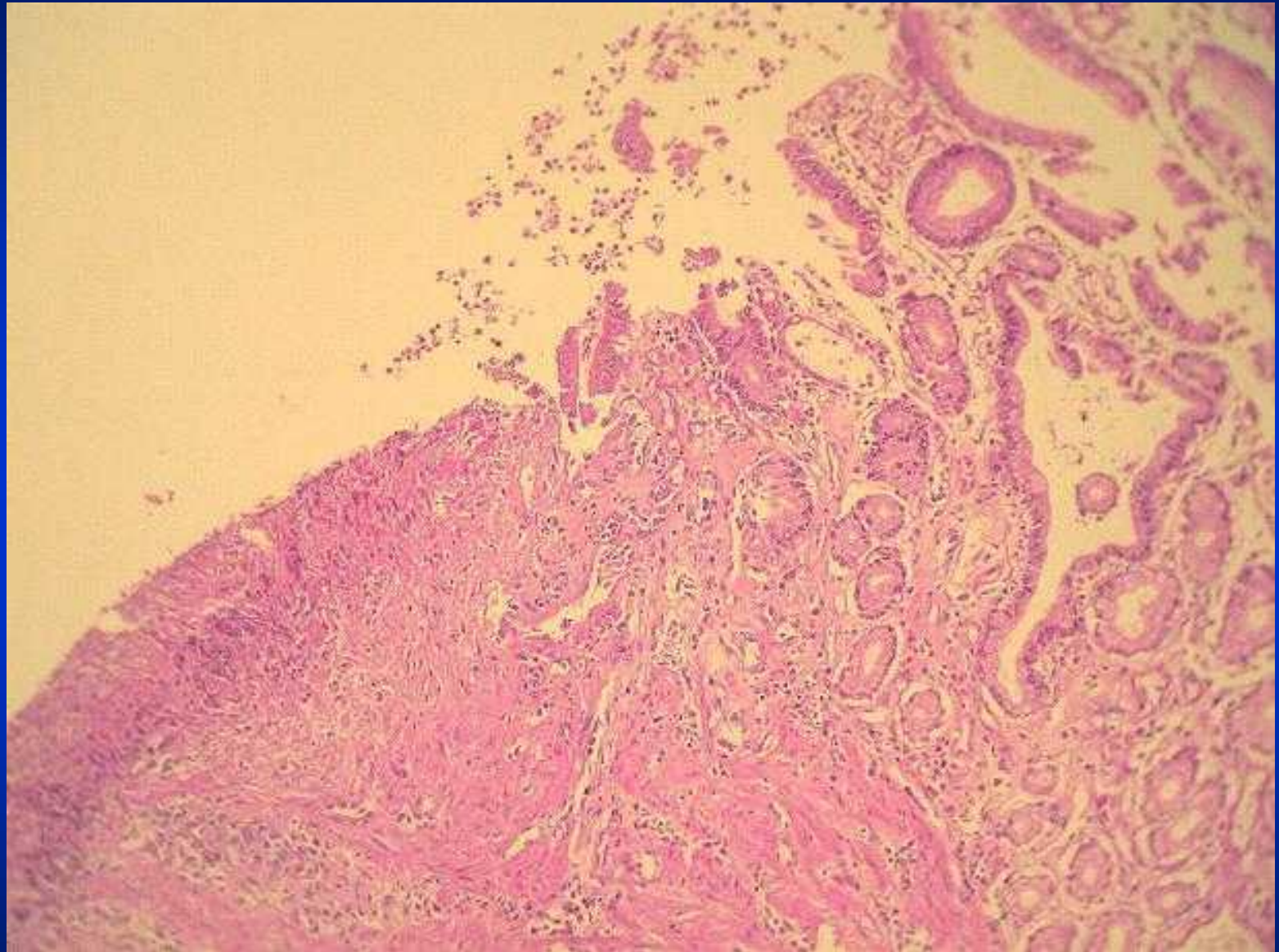

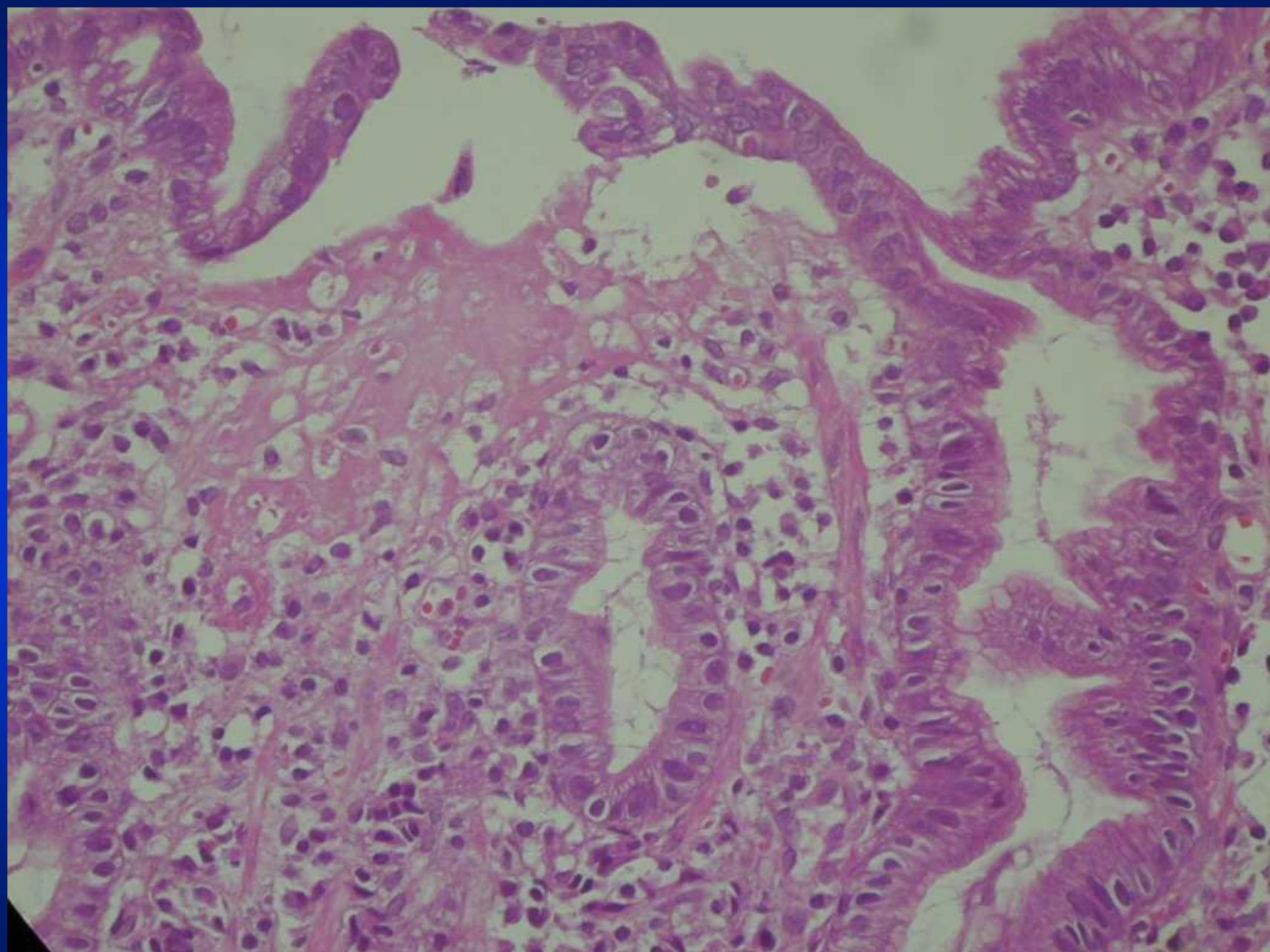

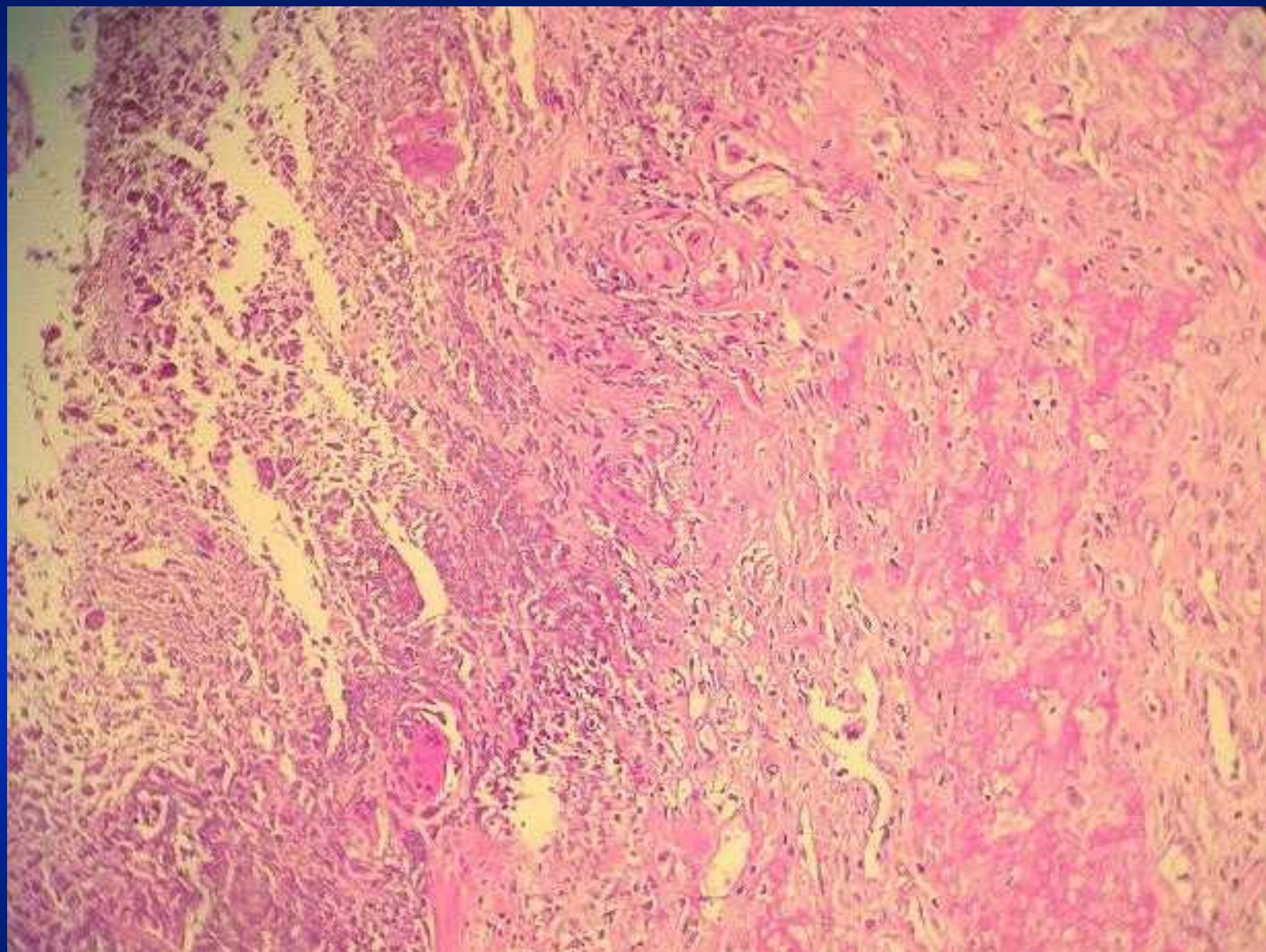

CASO N° 4

Hombre de 70 años con síndrome
ulceroso de 3 meses de evolución.

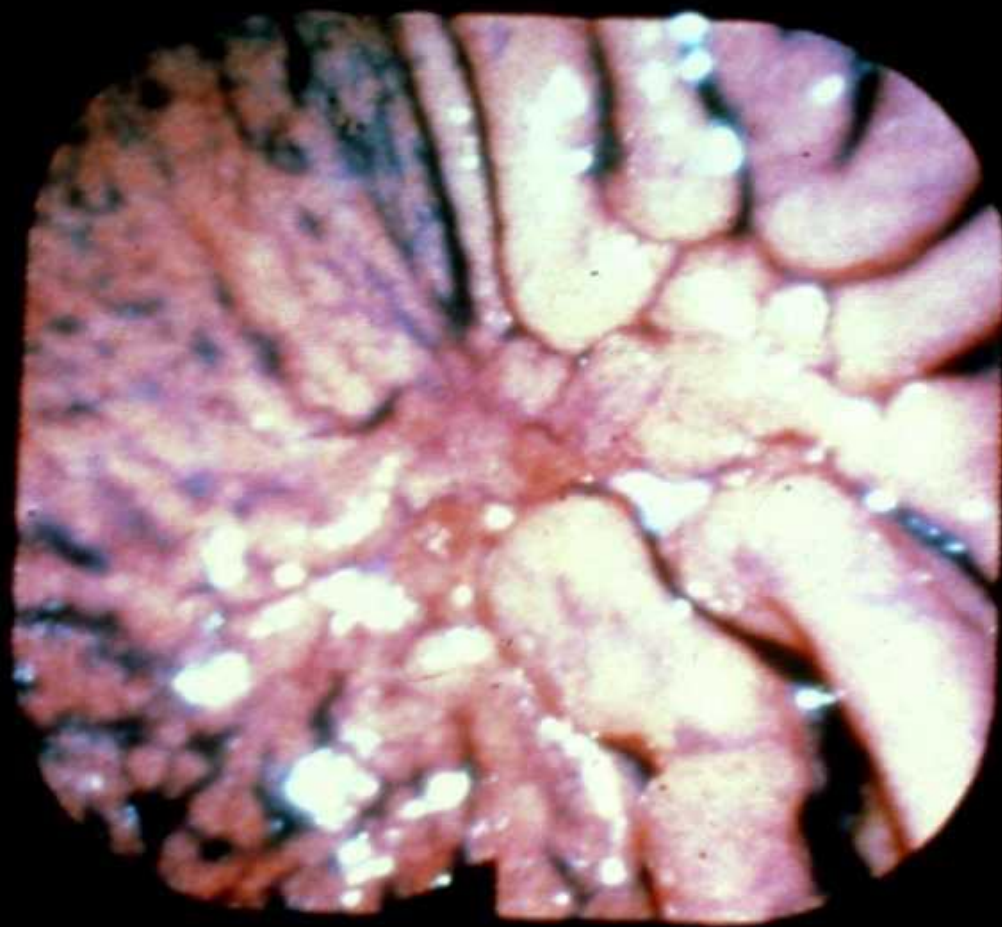

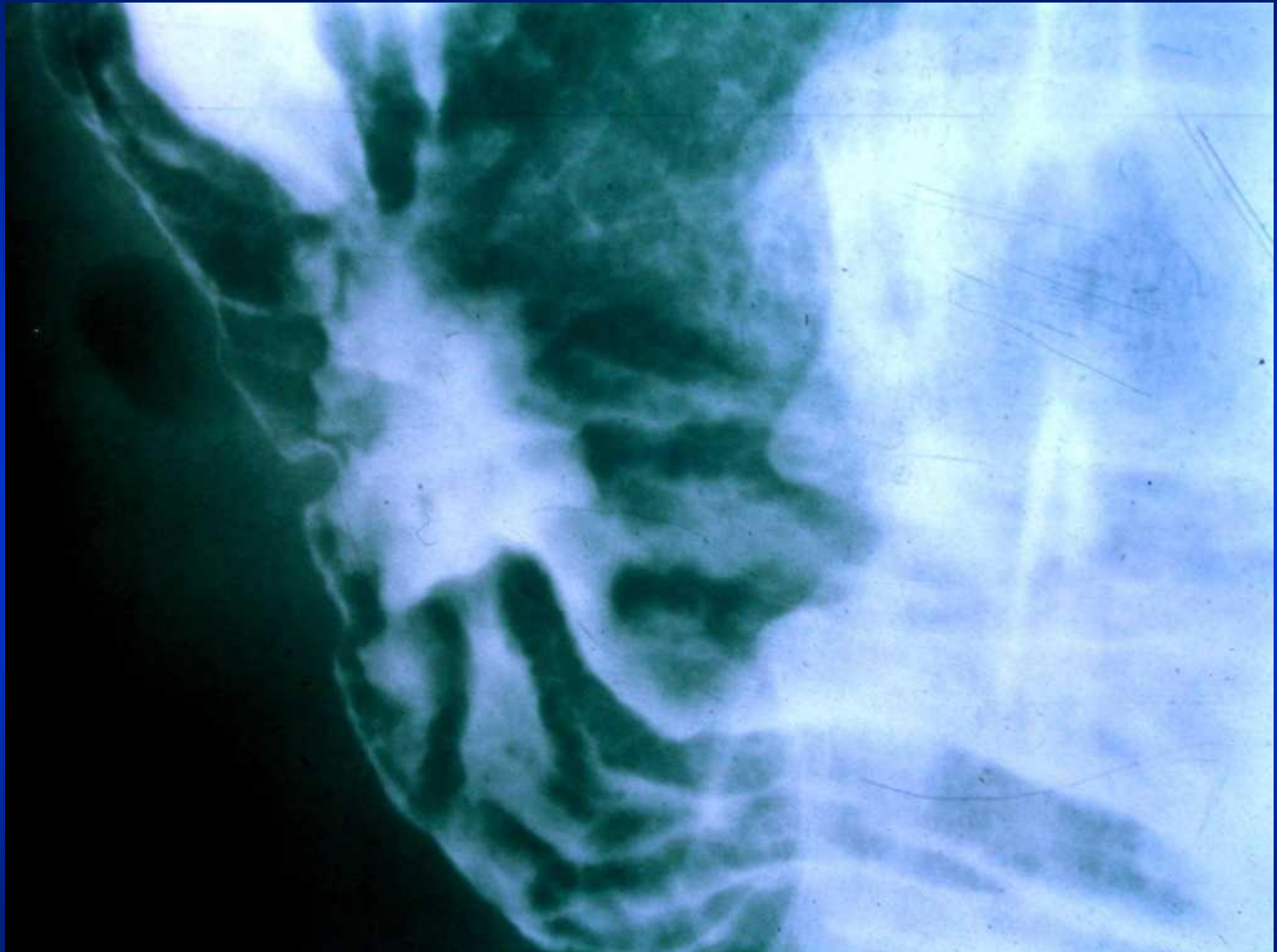

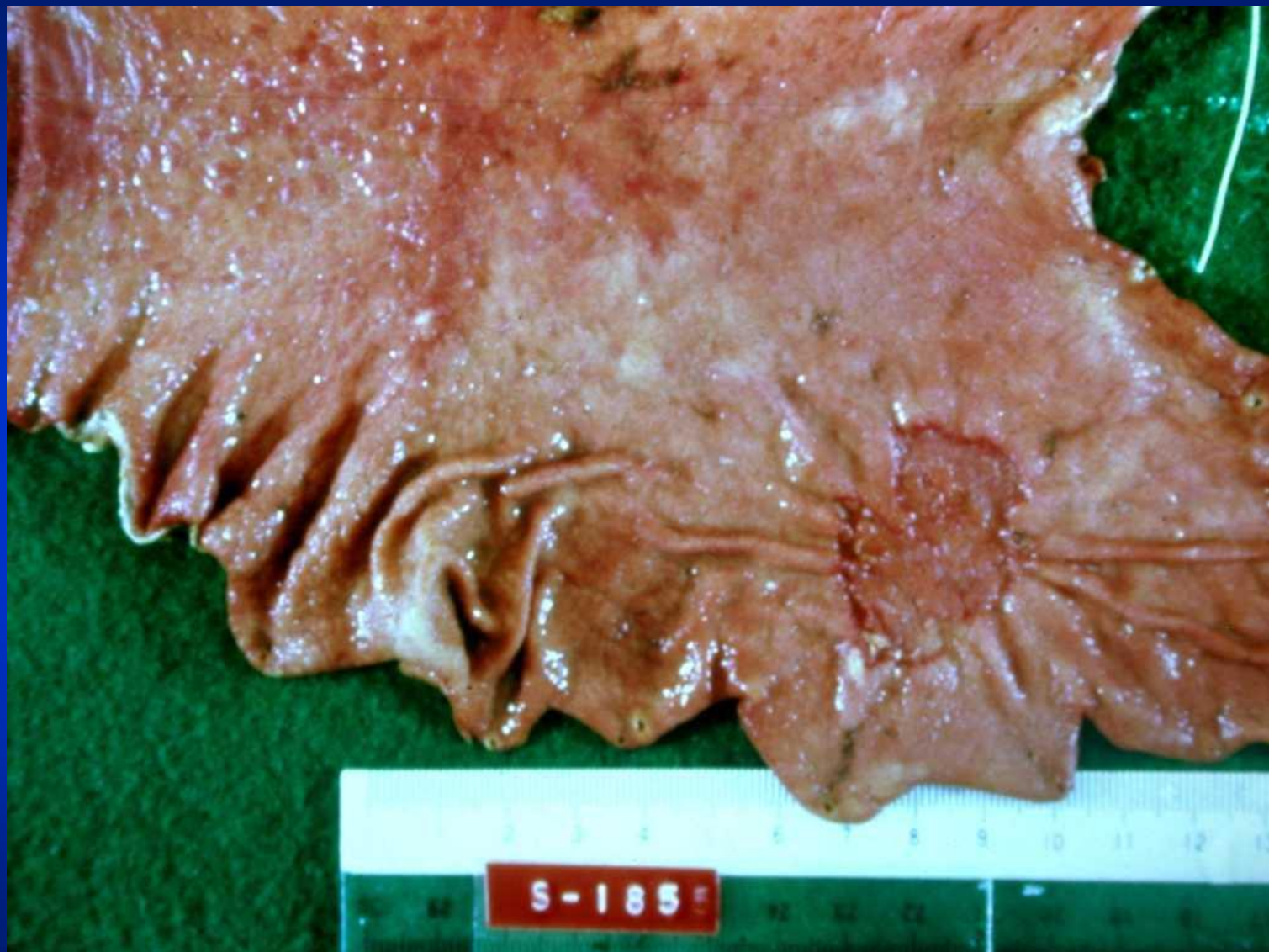

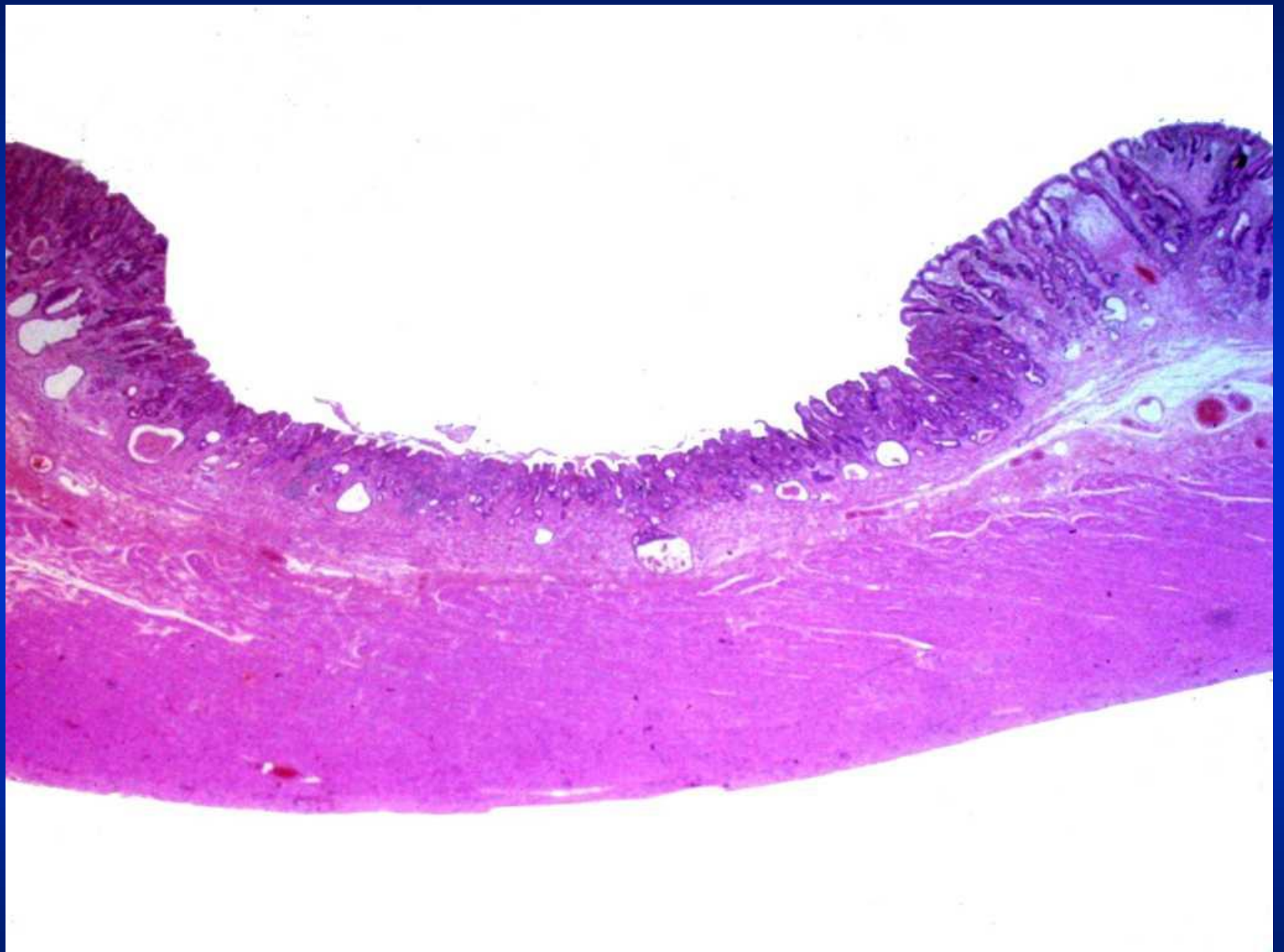

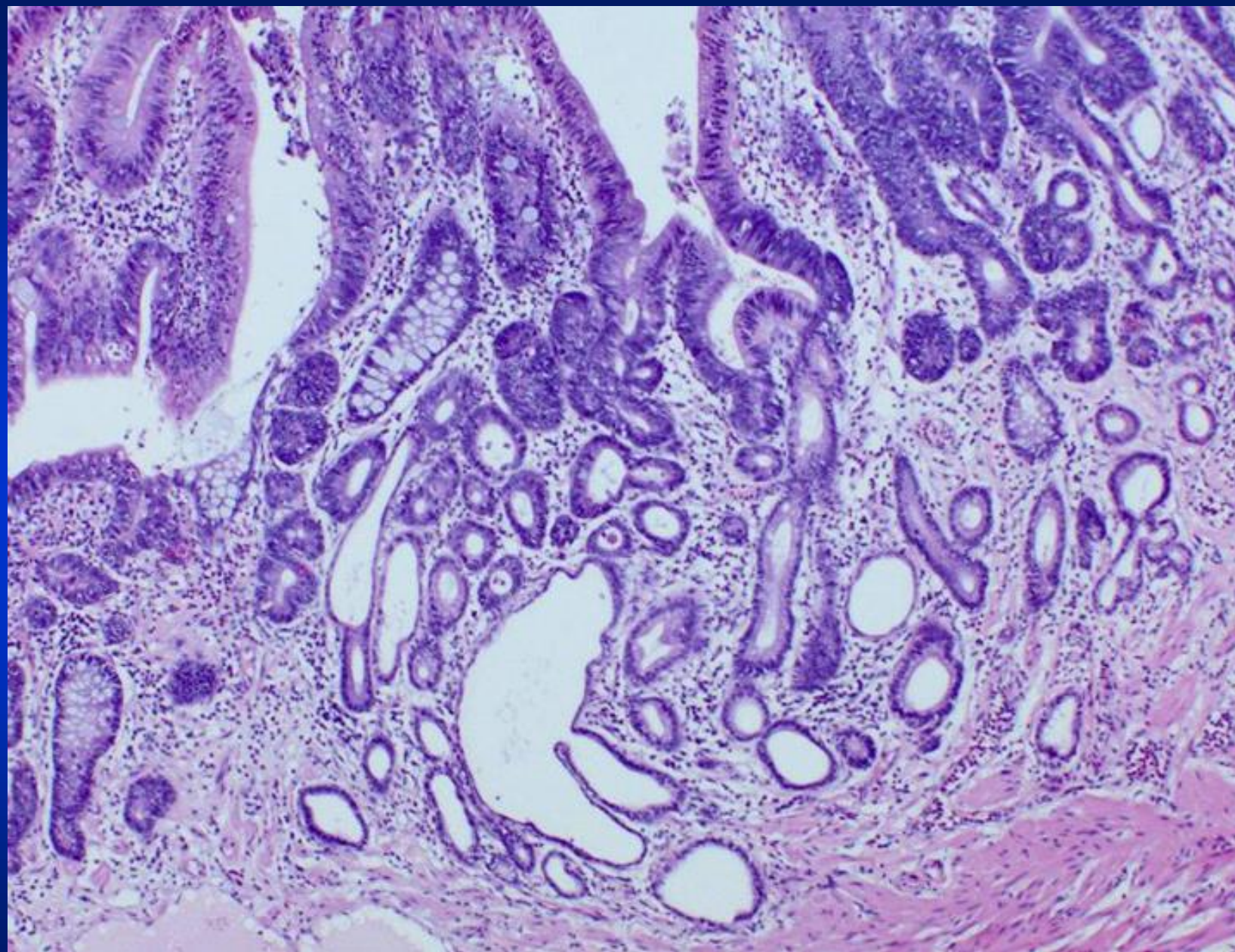

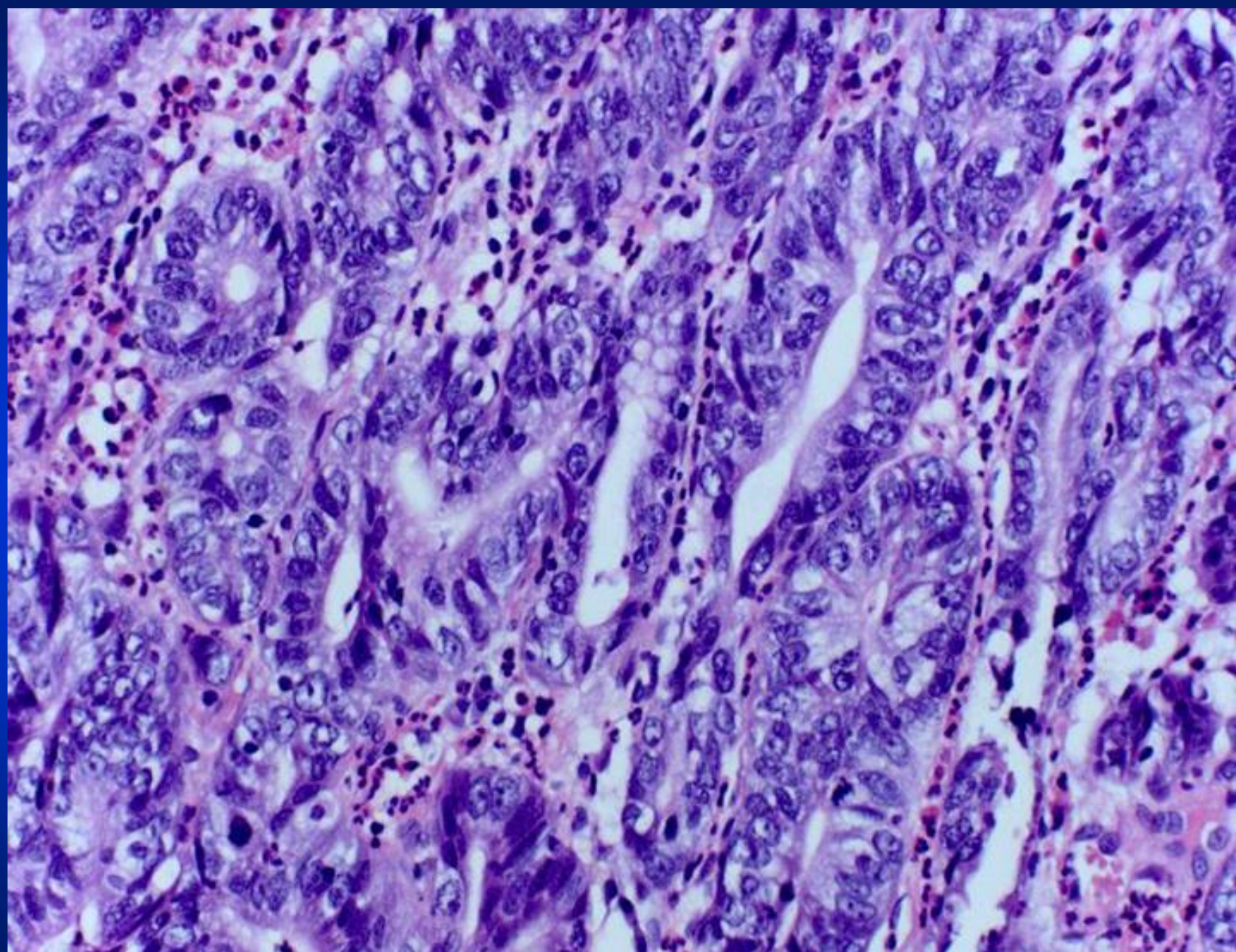

CASO N°5

**Mujer, 40 años, con dolor en
hemiabdomen superior y baja de
peso.**





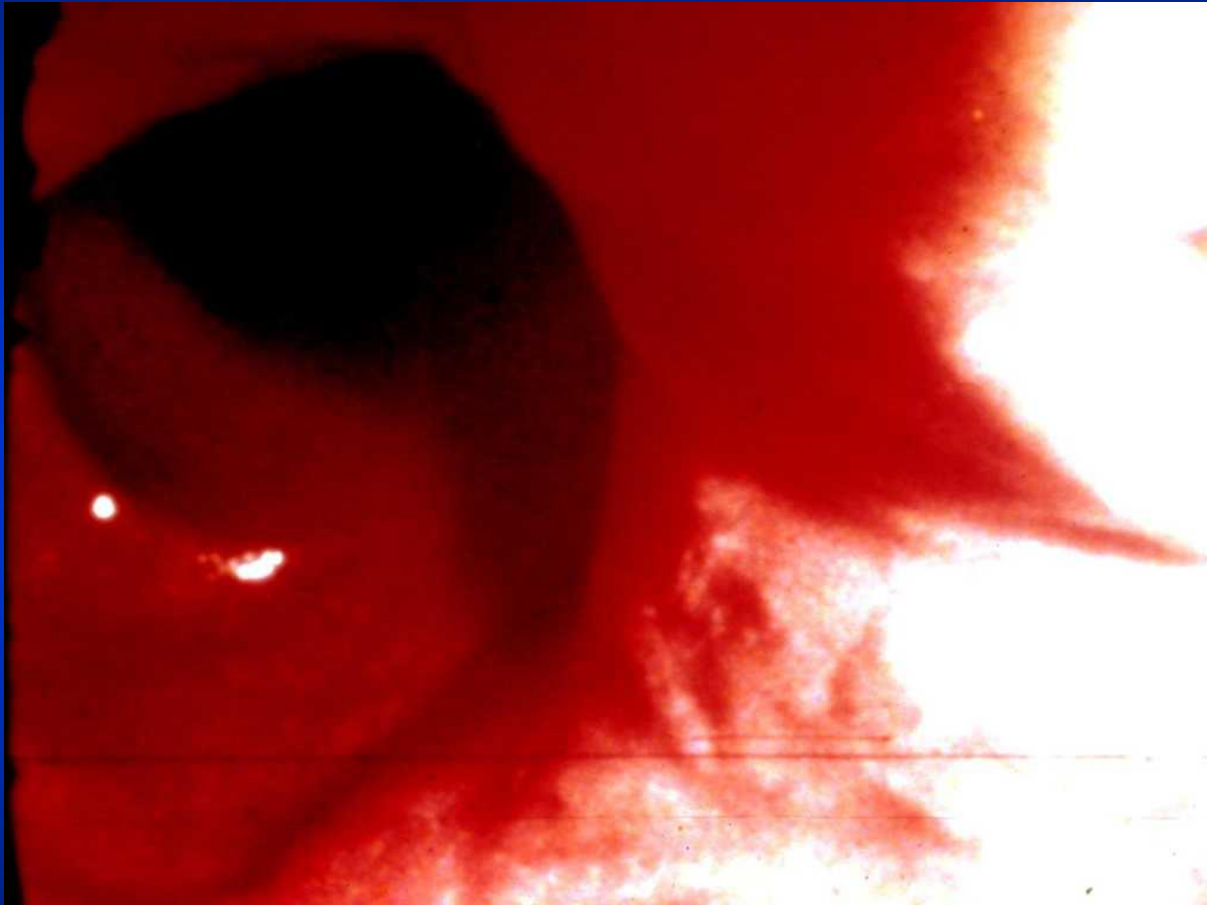

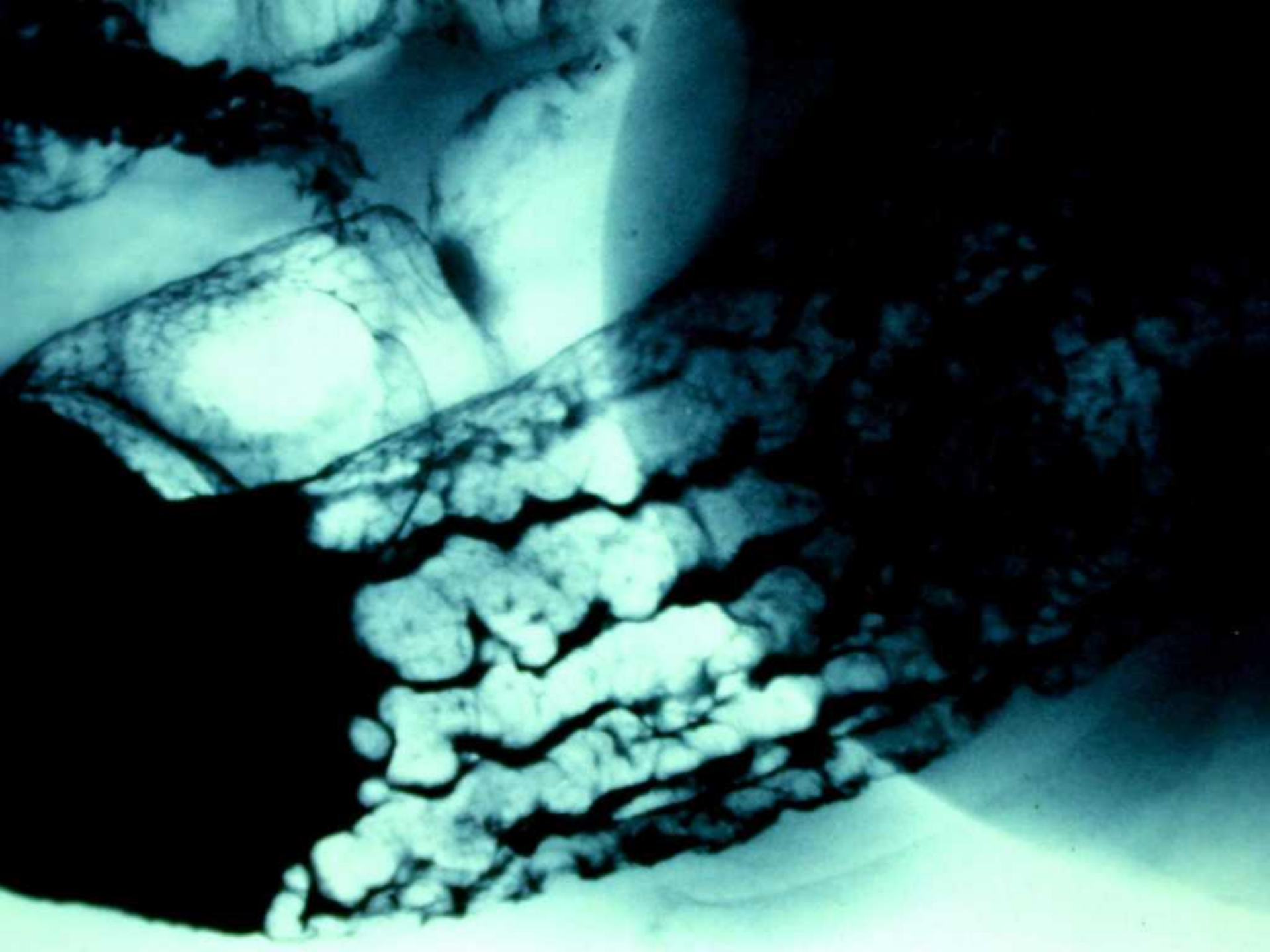

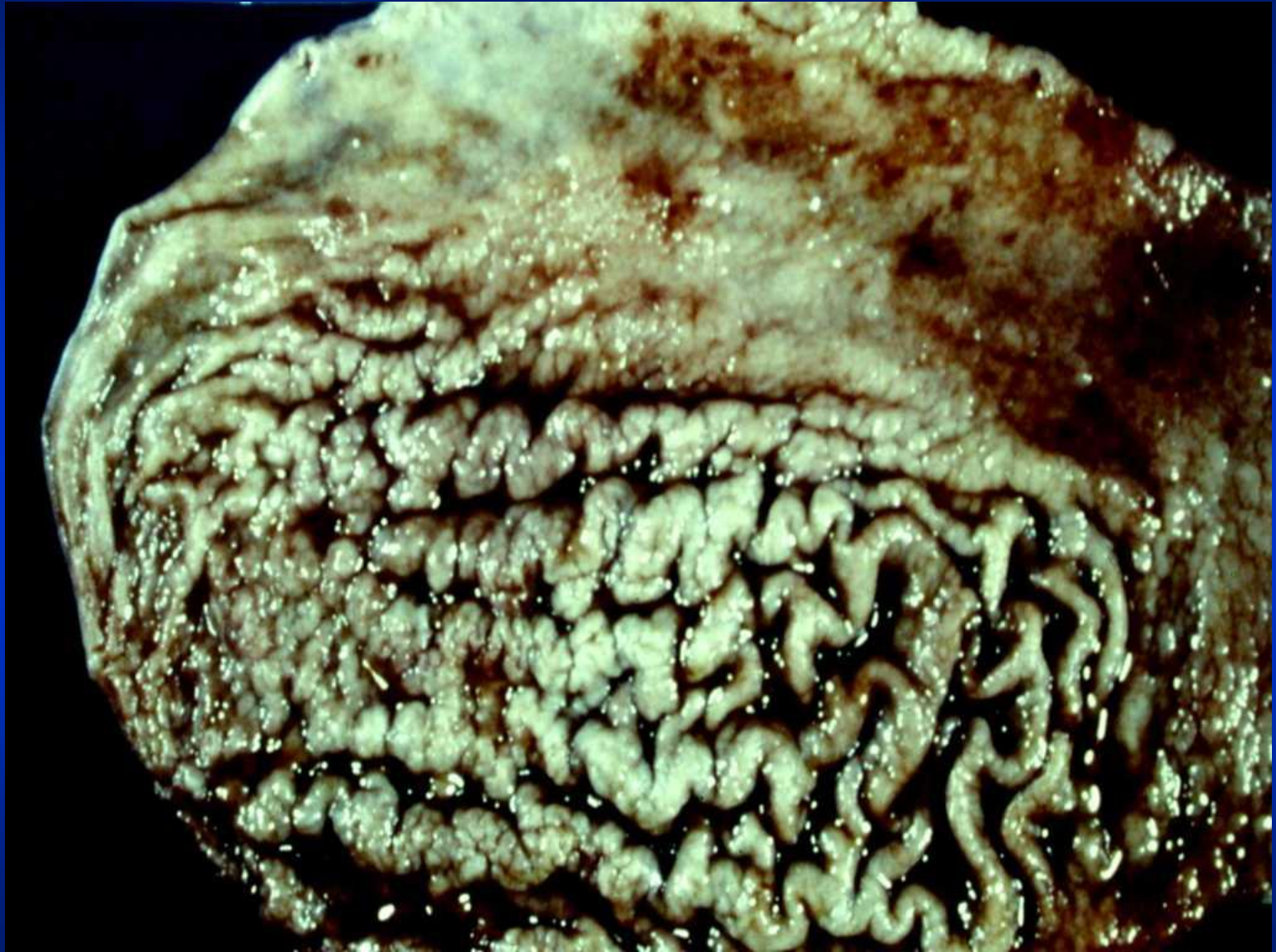

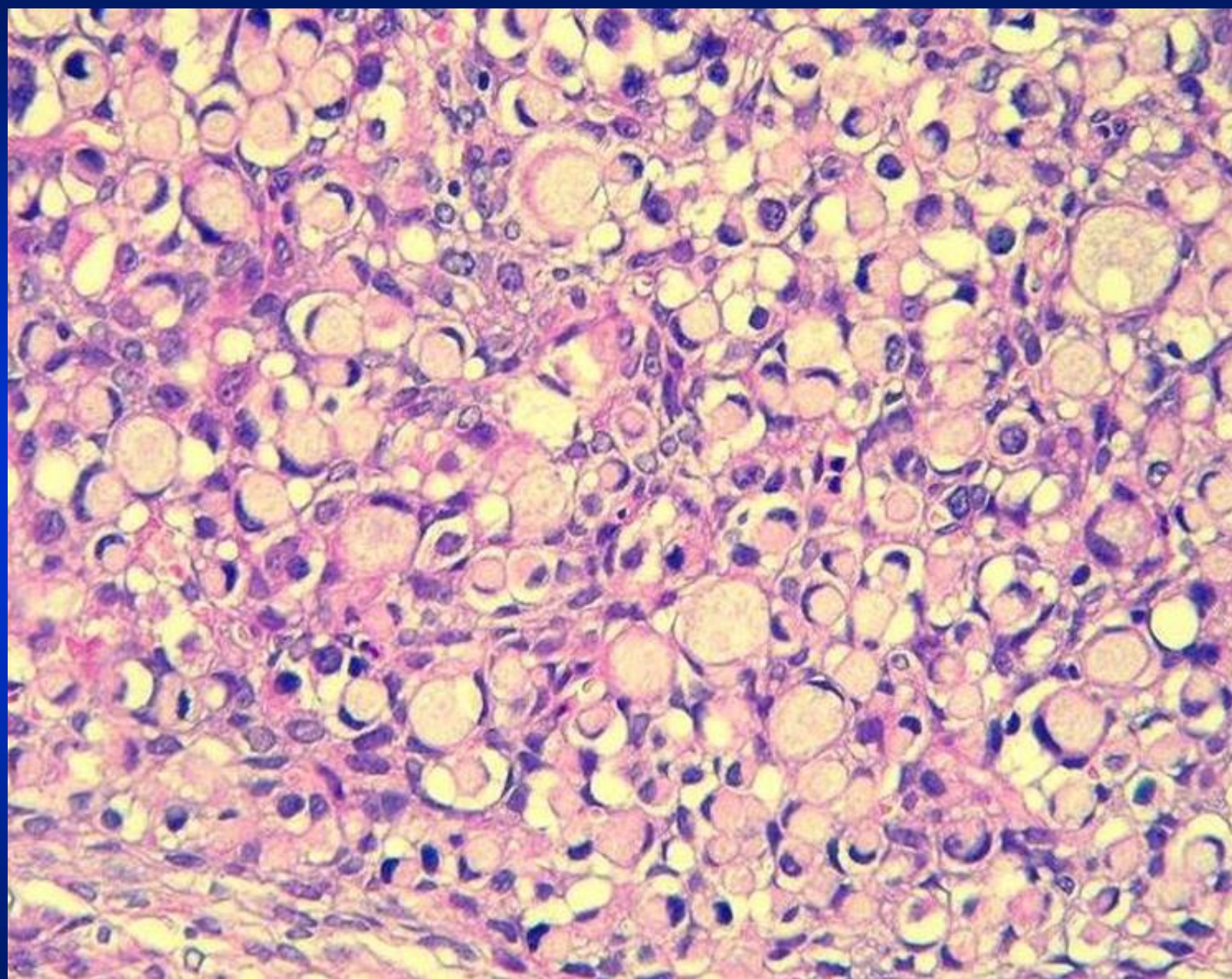

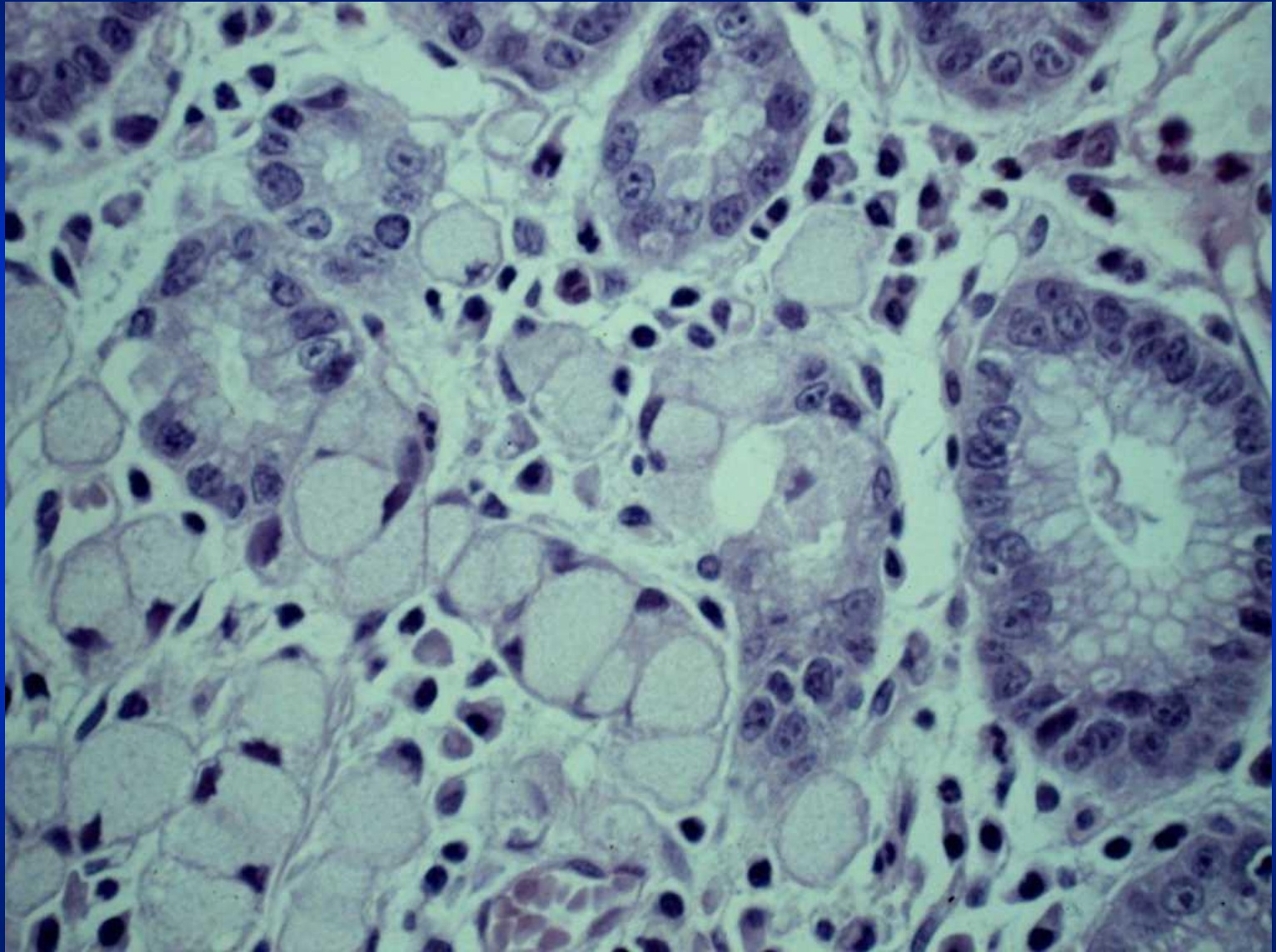

Caso N°6

Hombre, 61 años, con dolor en hemiabdomen superior y hemorragia digestiva alta. Se hace TAC y endoscopía. Se encuentra tumor polipoídeo gástrico de centro ulcerado. Se toman biopsias que mostraron gastritis crónica. Se procede a gastrectomía parcial.



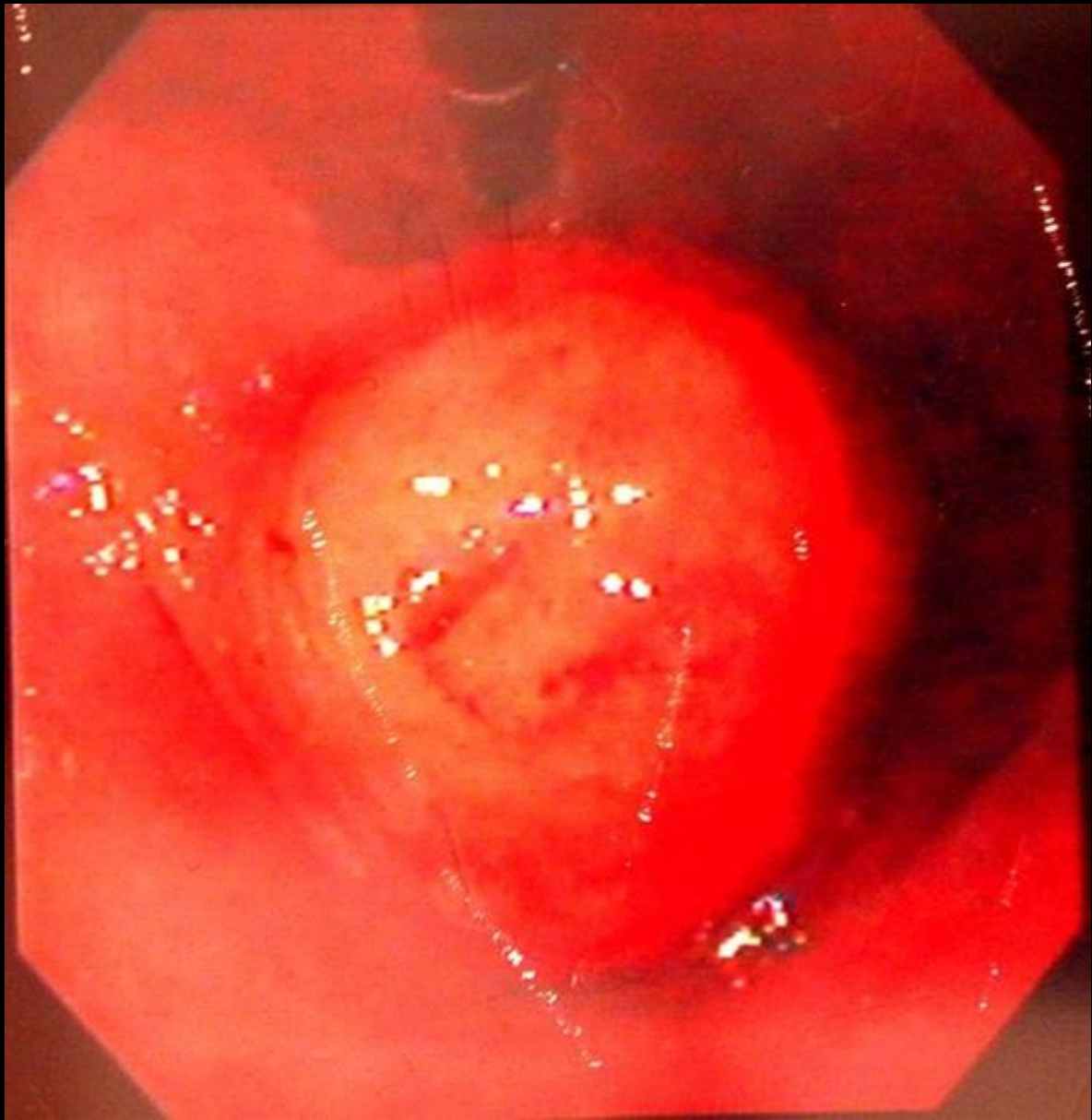

0 s

CV Sc 2/1/16

120 kV, 200 mA, 0.70 s

C

C

C

< ! >



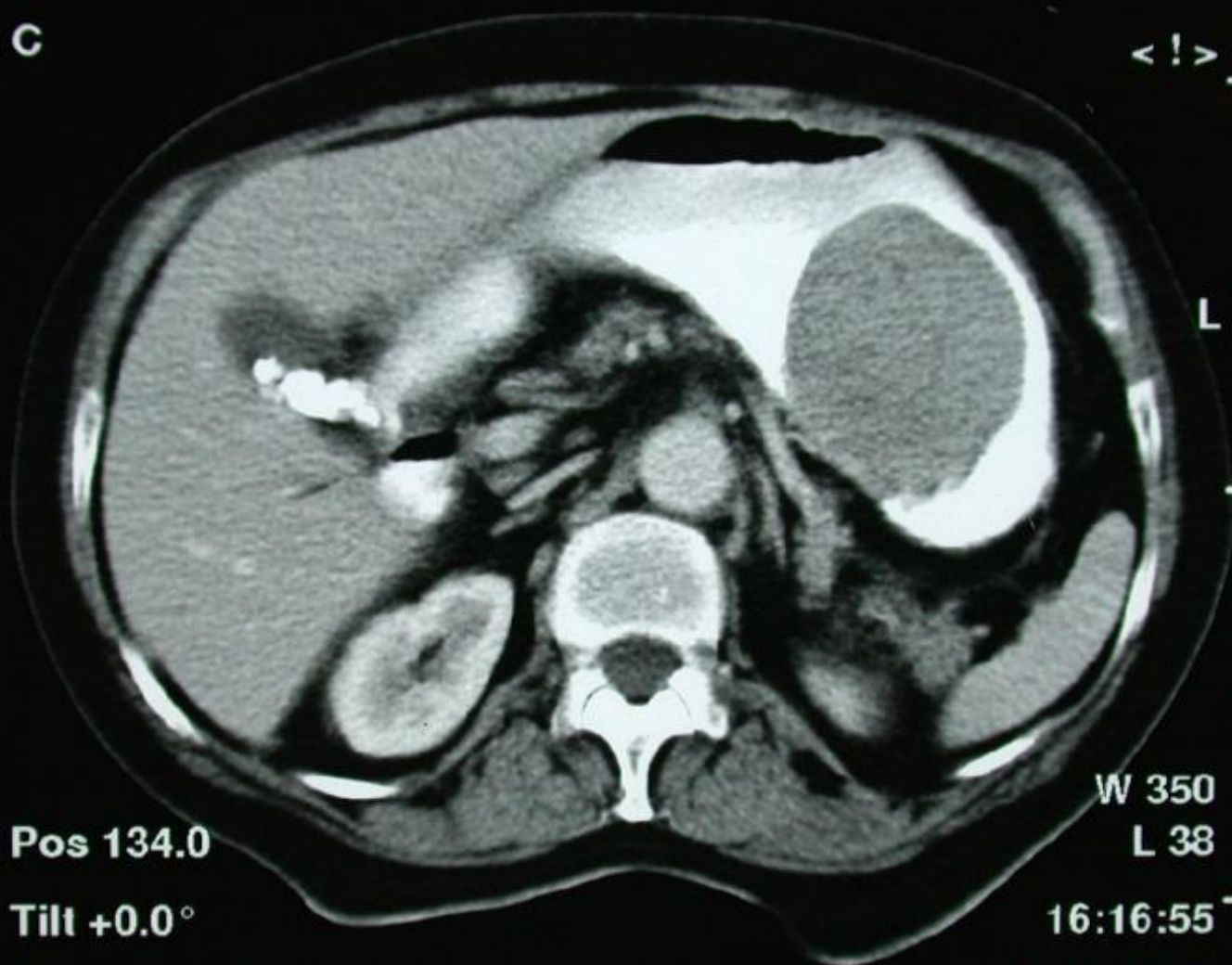

350

38

:54

004

Pos 134.0

Tilt +0.0°

St.w. 00:02

W 350

L 38

16:16:55

12-Feb-2004

Pe

Til

St

B-1780-2004

